



# Dermatologie au togo

CMS St luc de TCHANNADE

V.Duliege, Dermato

Jean Baguewabena

# Vitiligo





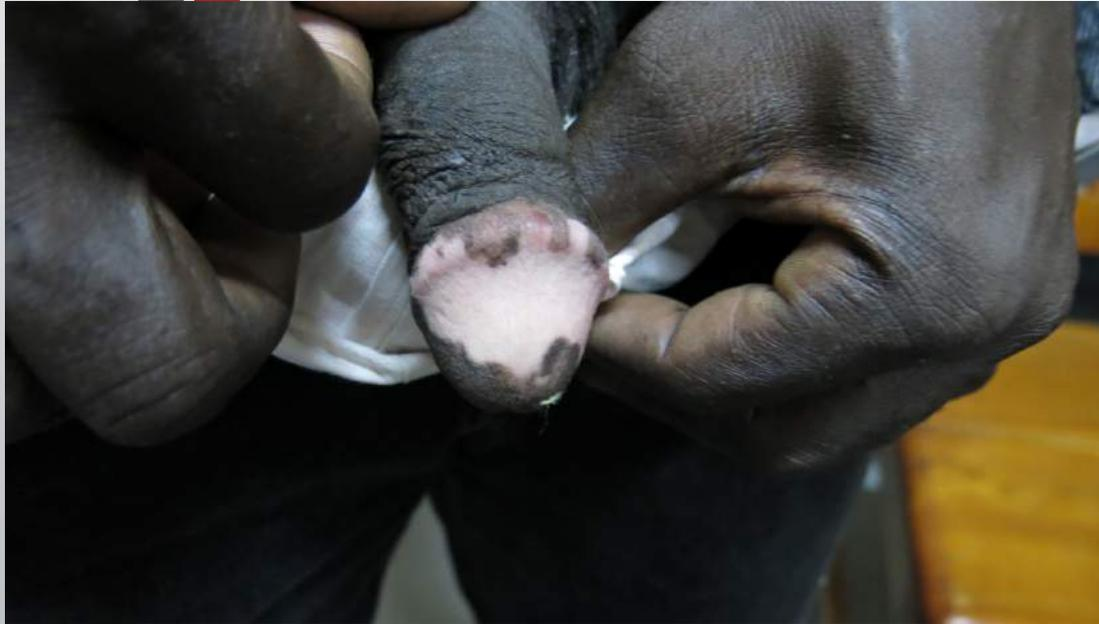

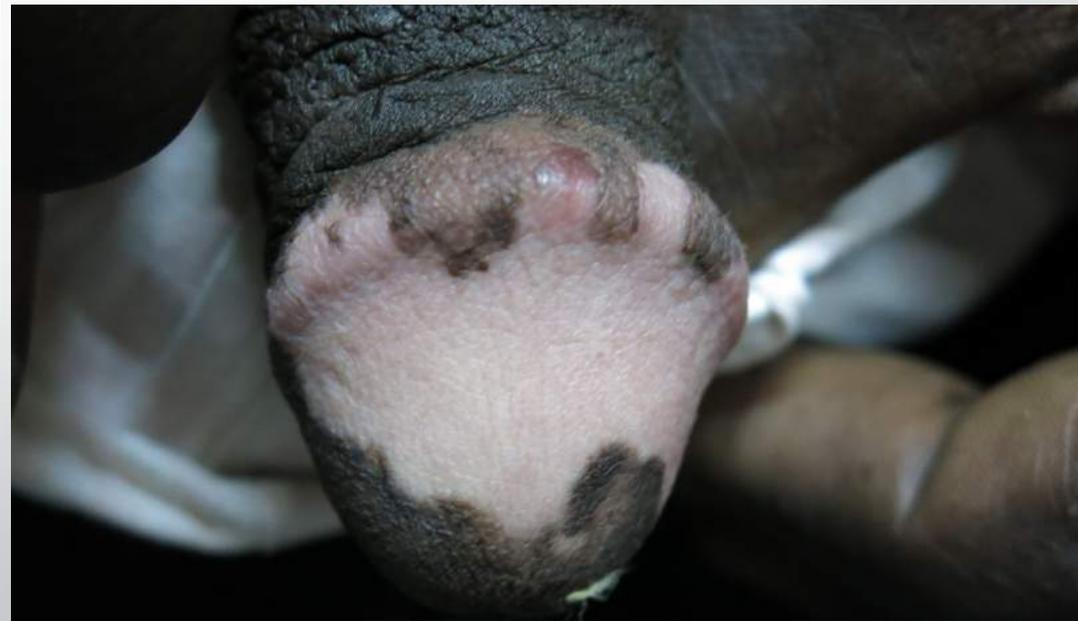

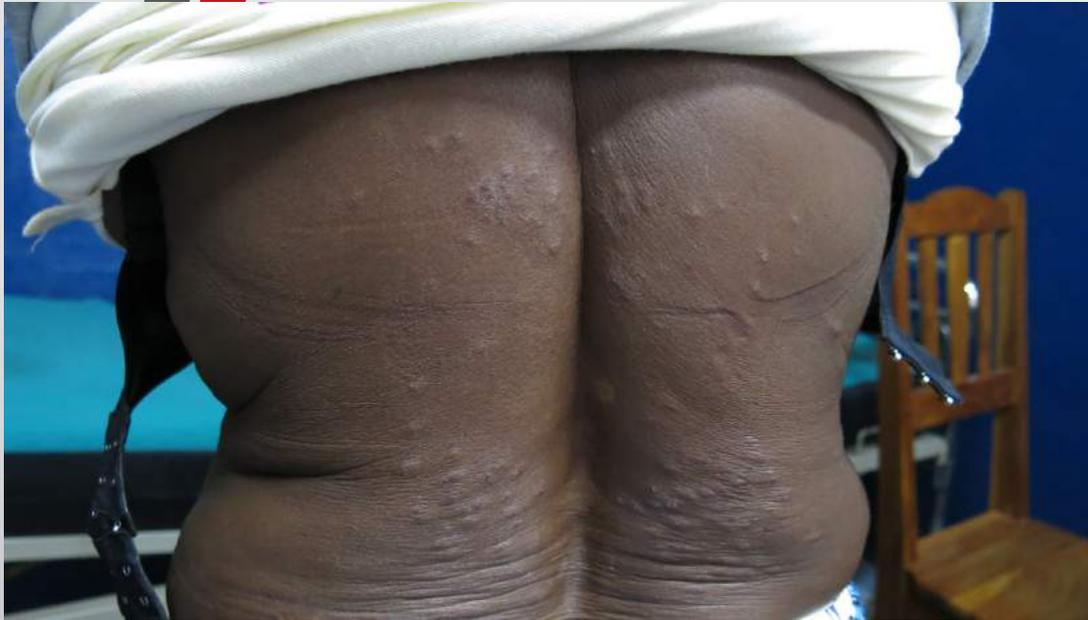

Prurigo



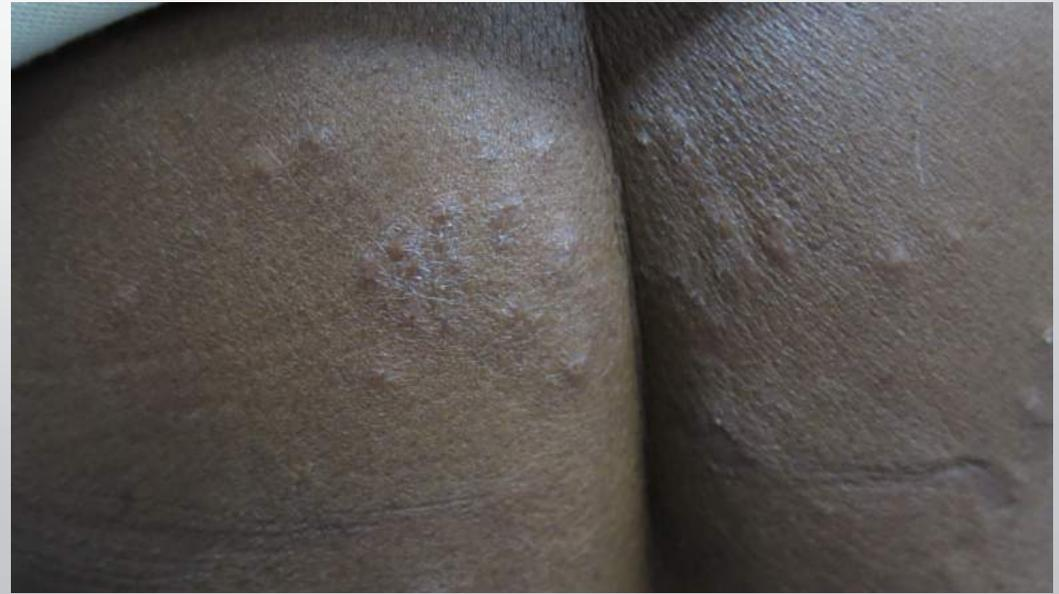

# Infection





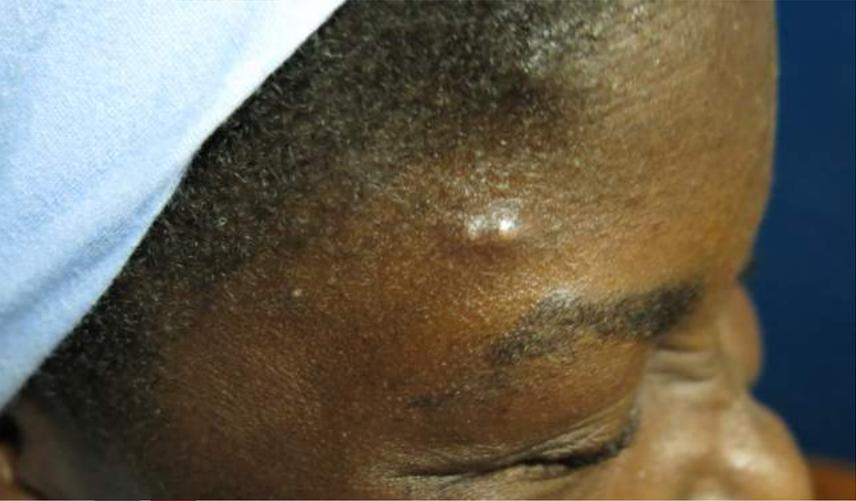

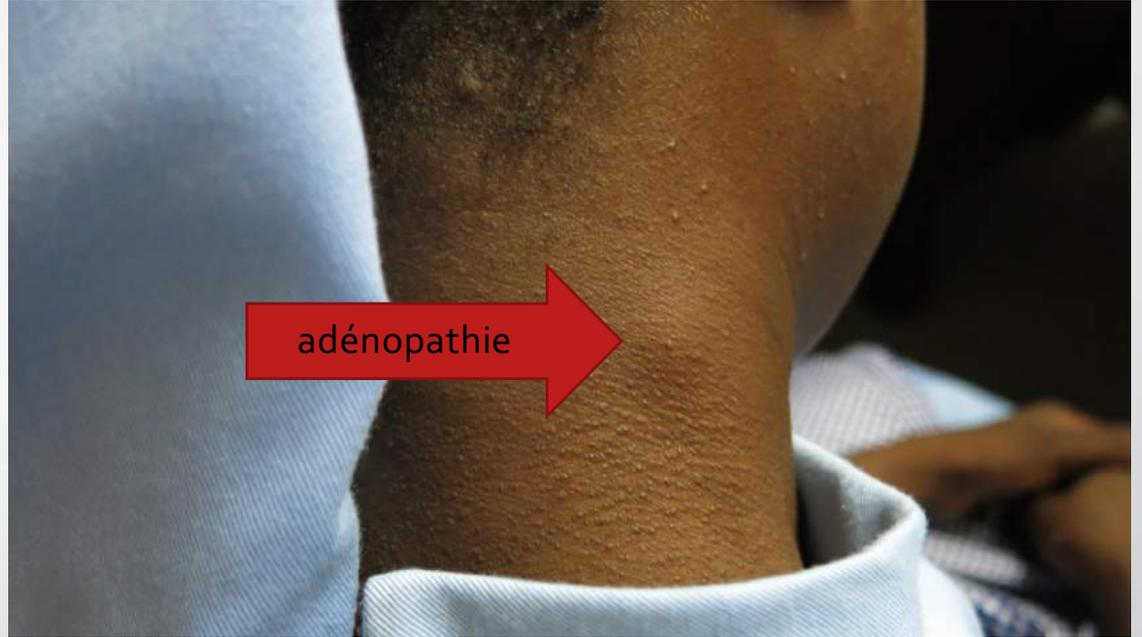

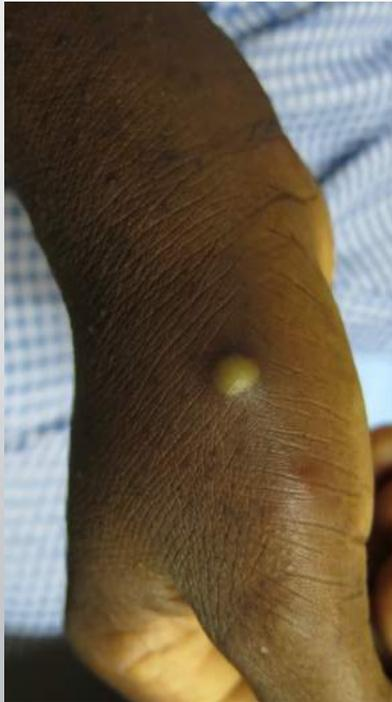

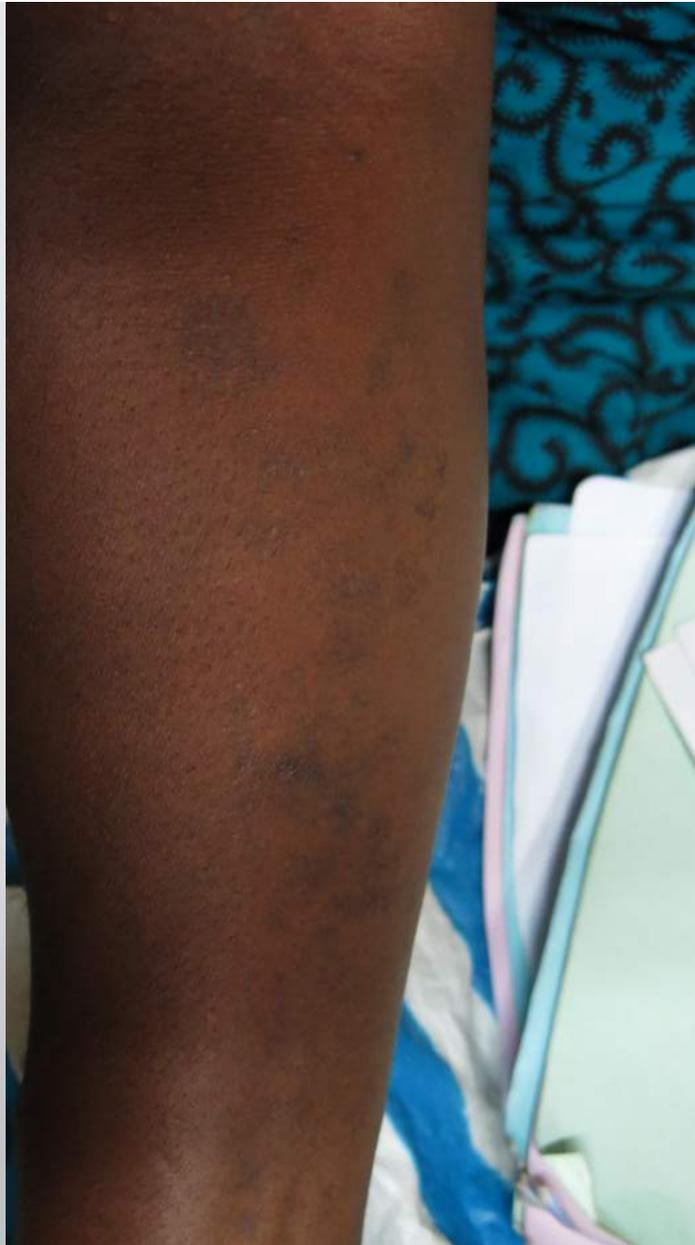

Prurit

Prurit persistant malgré 2 traitements bien conduits.  
La biopsie a diagnostiqué une folliculite à pityrosporon

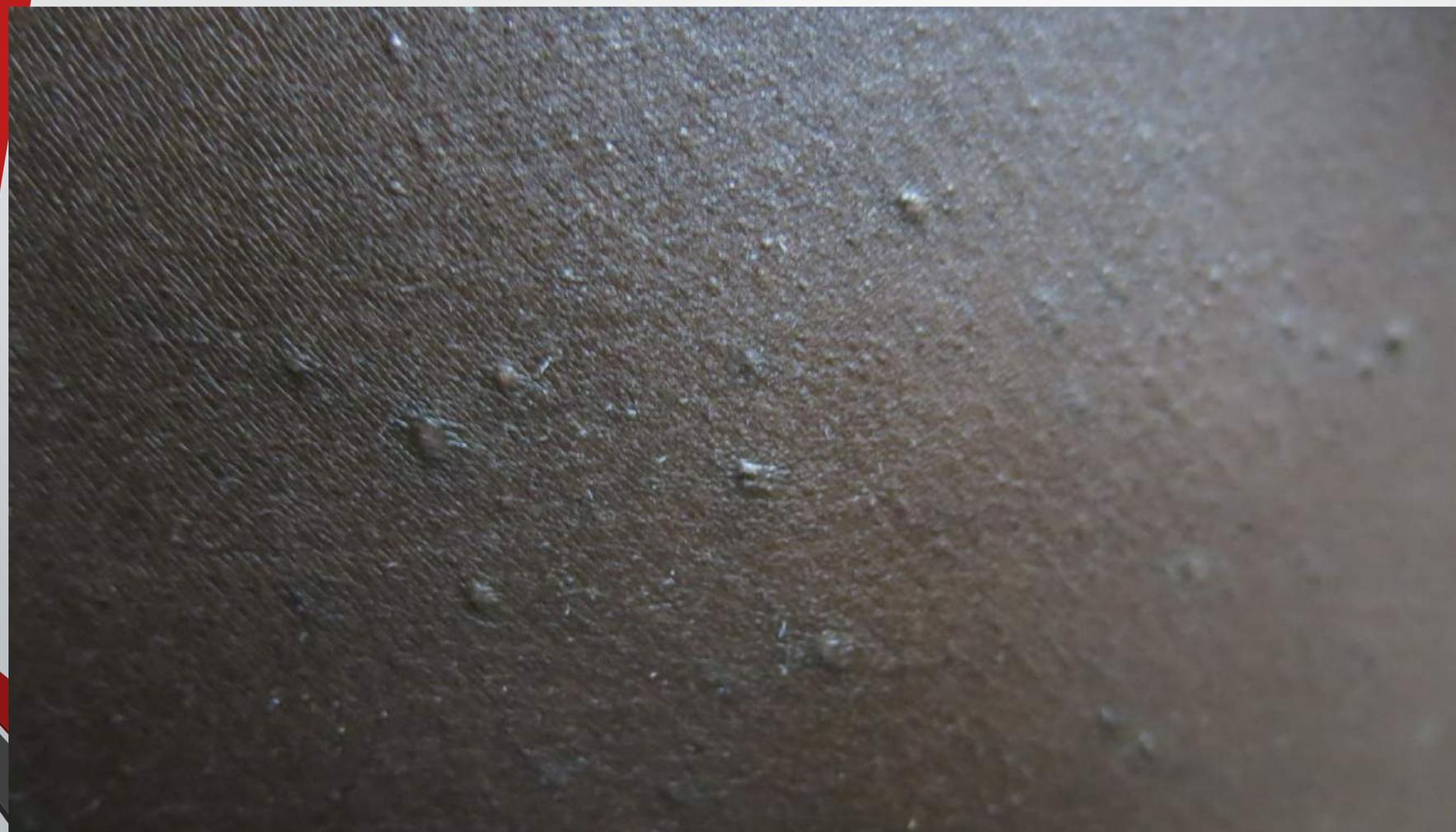

varicelle





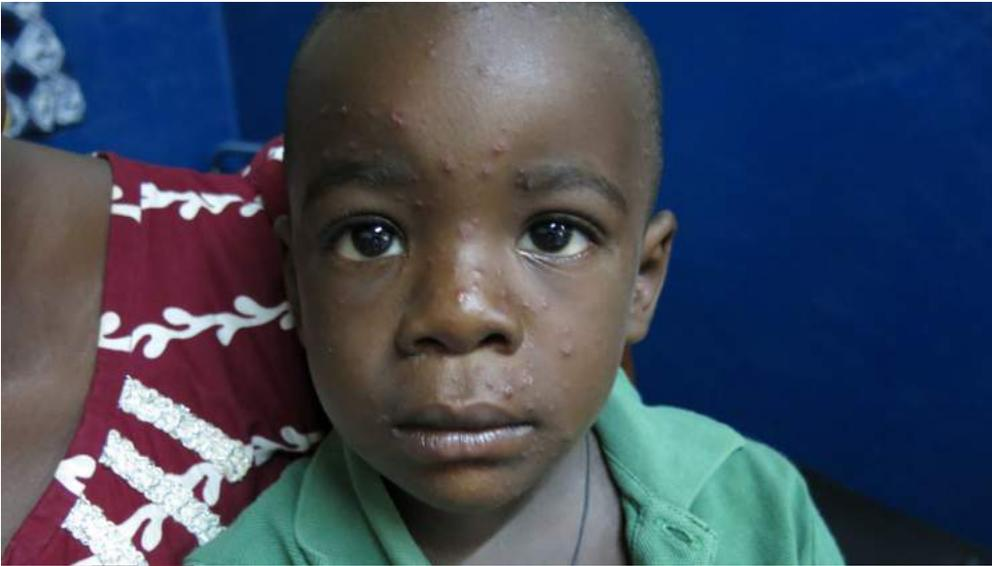

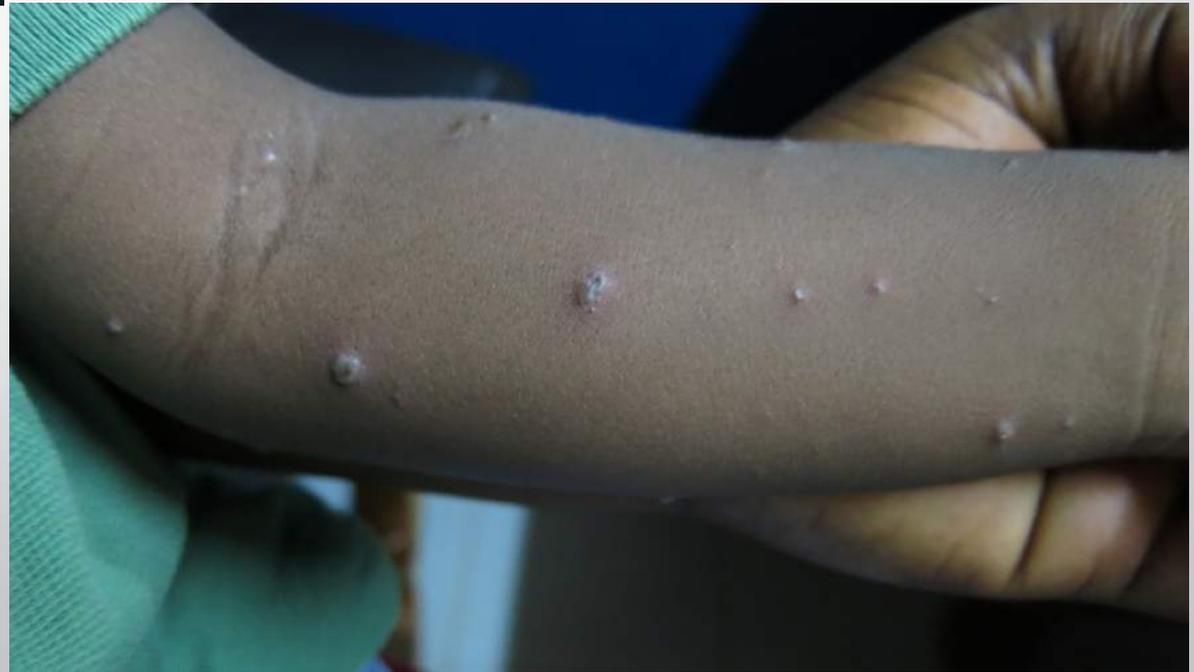

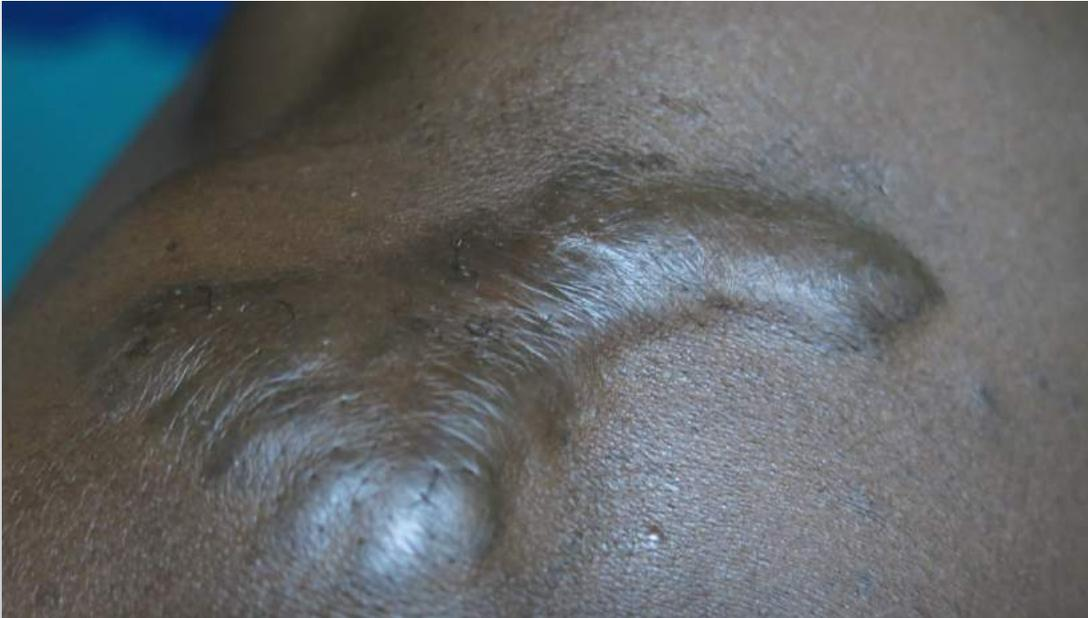

Chéloïdes



# Chéloïdes





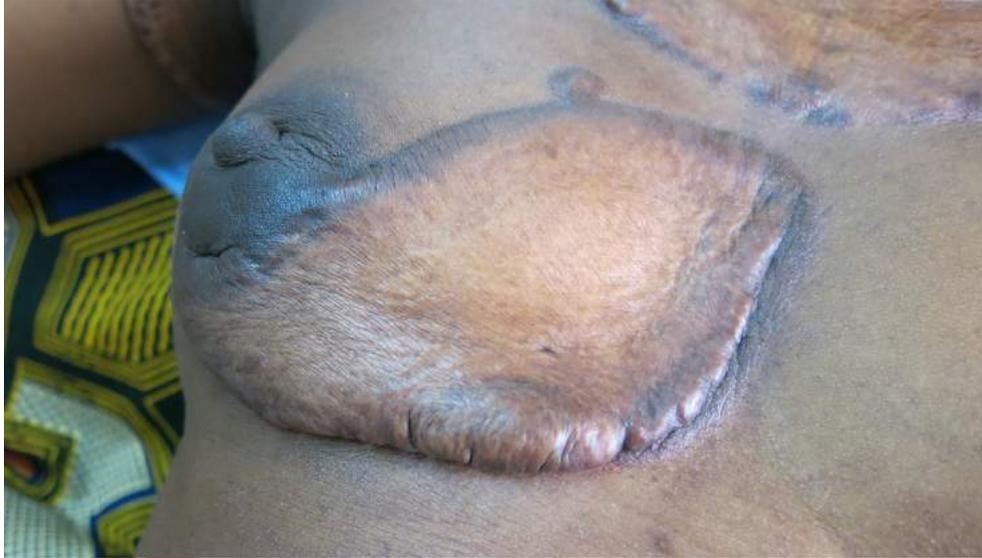

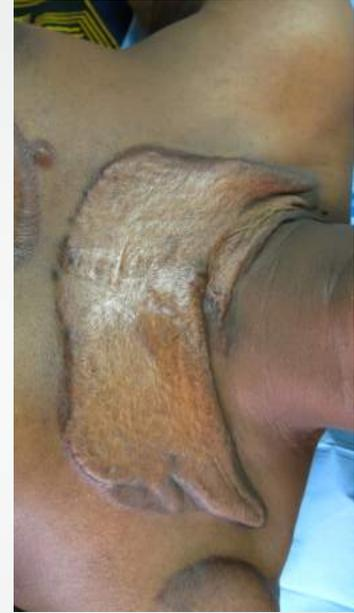

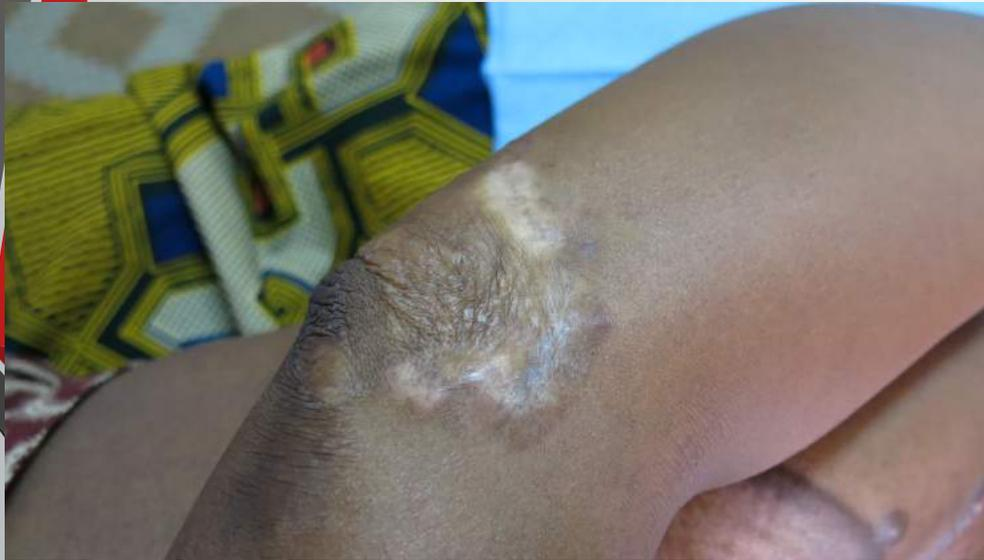

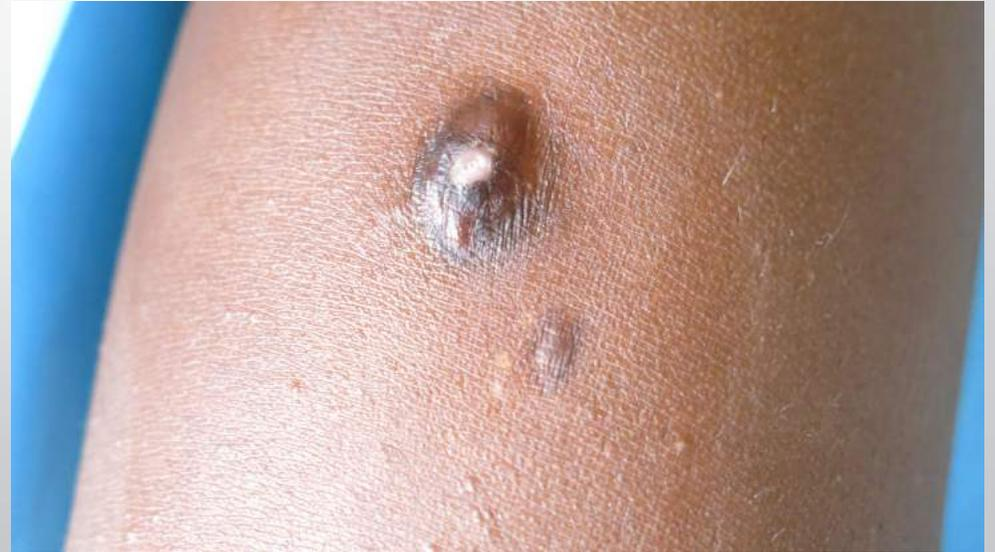

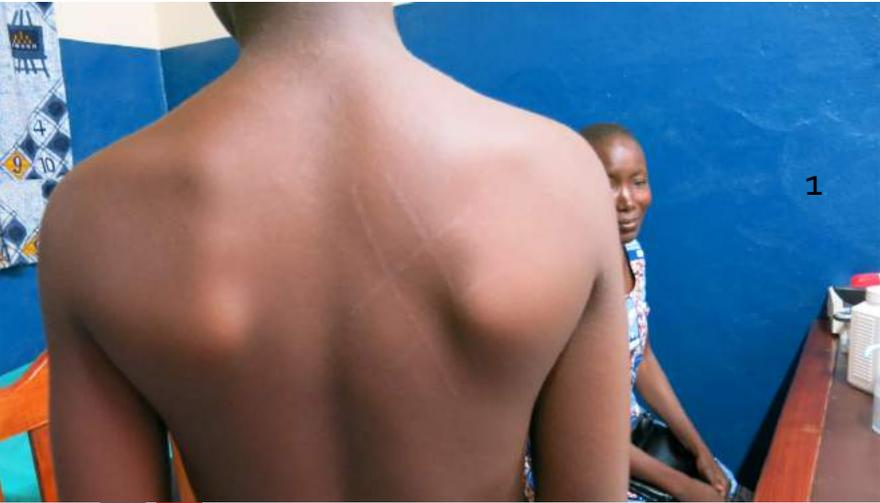

# Dermographisme chez un adolescent





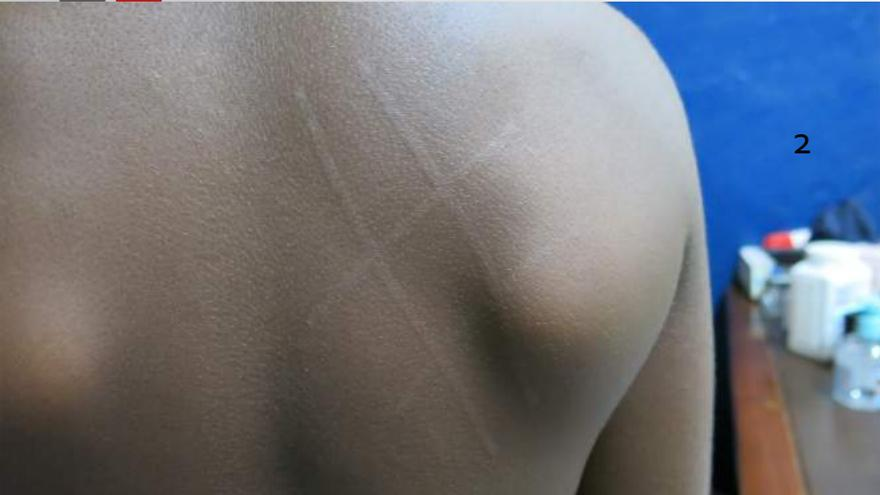

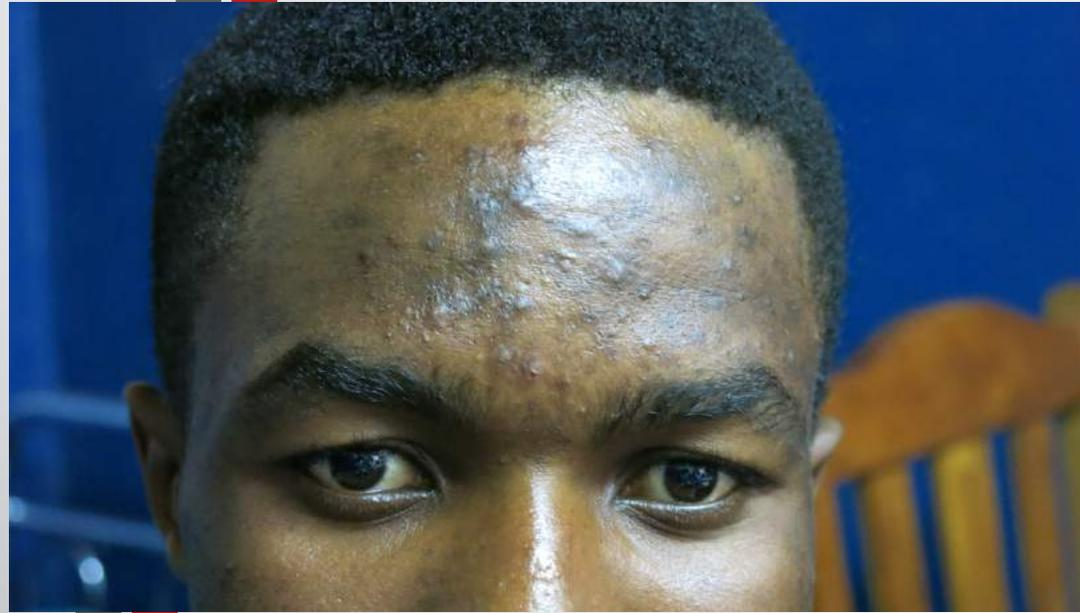

Acné chez un étudiant



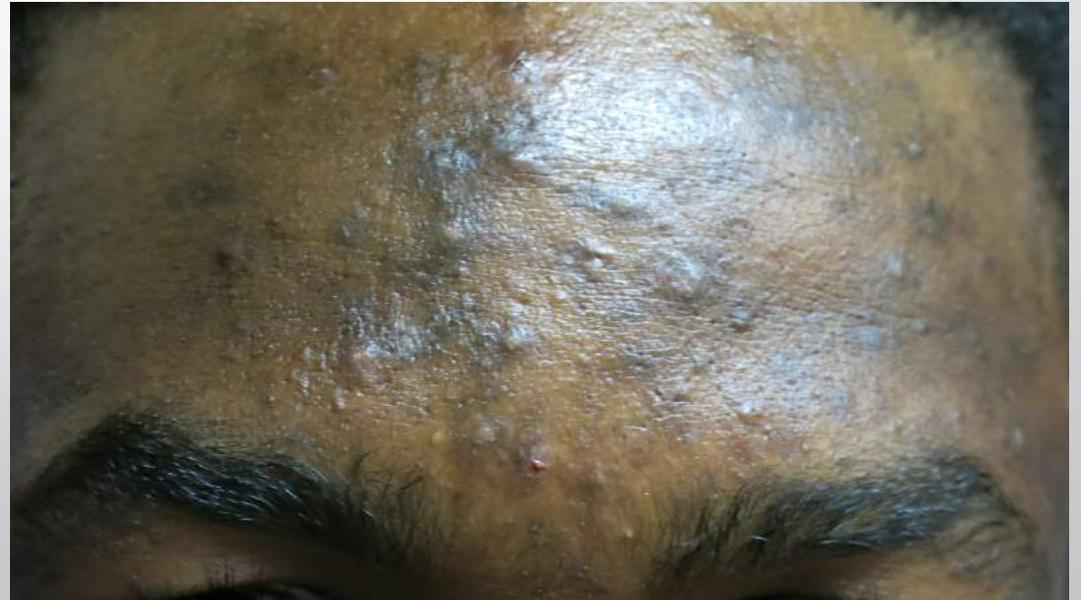

# Suivi de plaies chroniques chez un jeune drépanocytaire



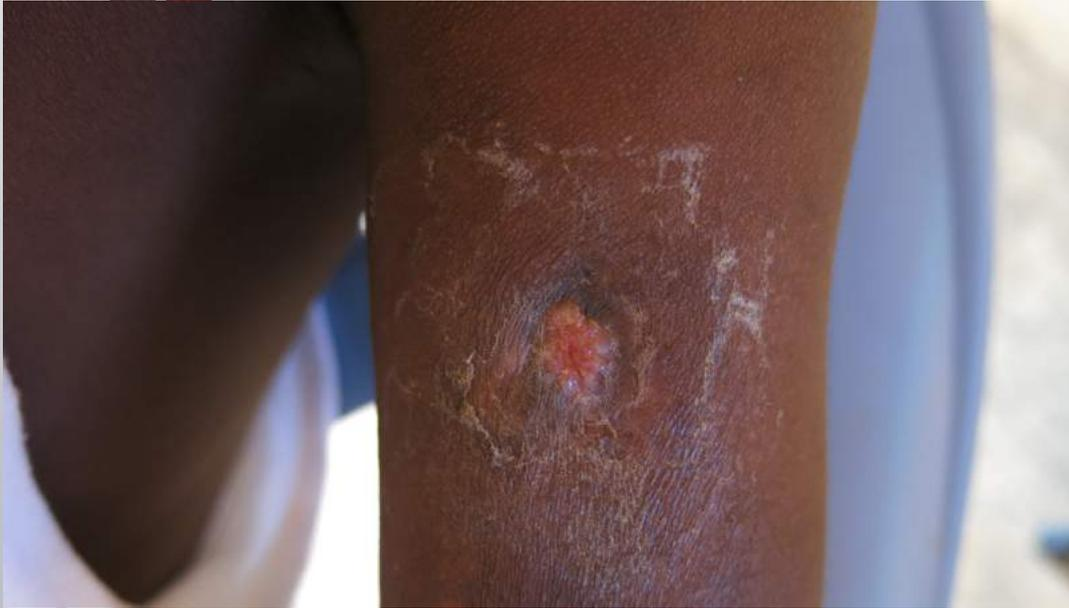

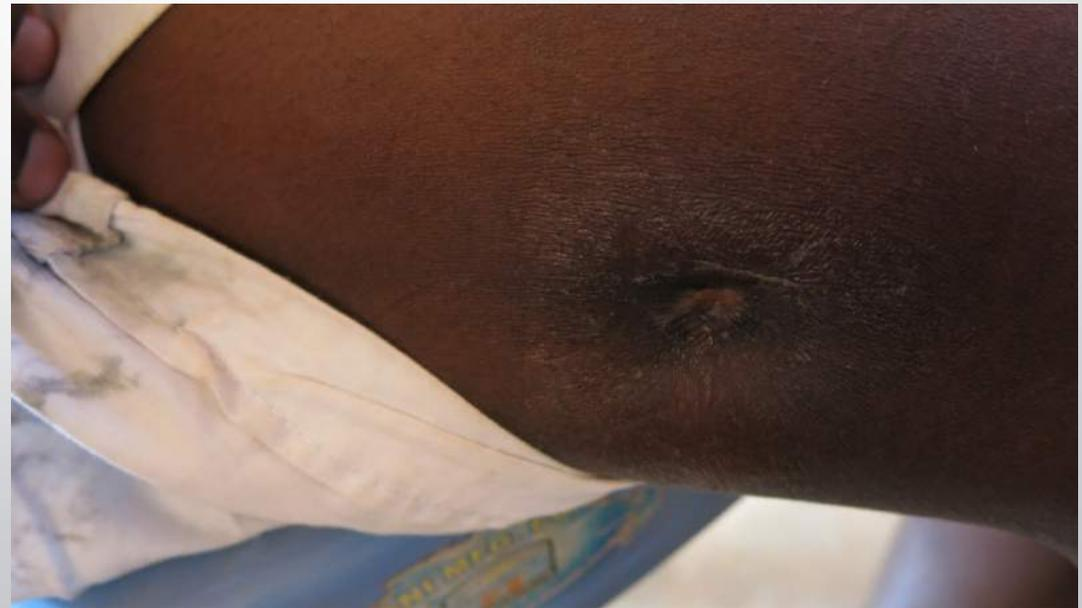

# onychomycose



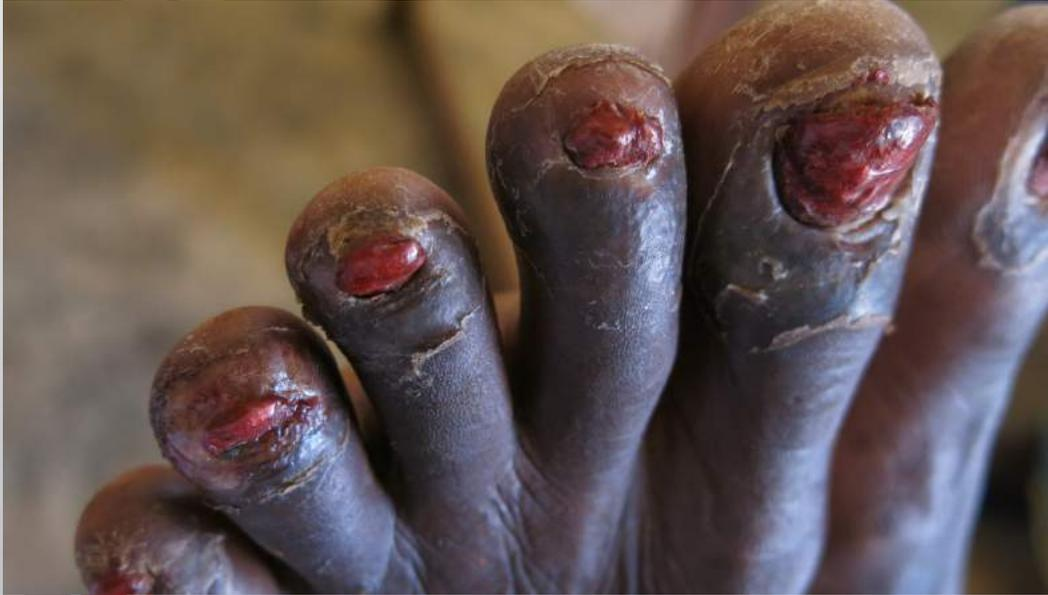

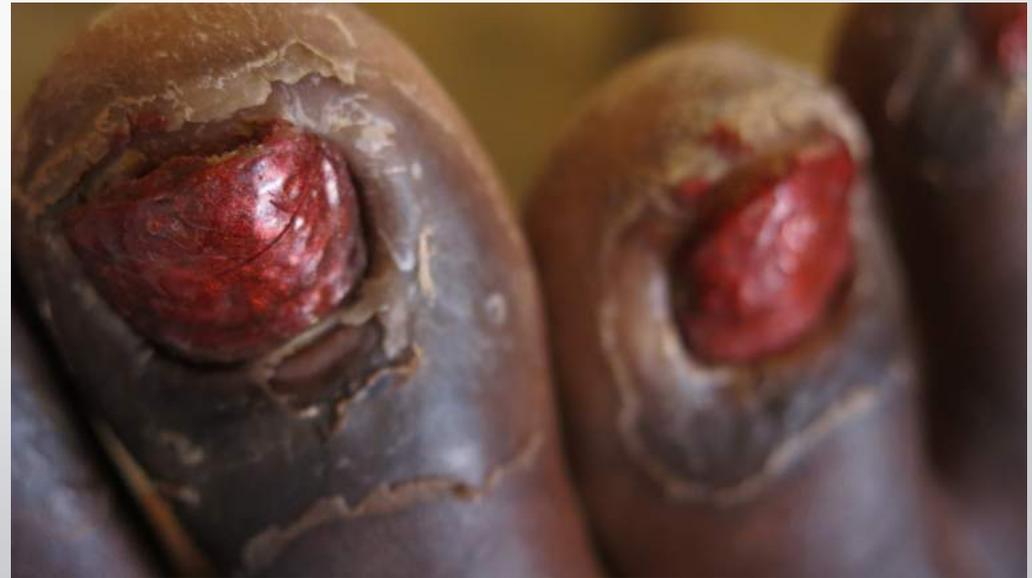

# Surinfection multiple



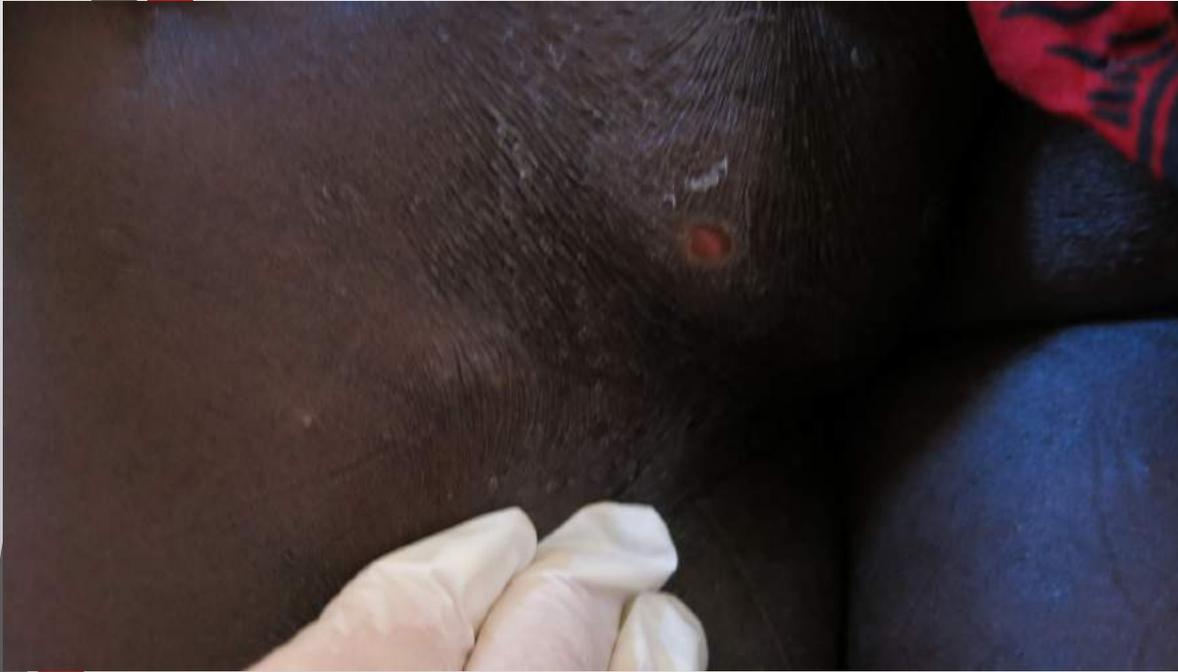

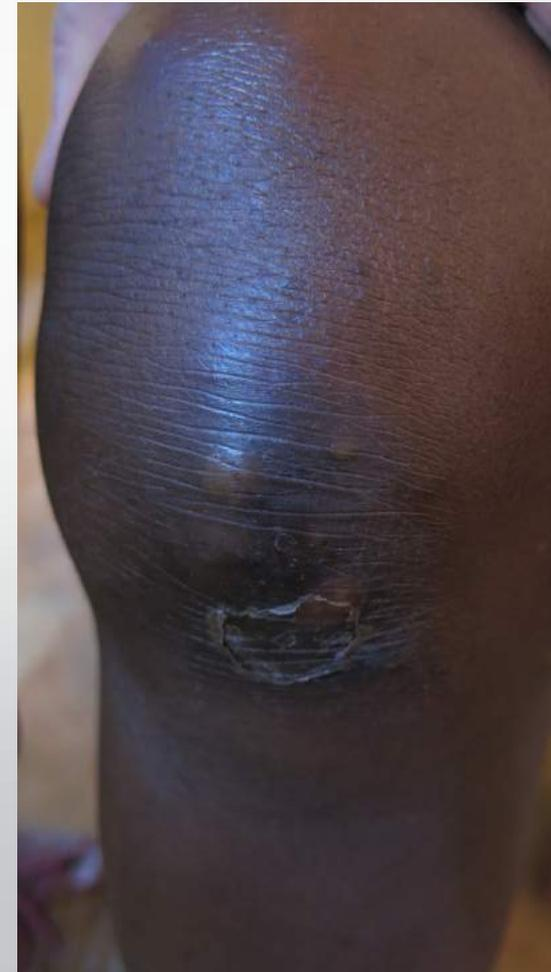

Plaie bourgeonnante, un an d'ancienneté  
La biopsie a écarté un ulcère du Buruli



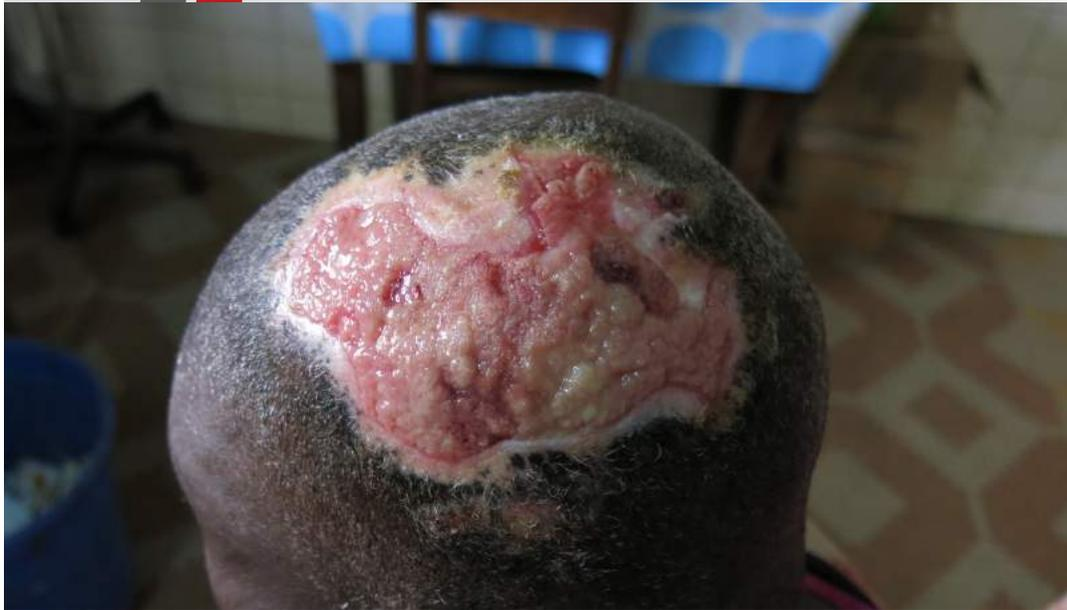

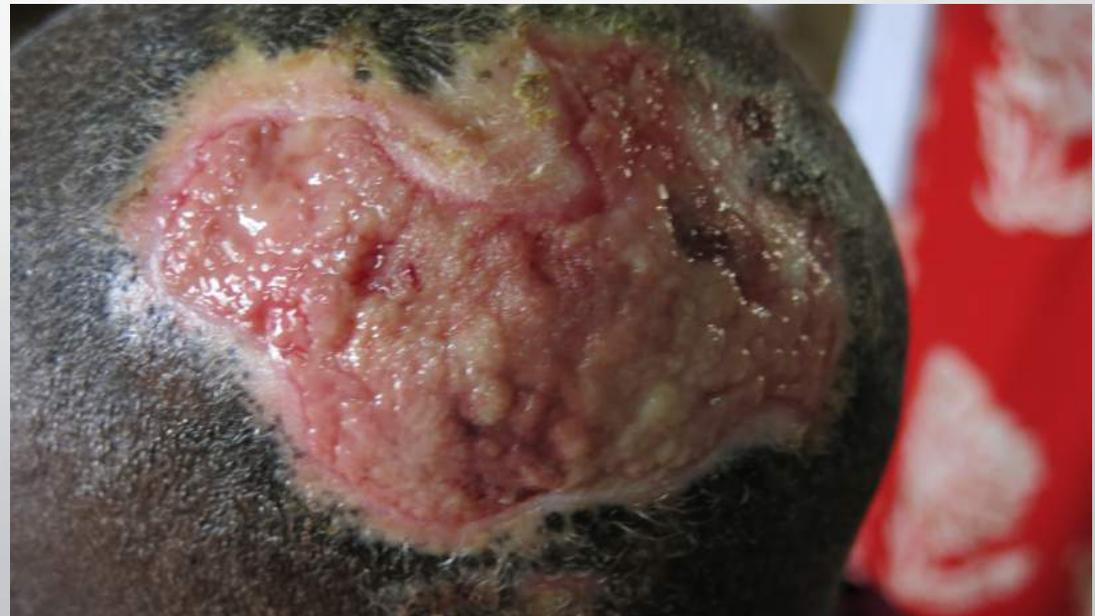

# Ulcération chronique depuis 13 ans



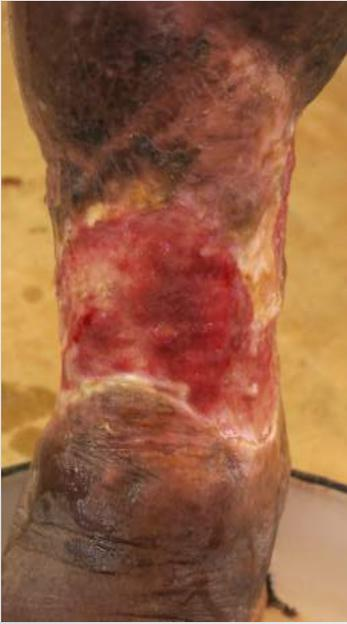

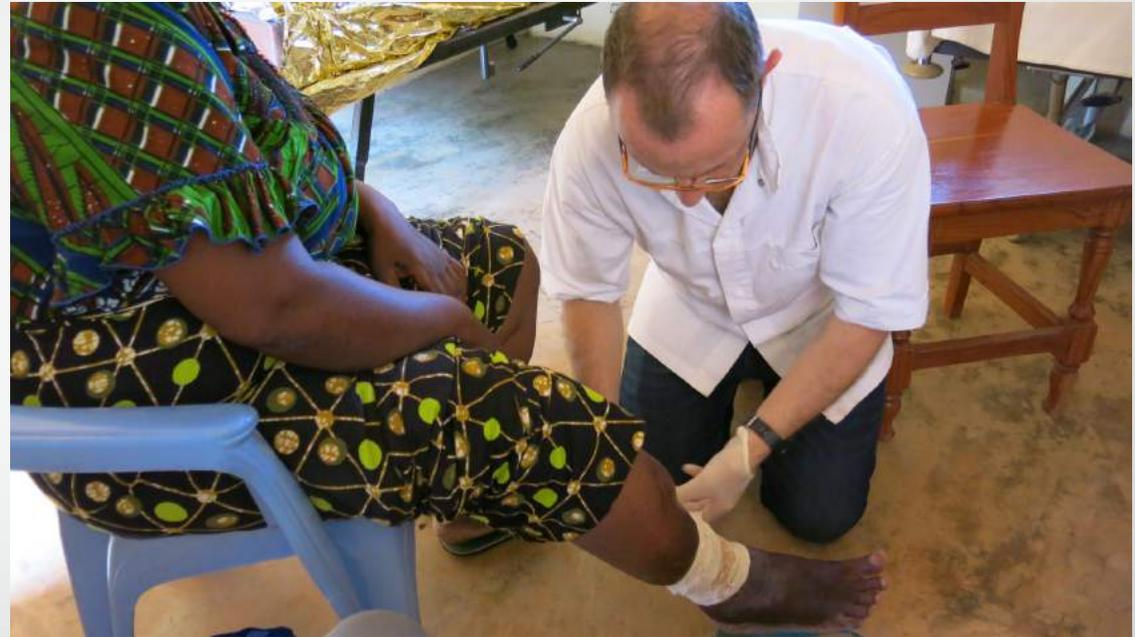

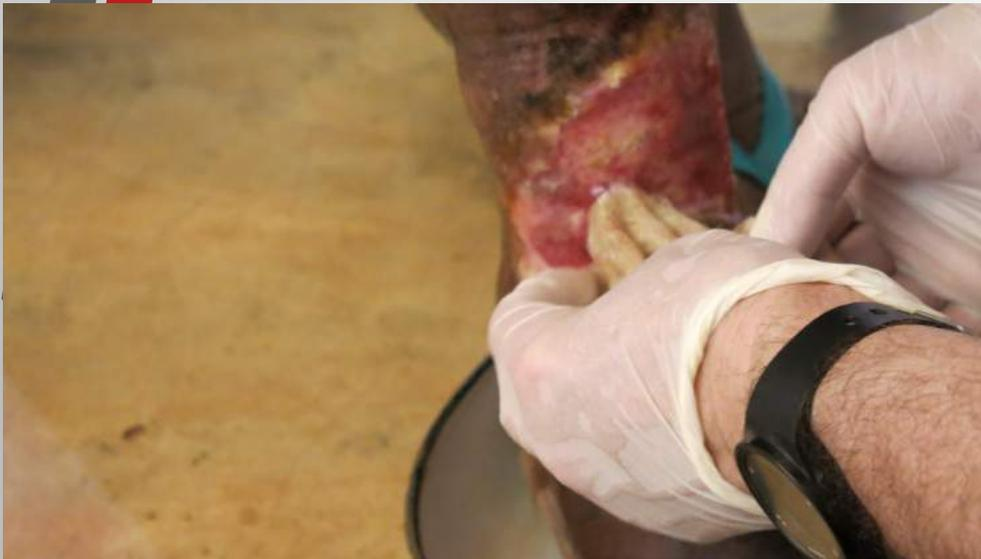

# Plaie surinfectée de la main droite



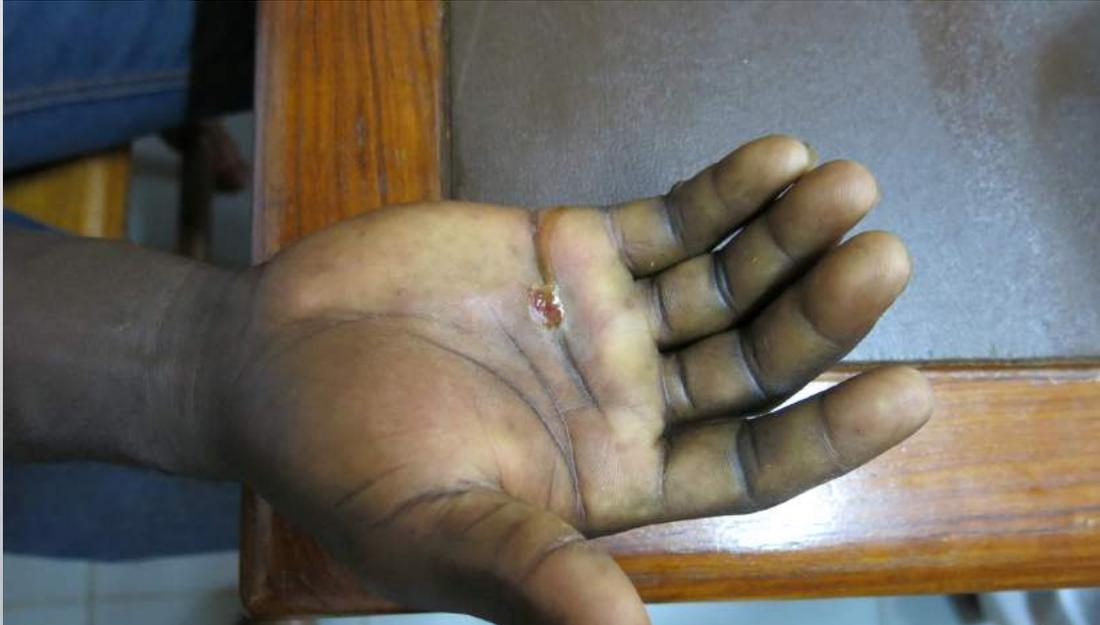

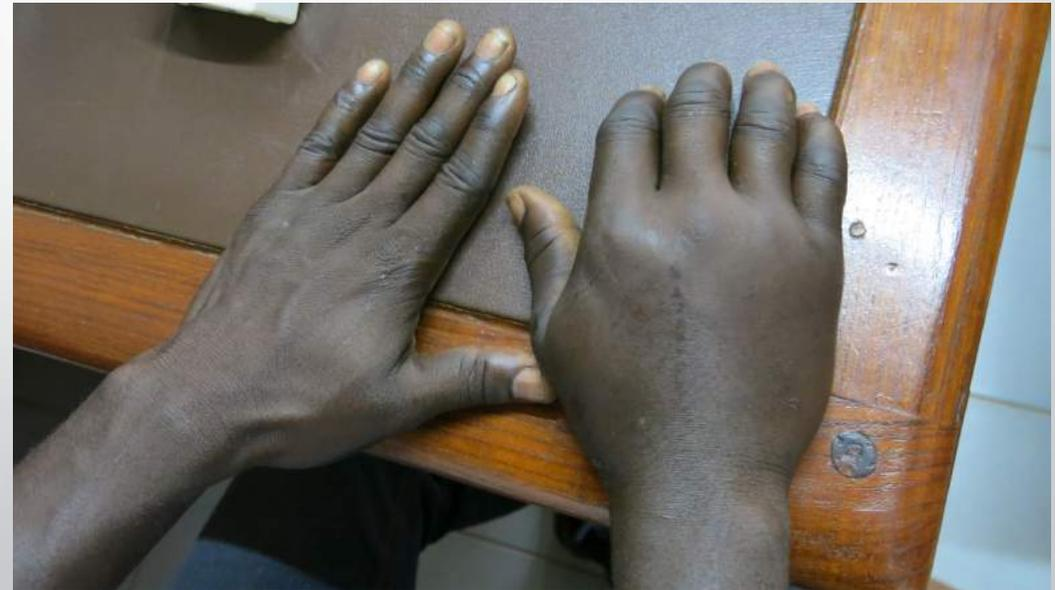

# Chéloïde de la joue chez une enfant



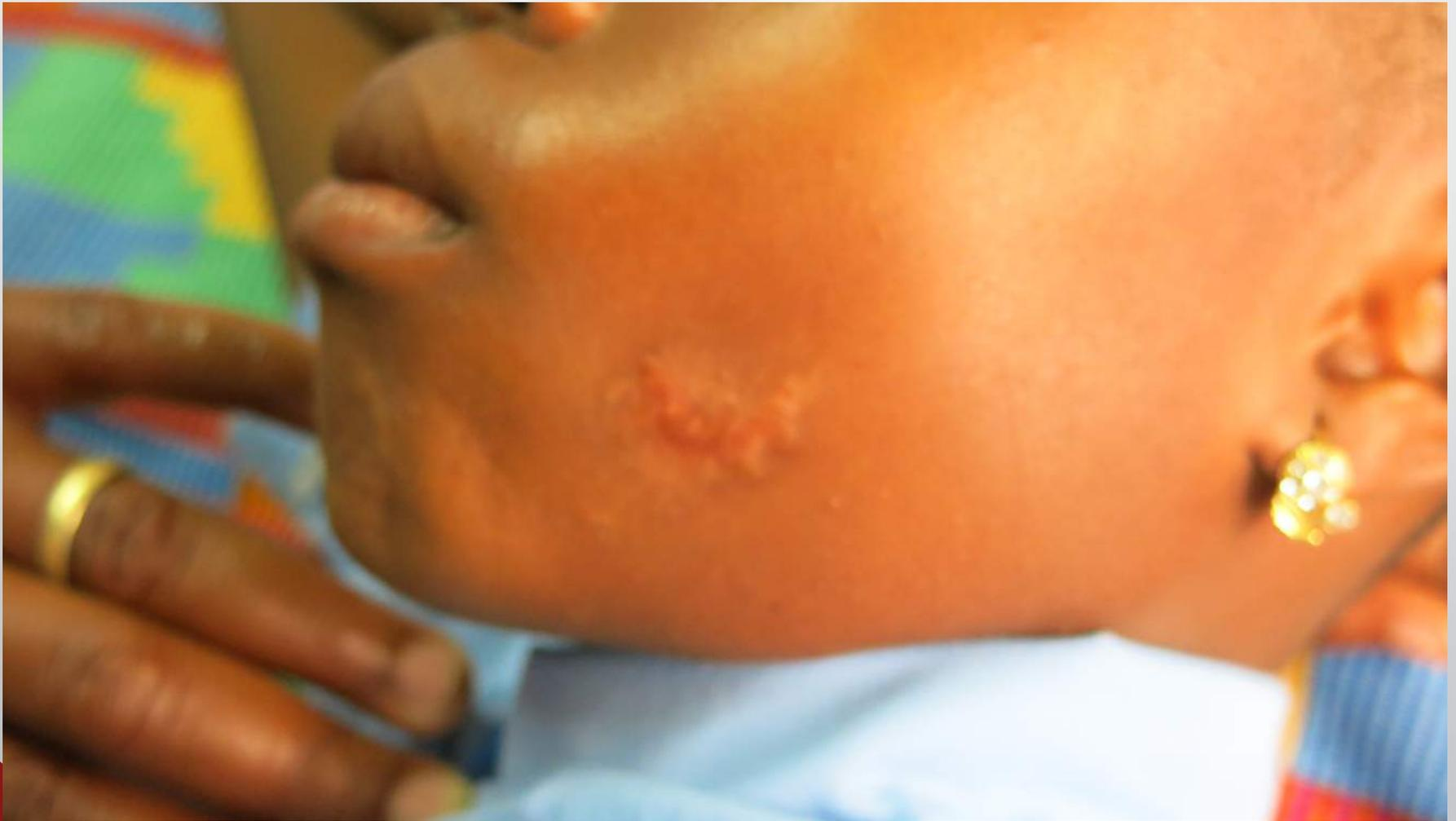

# Plaie accidentelle



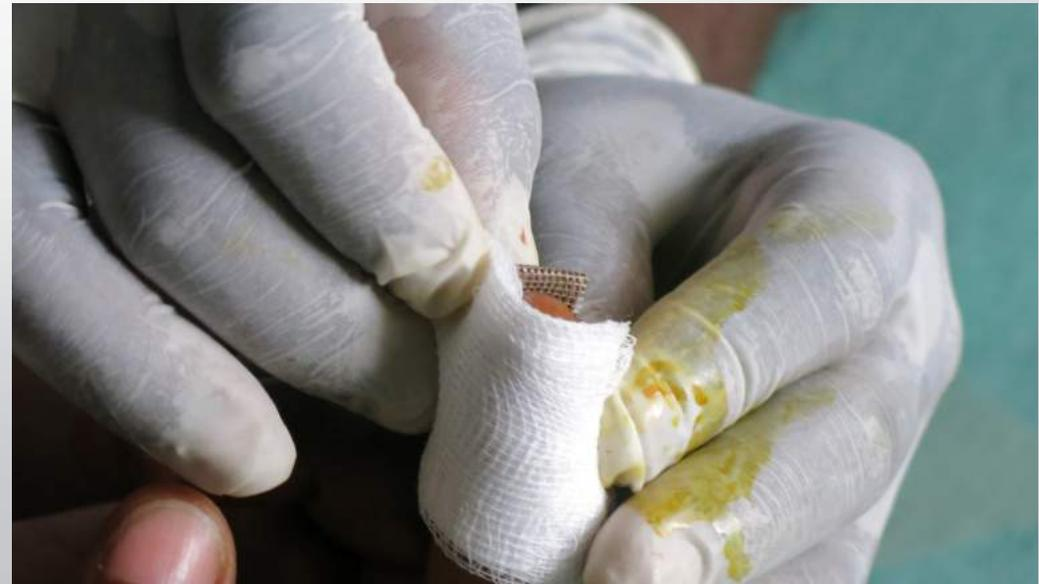

Epidermodysplasie  
verruciforme  
(confirmée par biopsie)  
(Suivi)



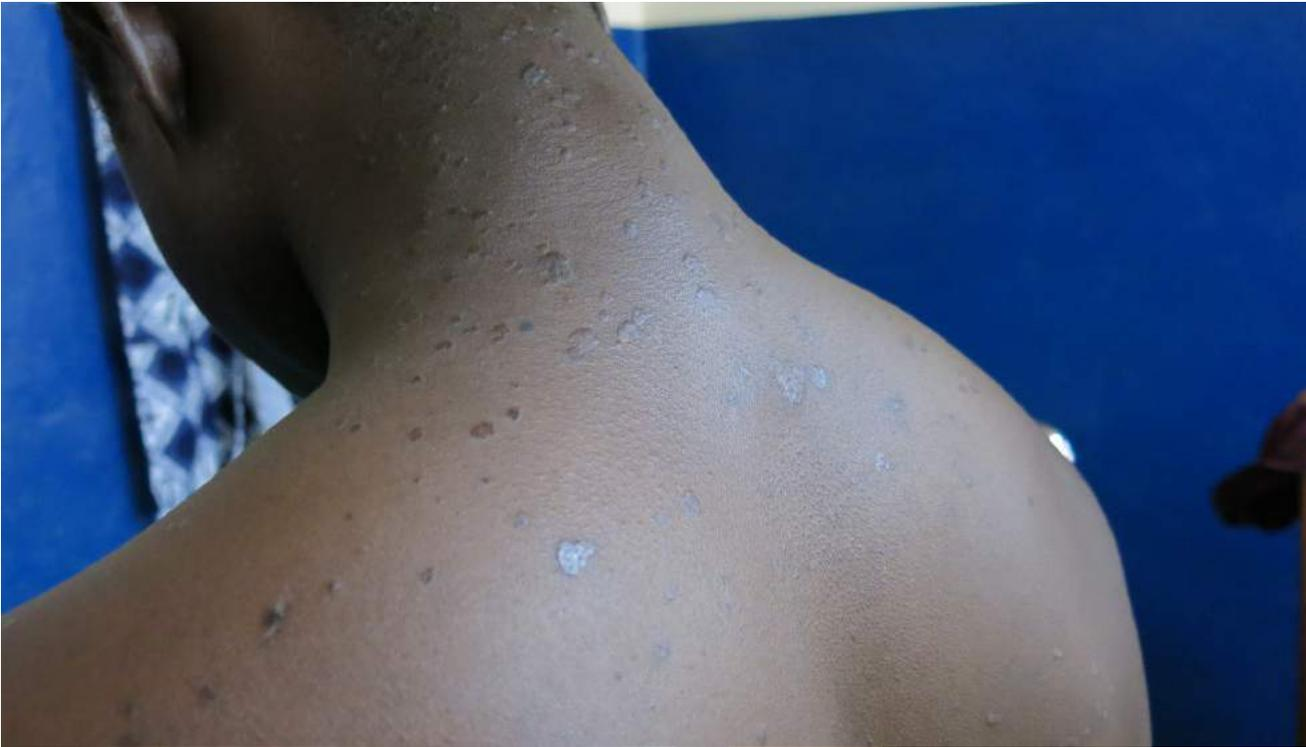

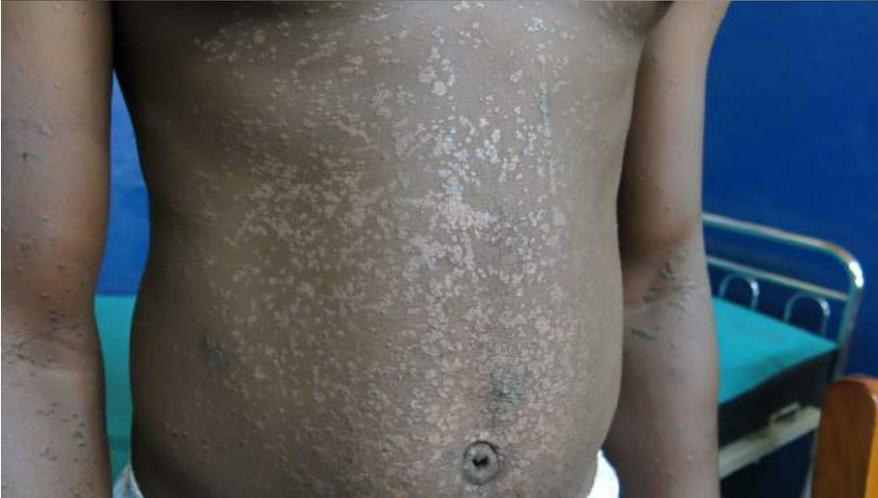

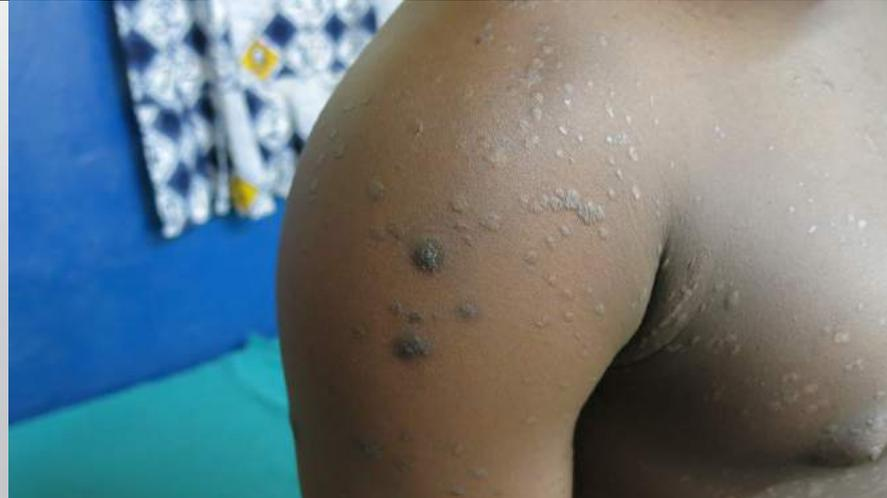

# Infections multiples





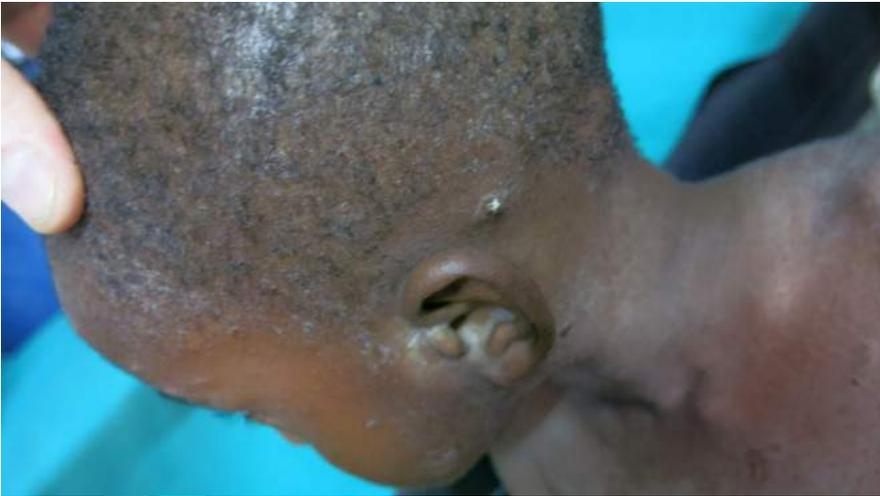

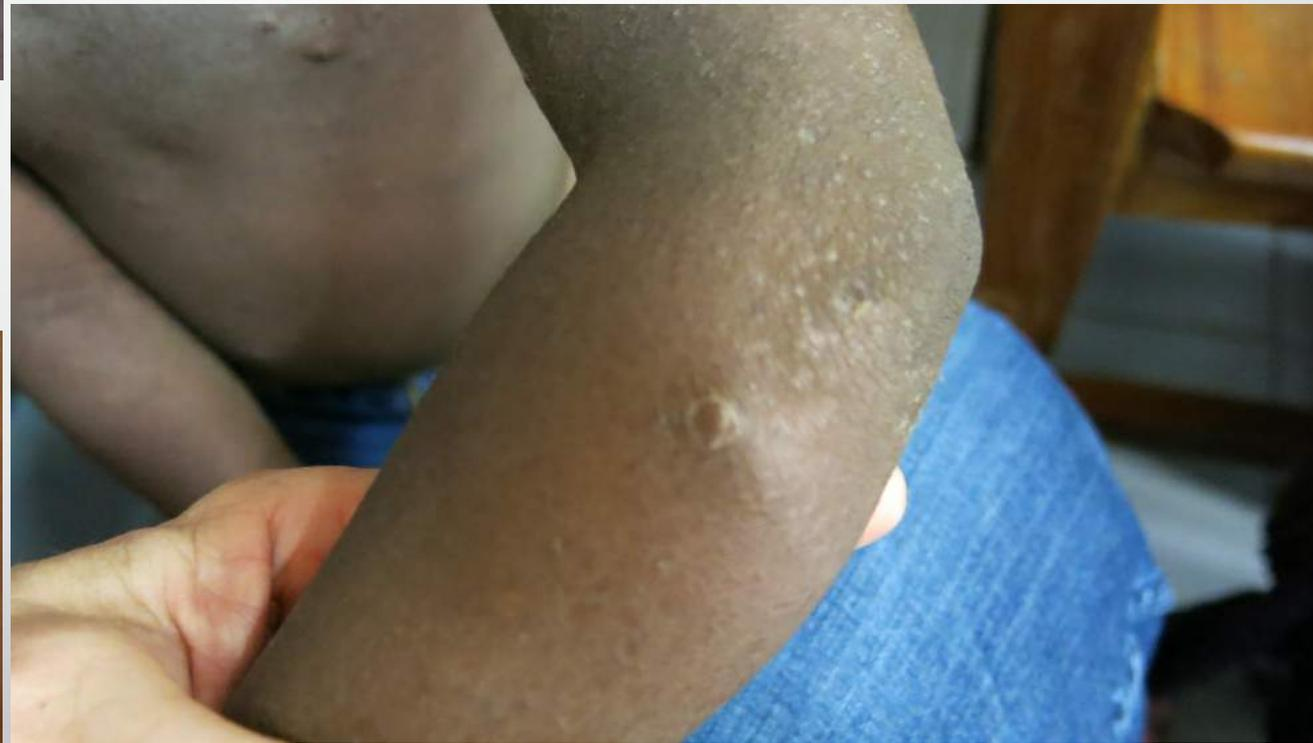

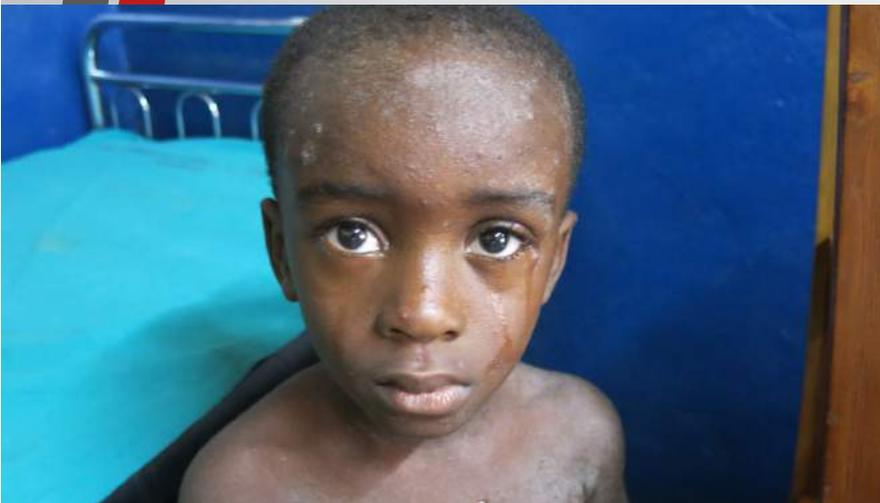

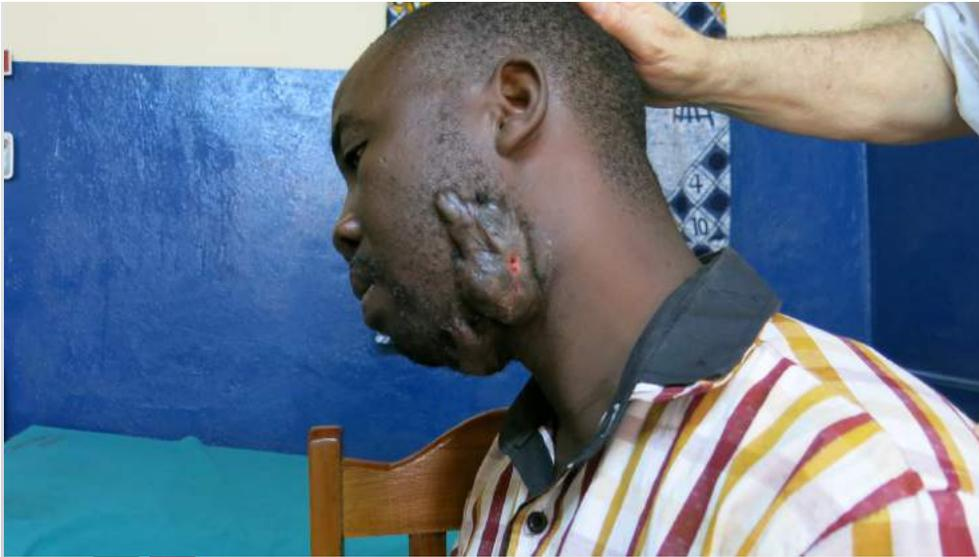

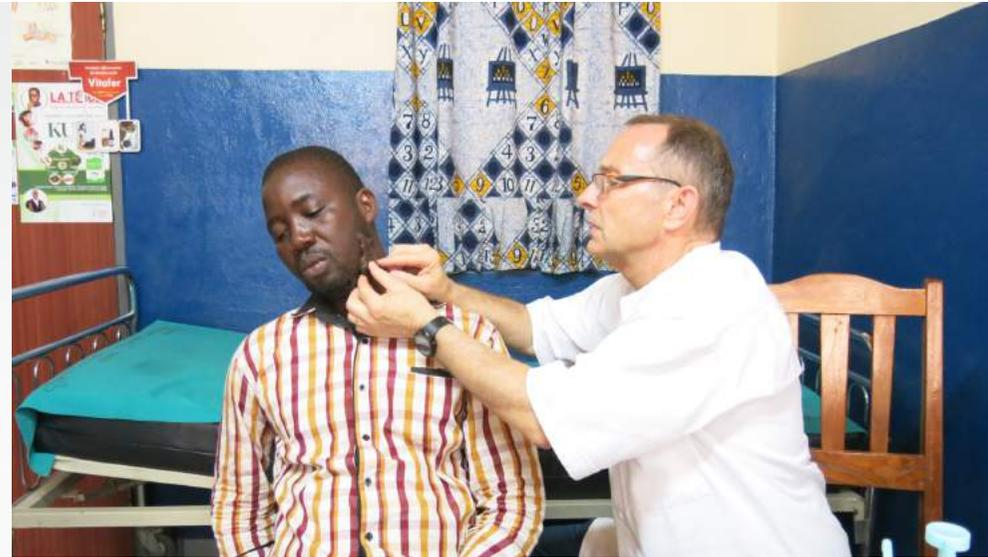

Chéloïdes nombreuses dont une surinfectée



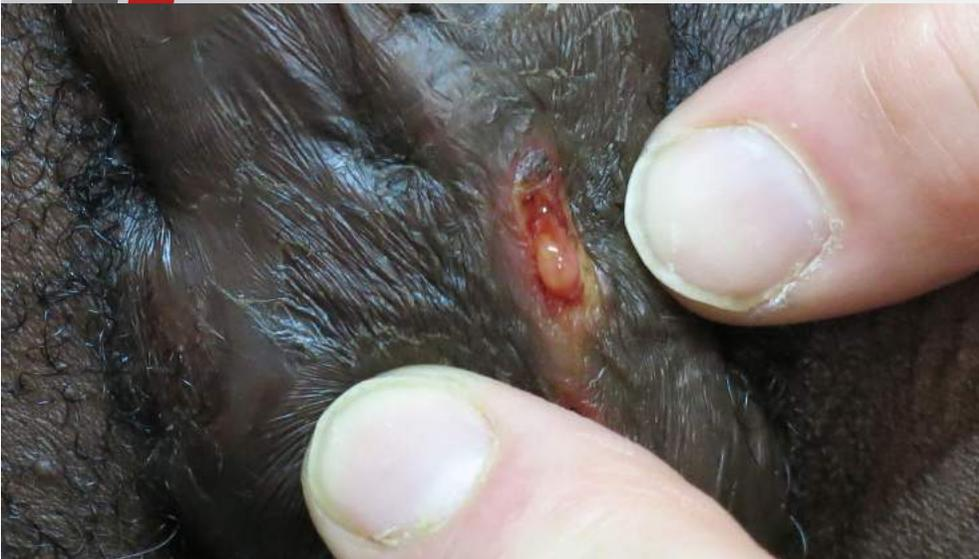

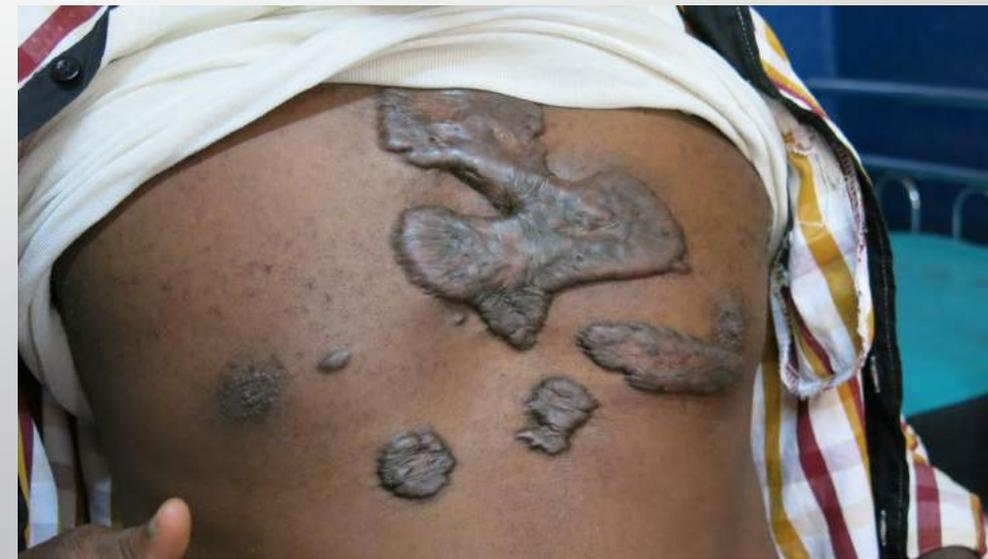

Abcès pré auriculaire droit  
avec évacuation spontanée



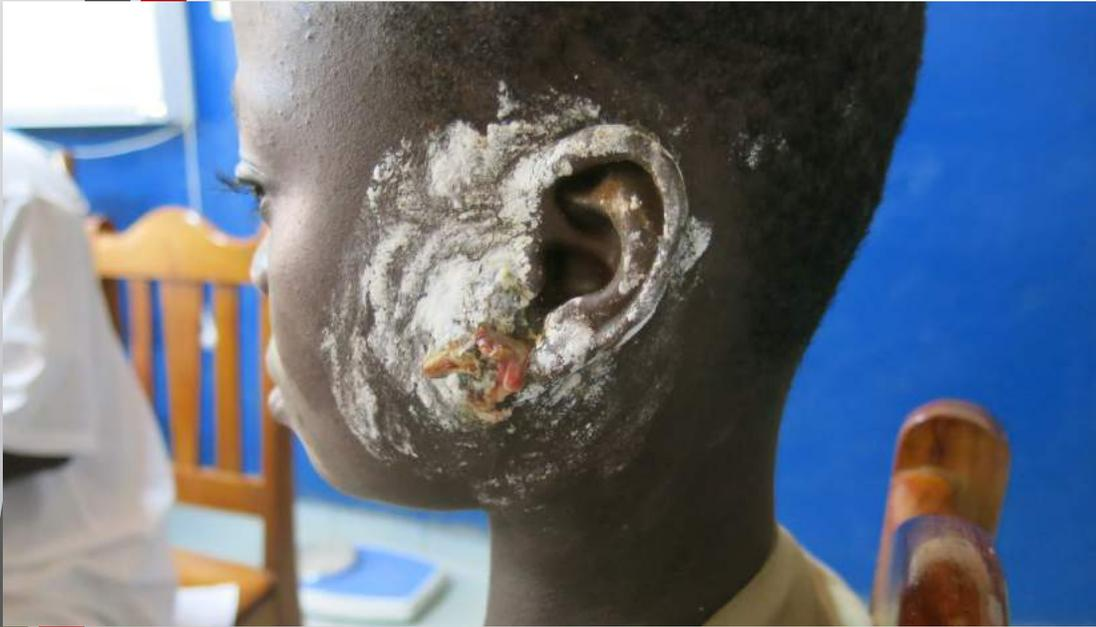

Cicatrisation quasi complète post trauma de janvier .





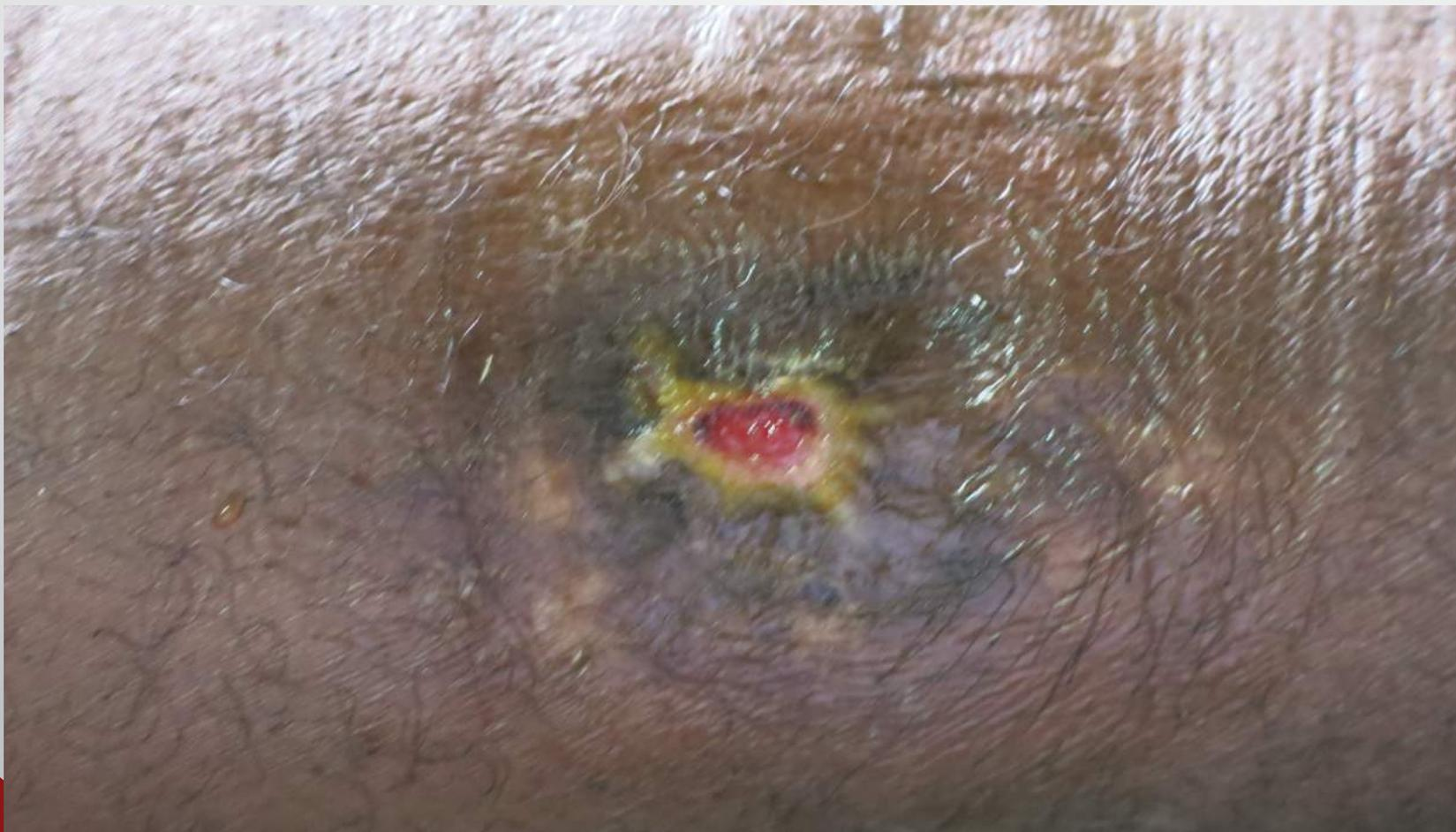

Des Fleurs  
un marché  
et un lézard.  
Merci de votre attention...

