



QUELQUES IMAGES DE DERMATOLOGIE TOGOLAISE

C.M.S Saint-LUC de Tchannadé. TOGO. Avril 2018

Jean BAGUEWABENA Assistant.

Association Tawaka

Vincent DULIEGE, Dermatologue

Emplâtre traditionnel sur plaie du cuir chevelu



Plaie chronique post traumatique avec fracture et déformation



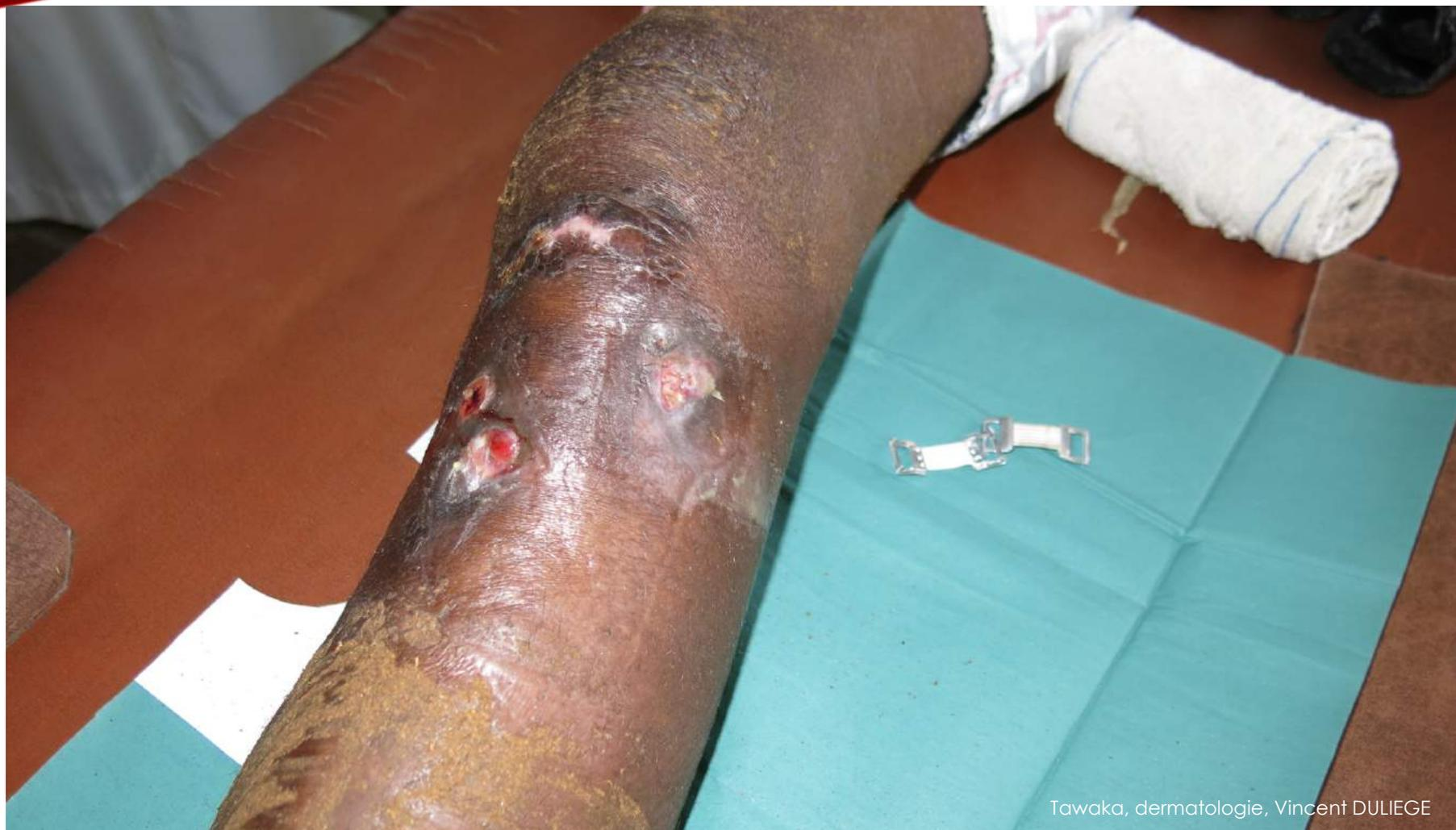

Mal perforant plantaire chez un diabetique



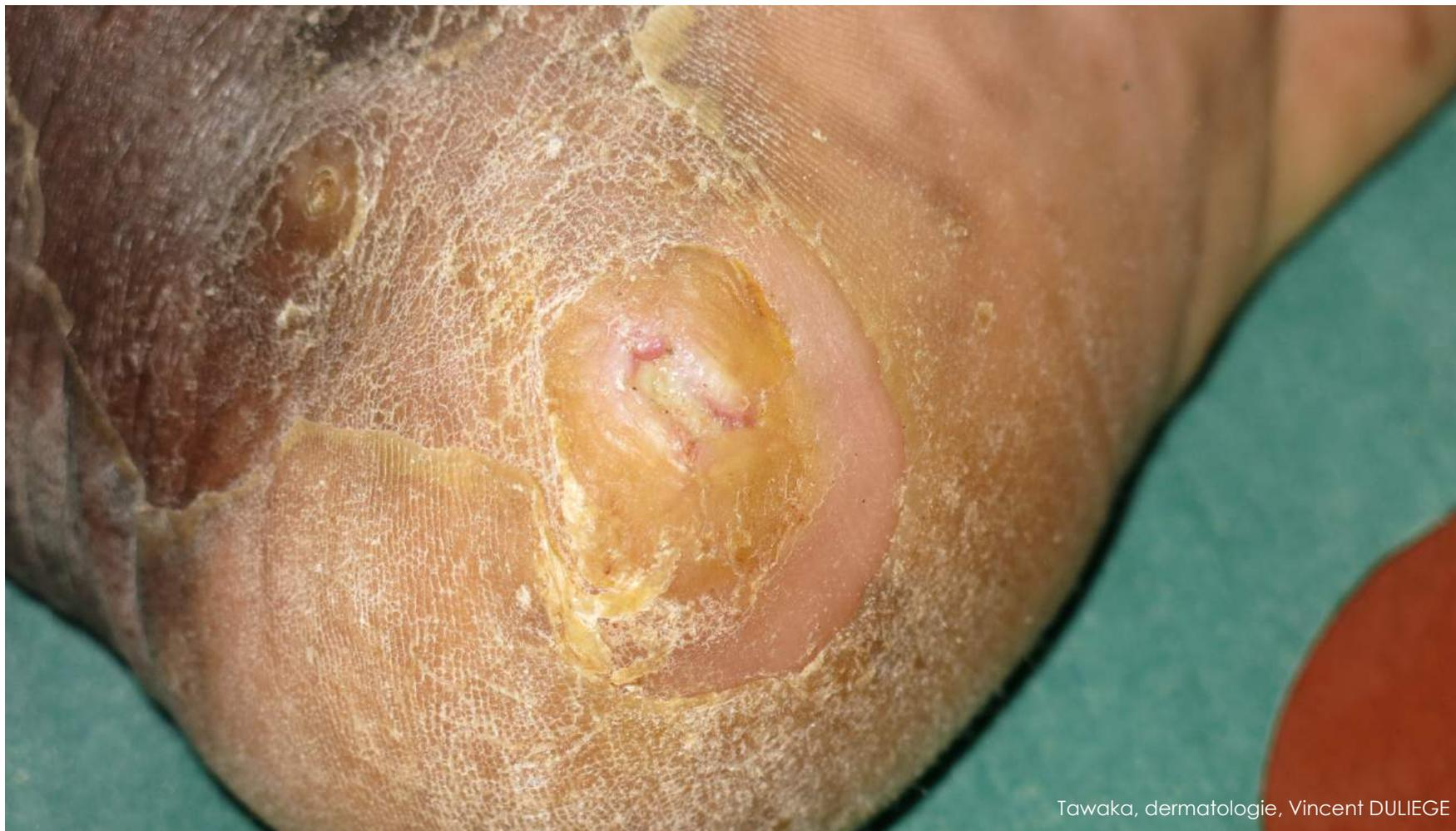

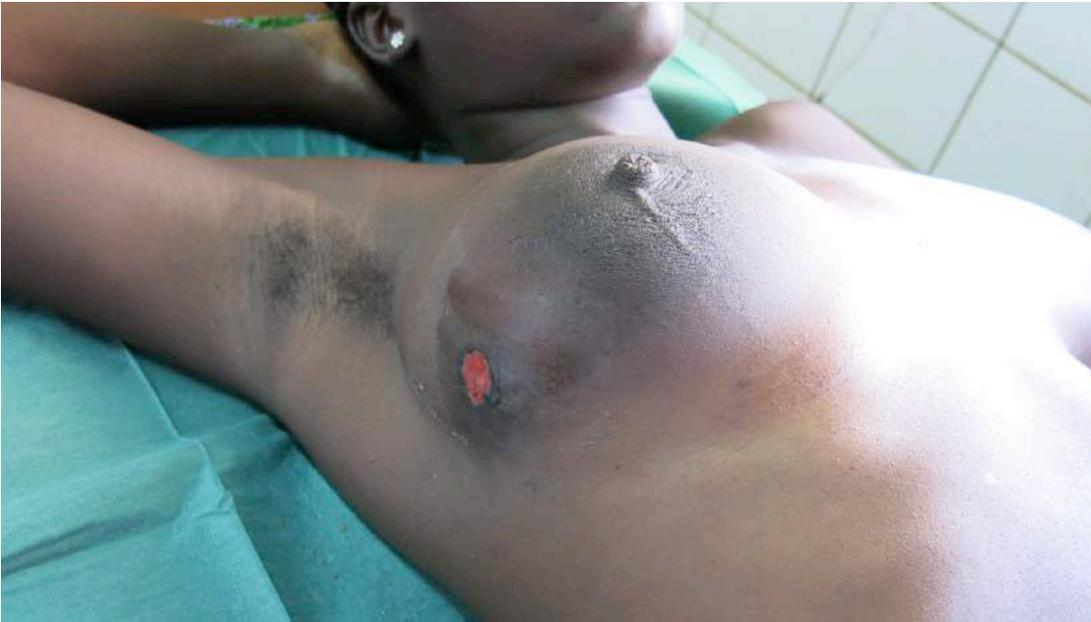

Abcès du sein avec bonne
récupération en quelques jours



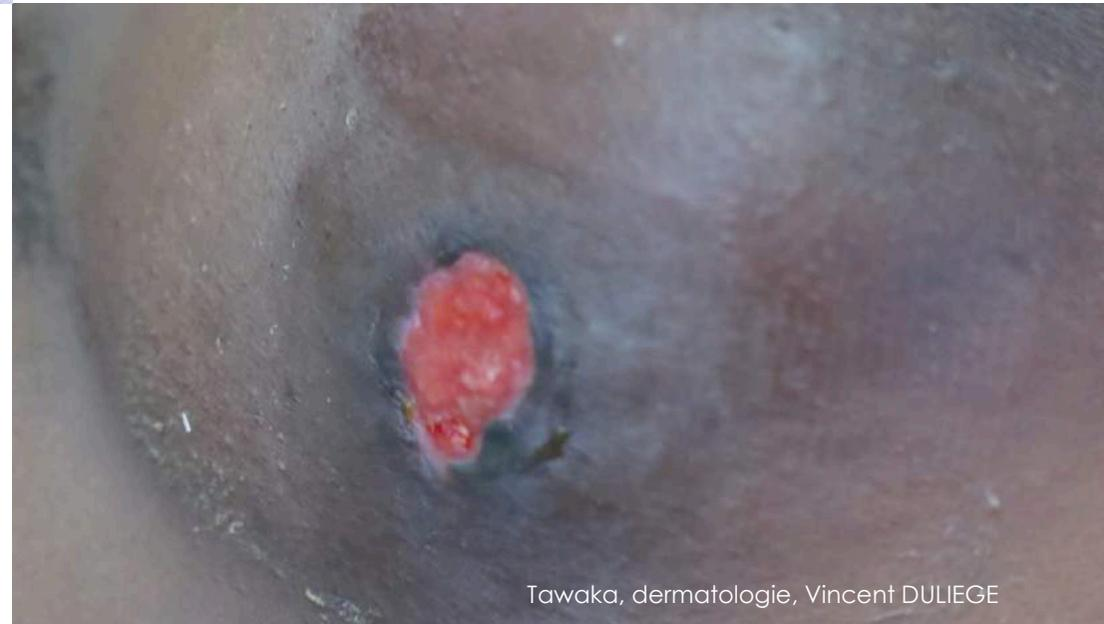

Infection d'un doigt après pique par un câble métallique





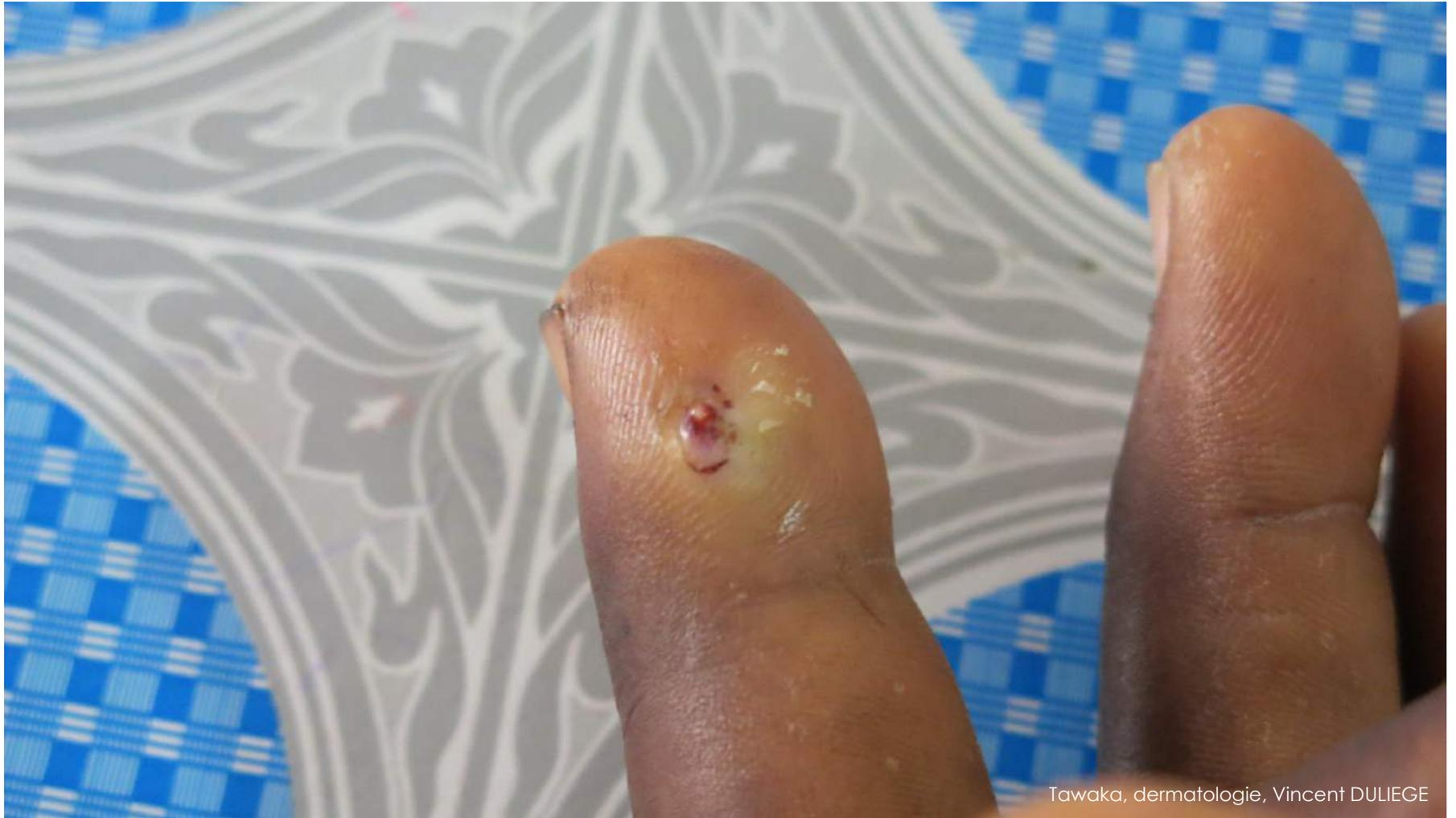

Plaie du 3^{ème} doigt gauche
en faisant la cuisine





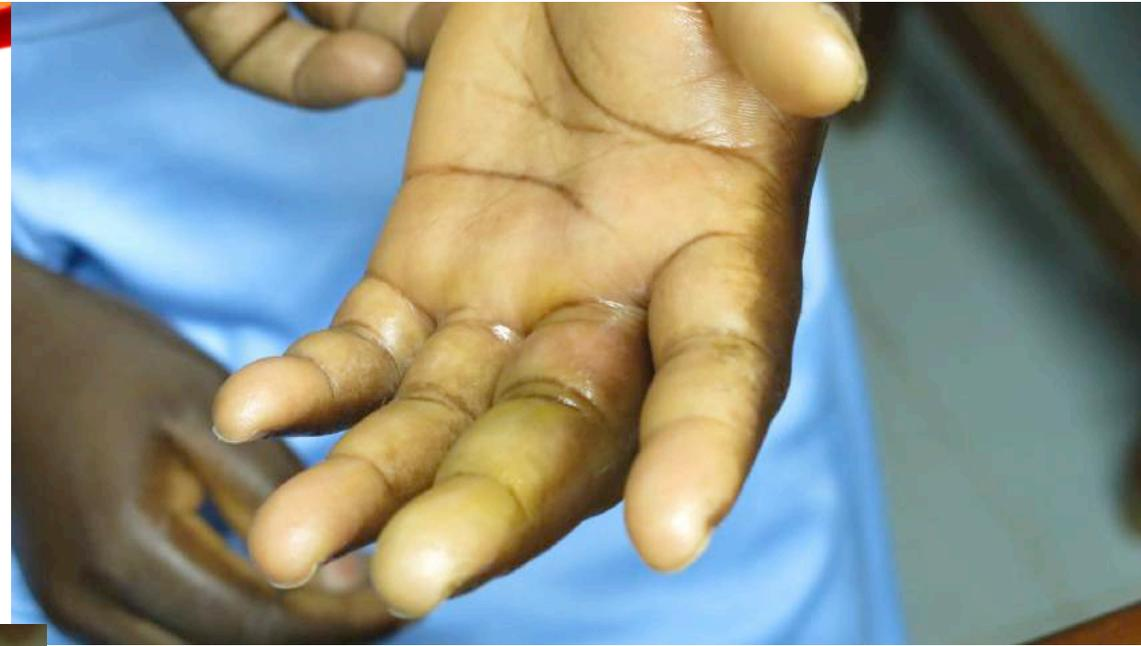

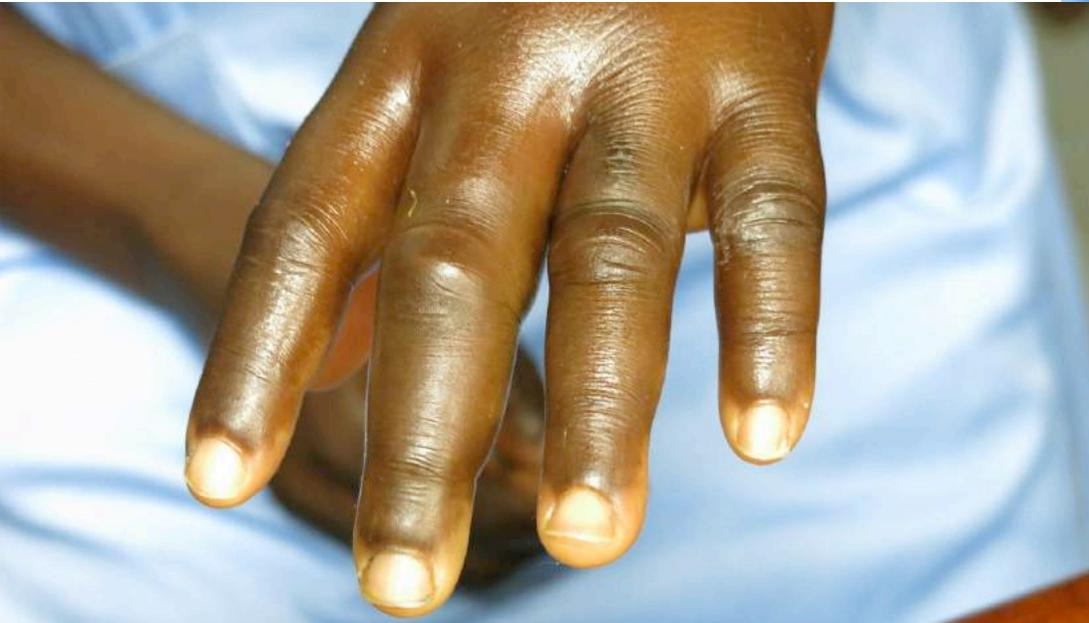

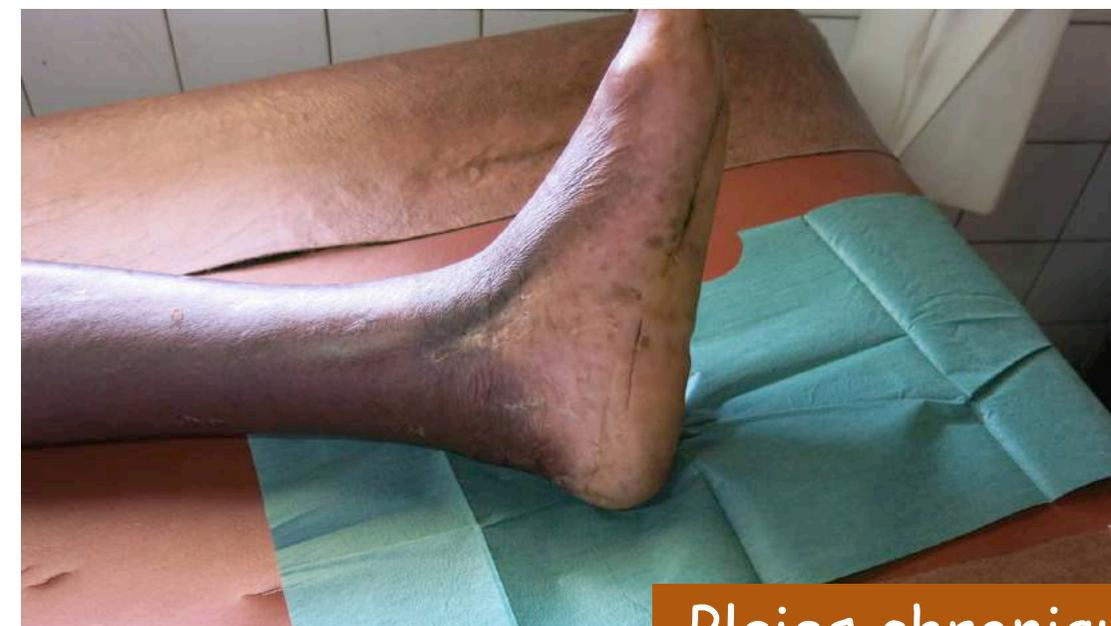

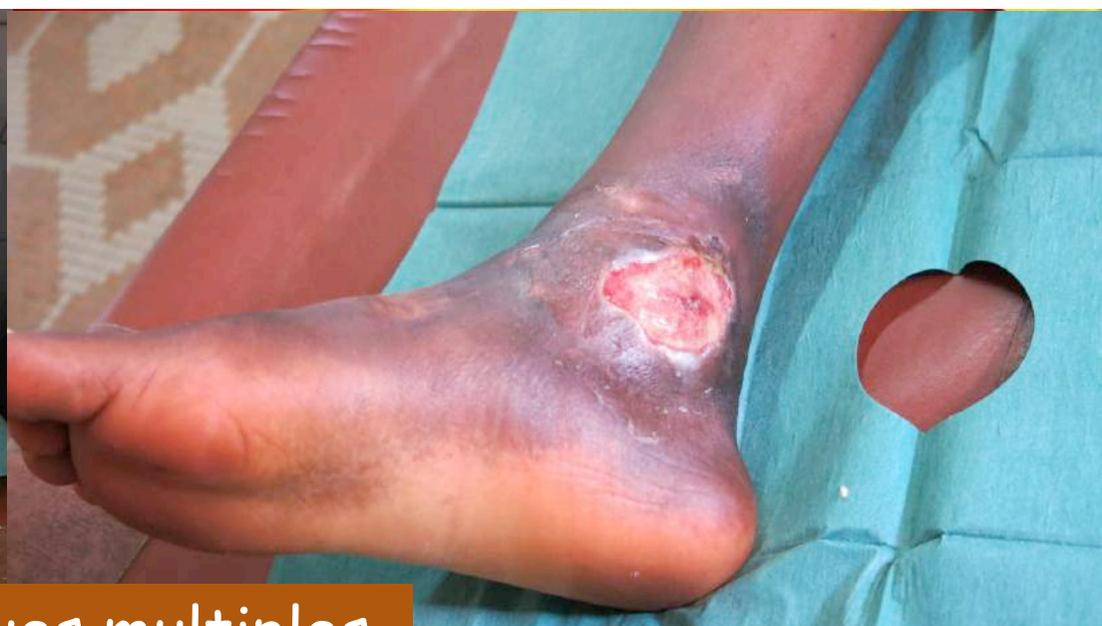

Plaies chroniques multiples



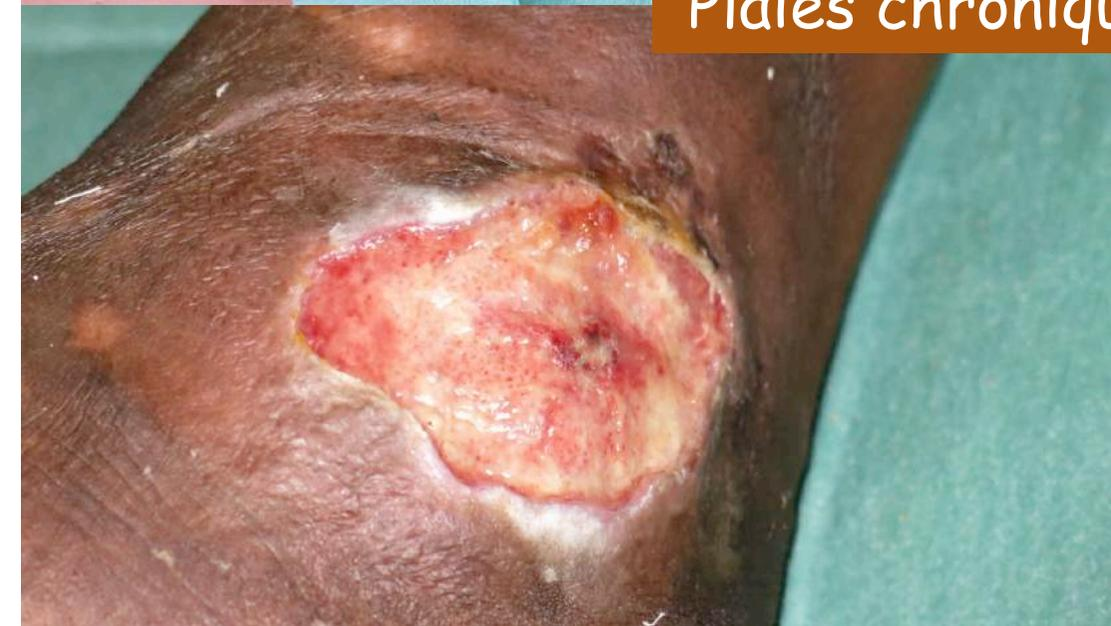

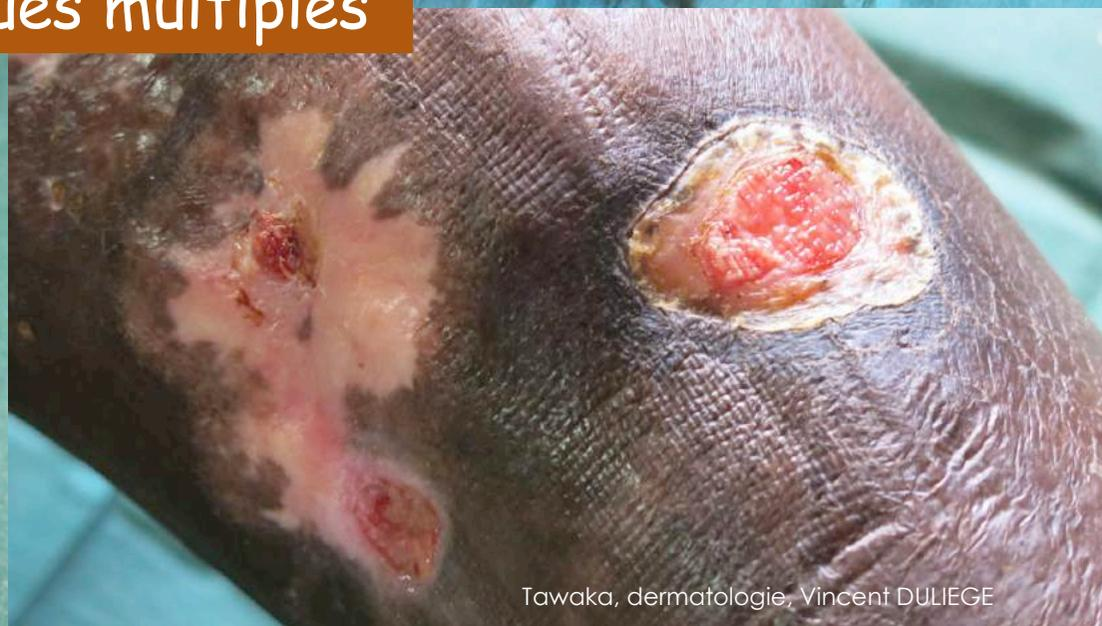

Lichénification et pigmentation secondaire au grattage



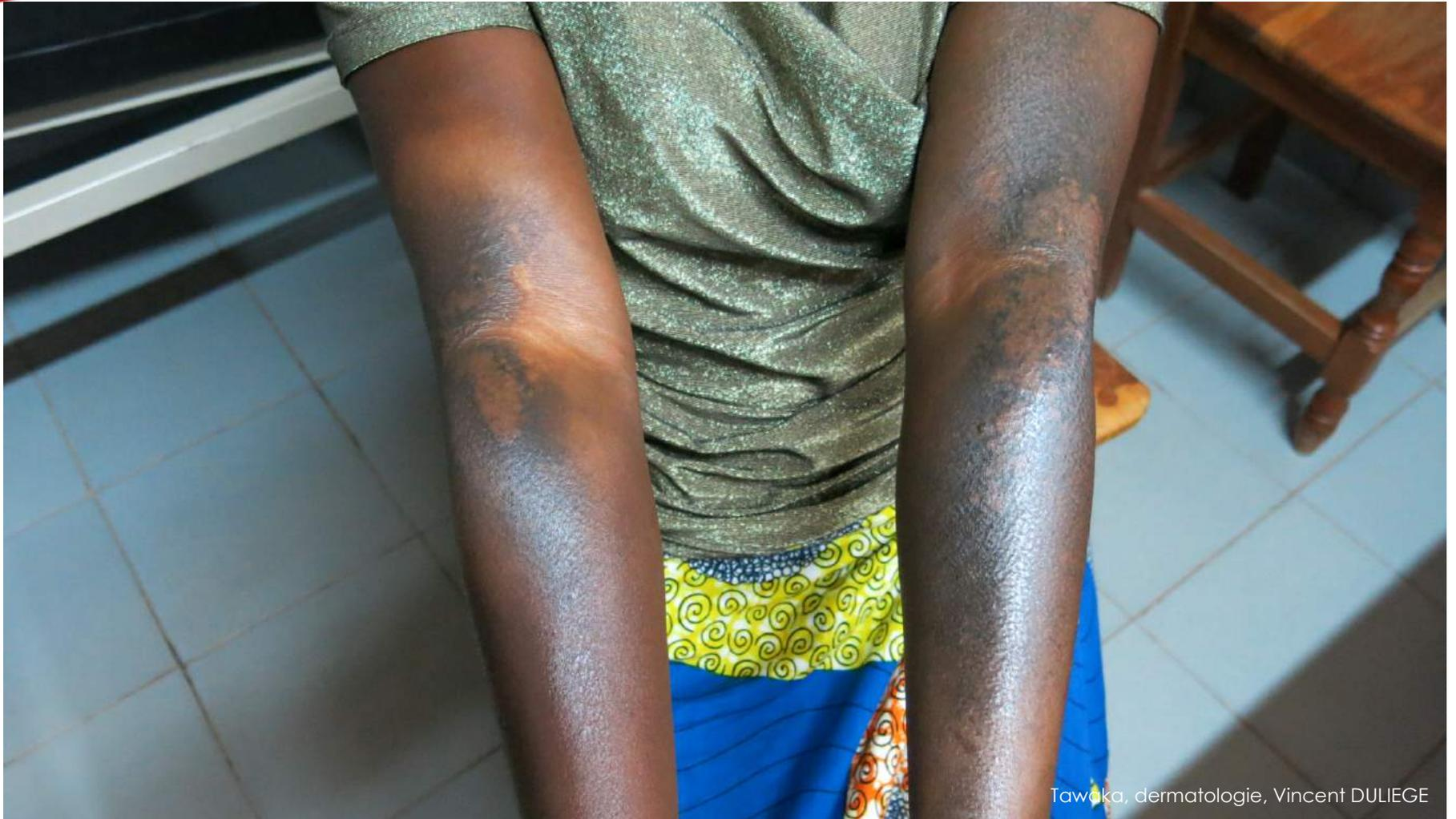

Psoriasis étendu chez un patient vu par les différentes missions



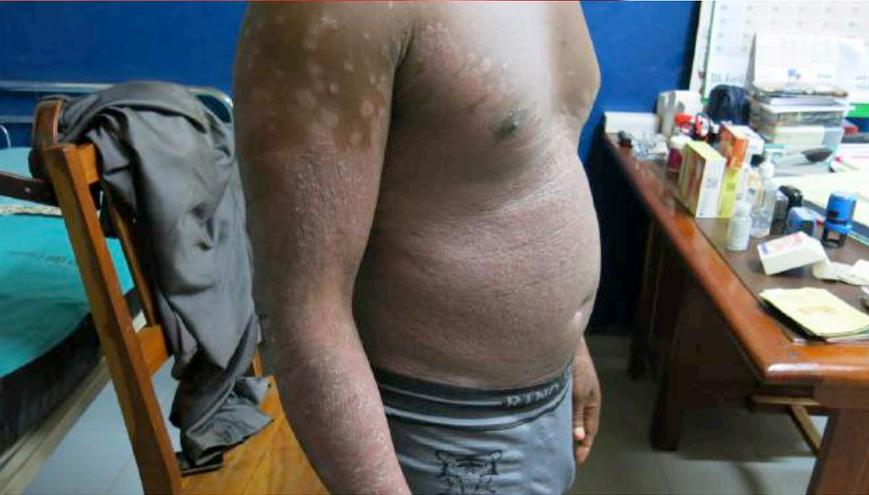

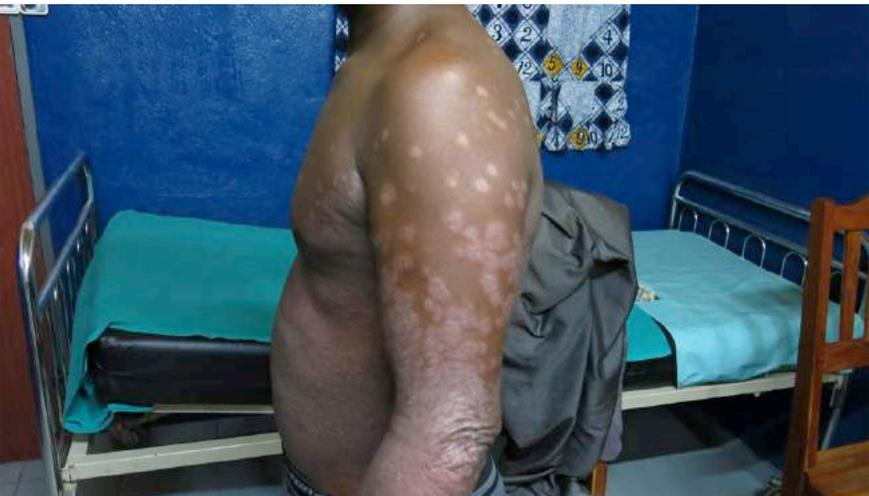

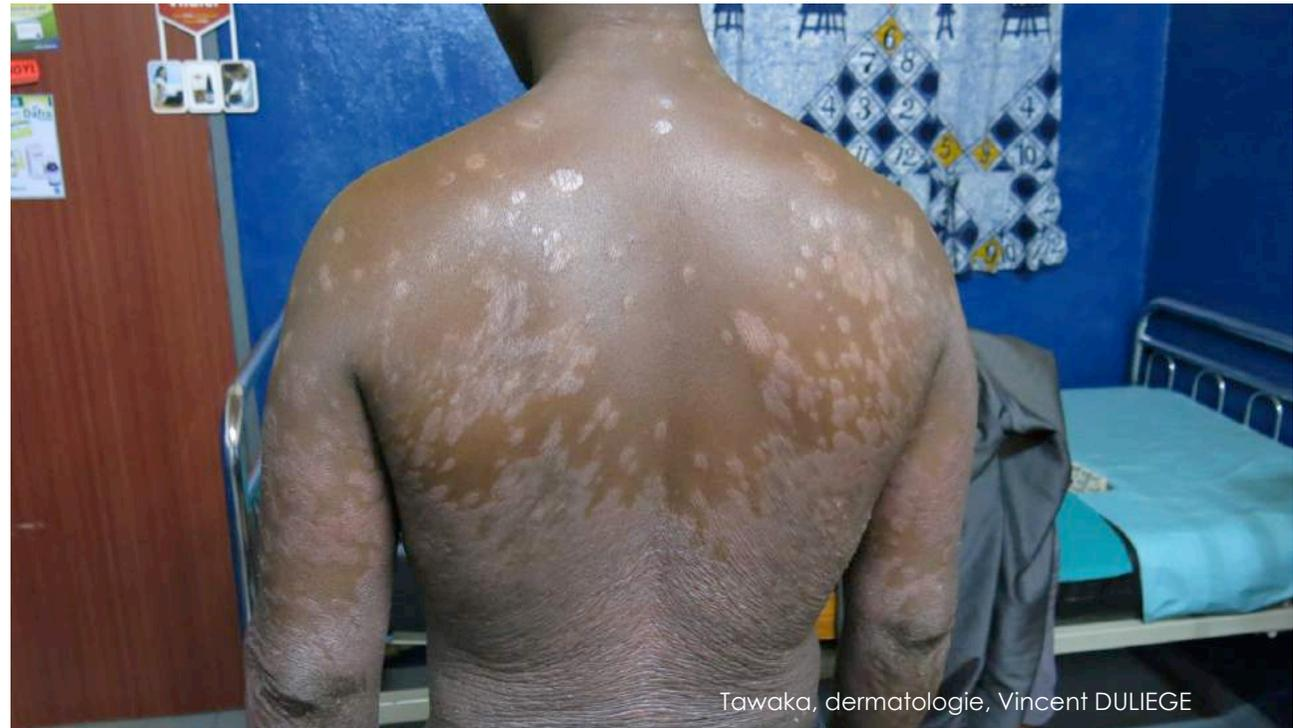

Patiente atteinte du sida
avec candidose ungueale et surinfection bactérienne



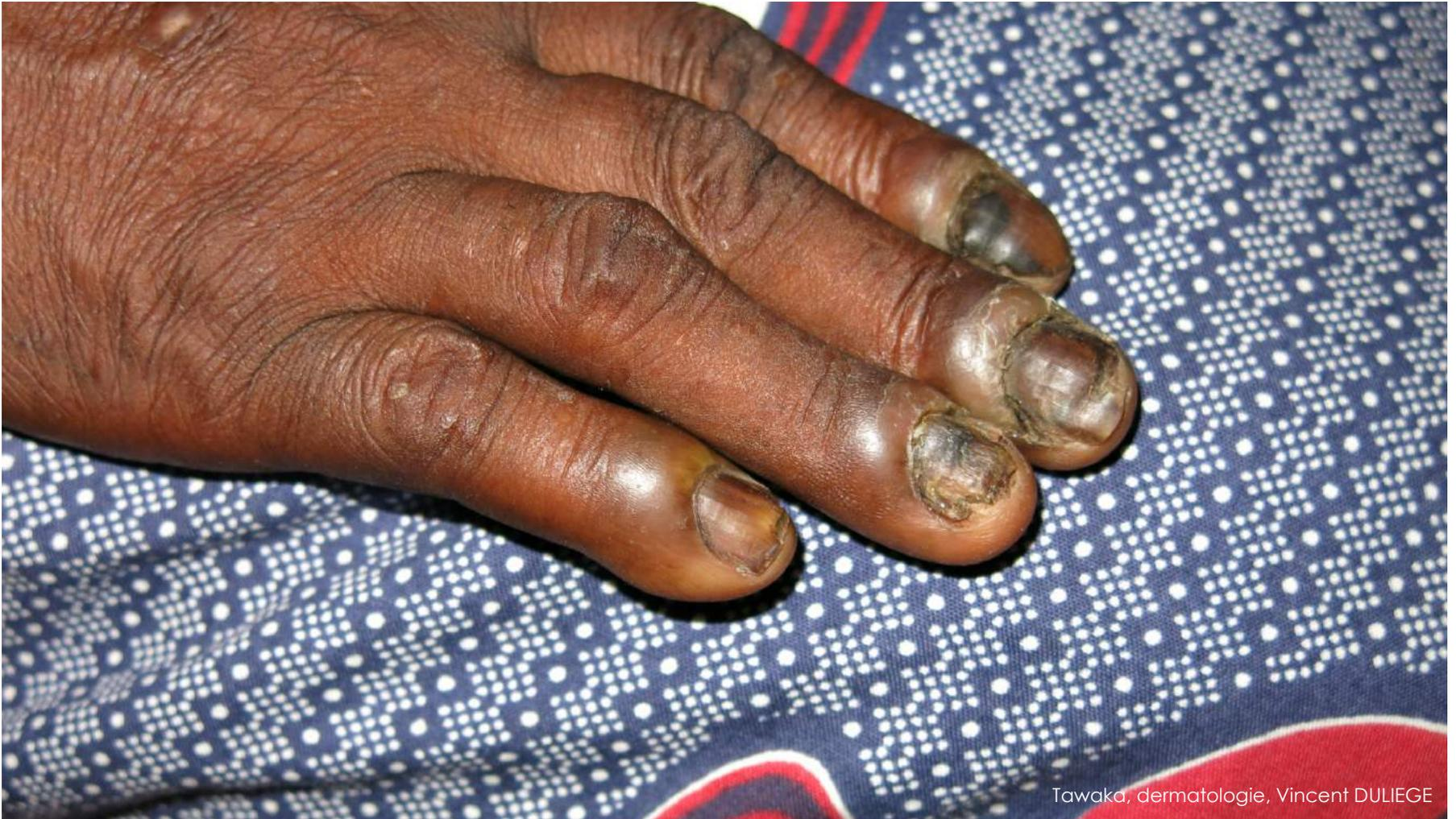

Un des premiers patients, traité
par Kénacort pour ses chéloïdes

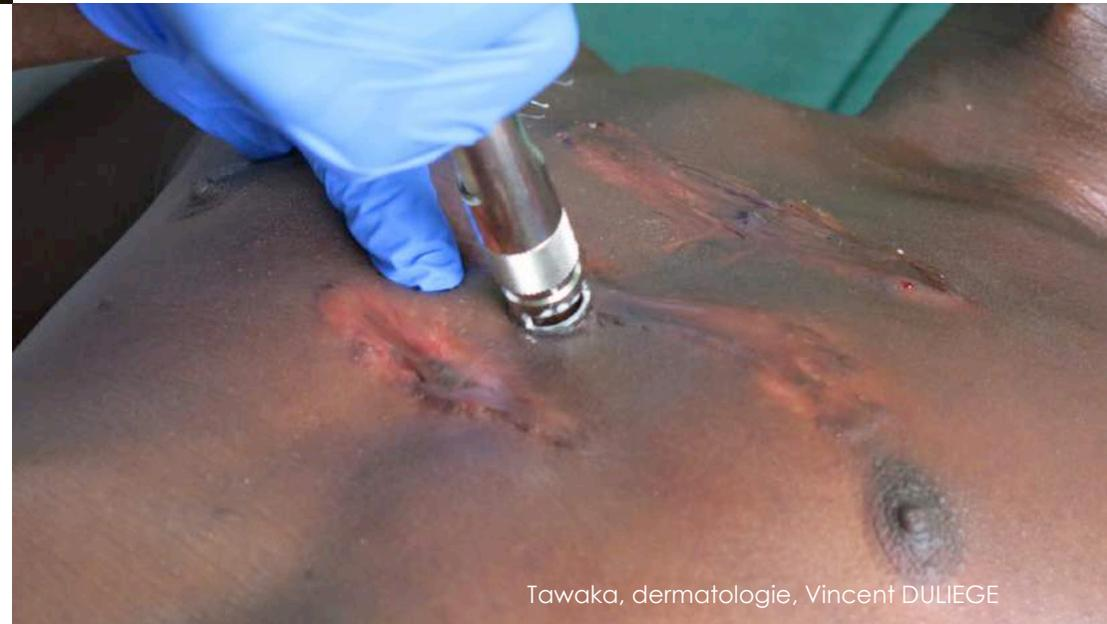

Prurigo chez un jeune patient

Prurigo récent
chez un patient VIH positif



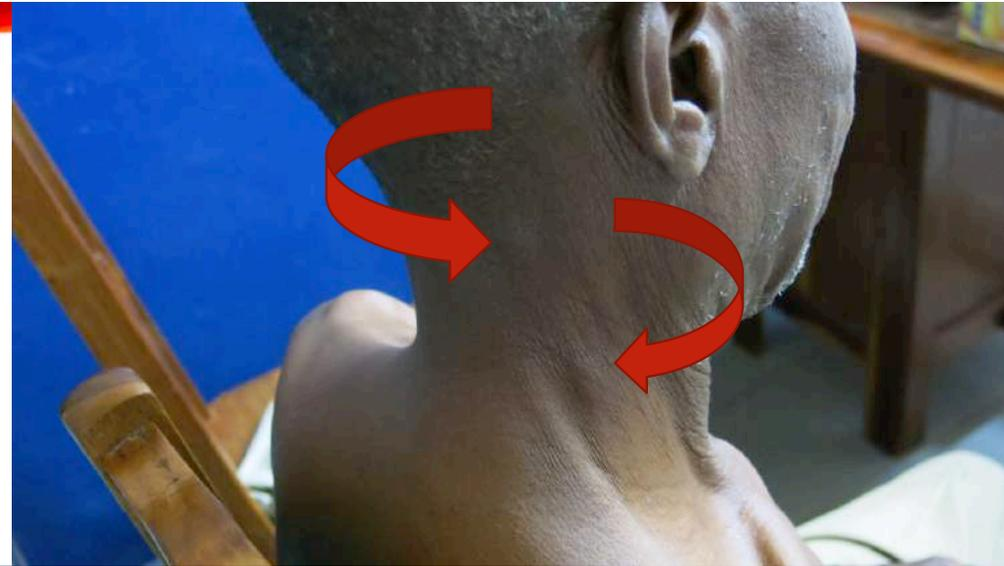

deux adénopathies récentes



Prurigo parasitaire



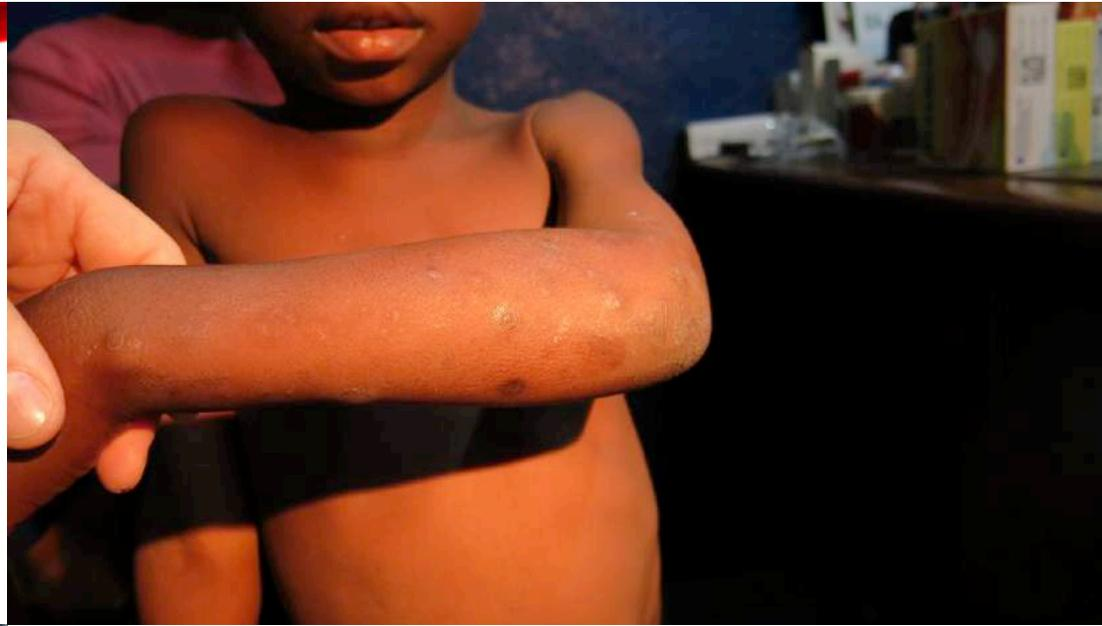

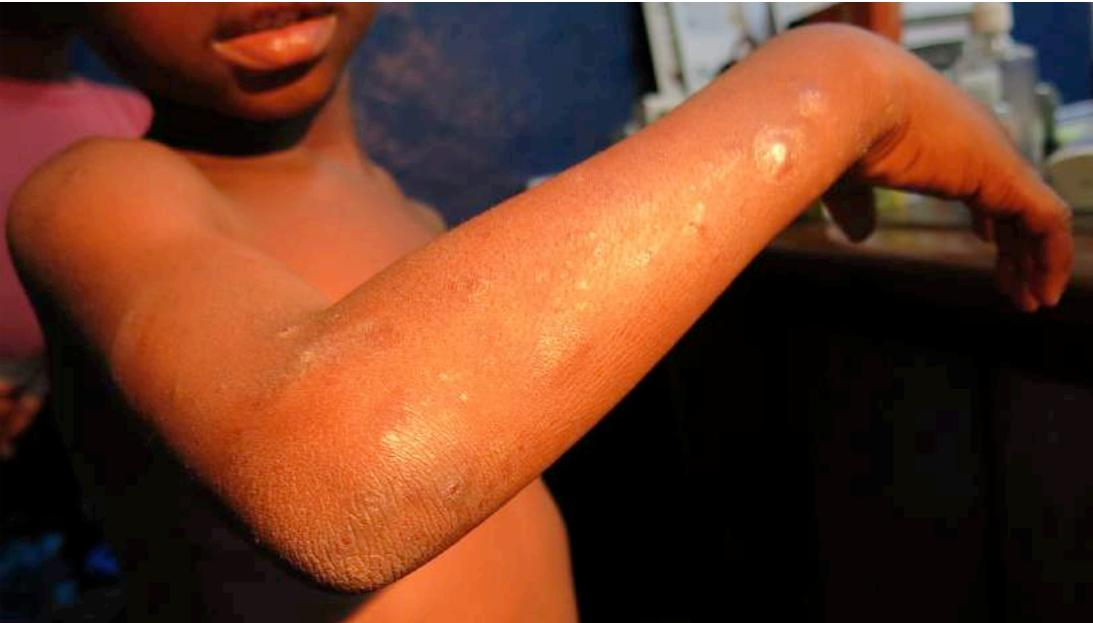

Grosse jambe ... bilan en cours



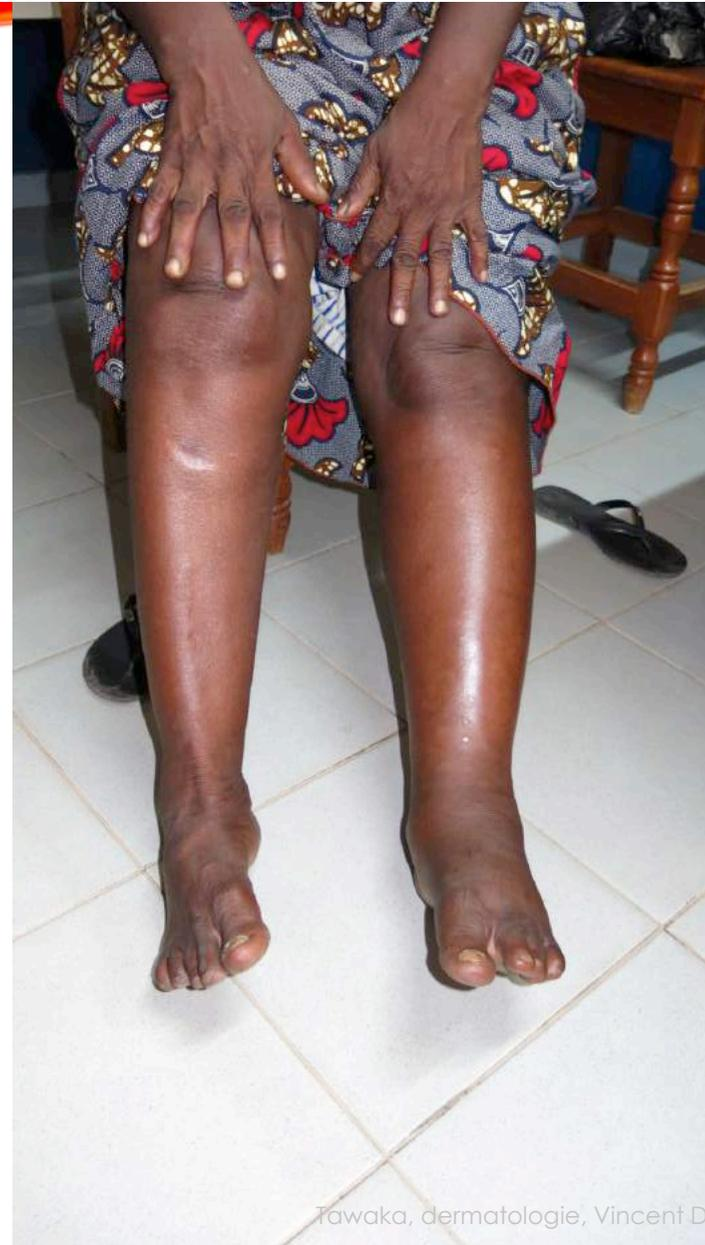

Eczéma des fesses chez un petit...
respect du sillon inter fessier





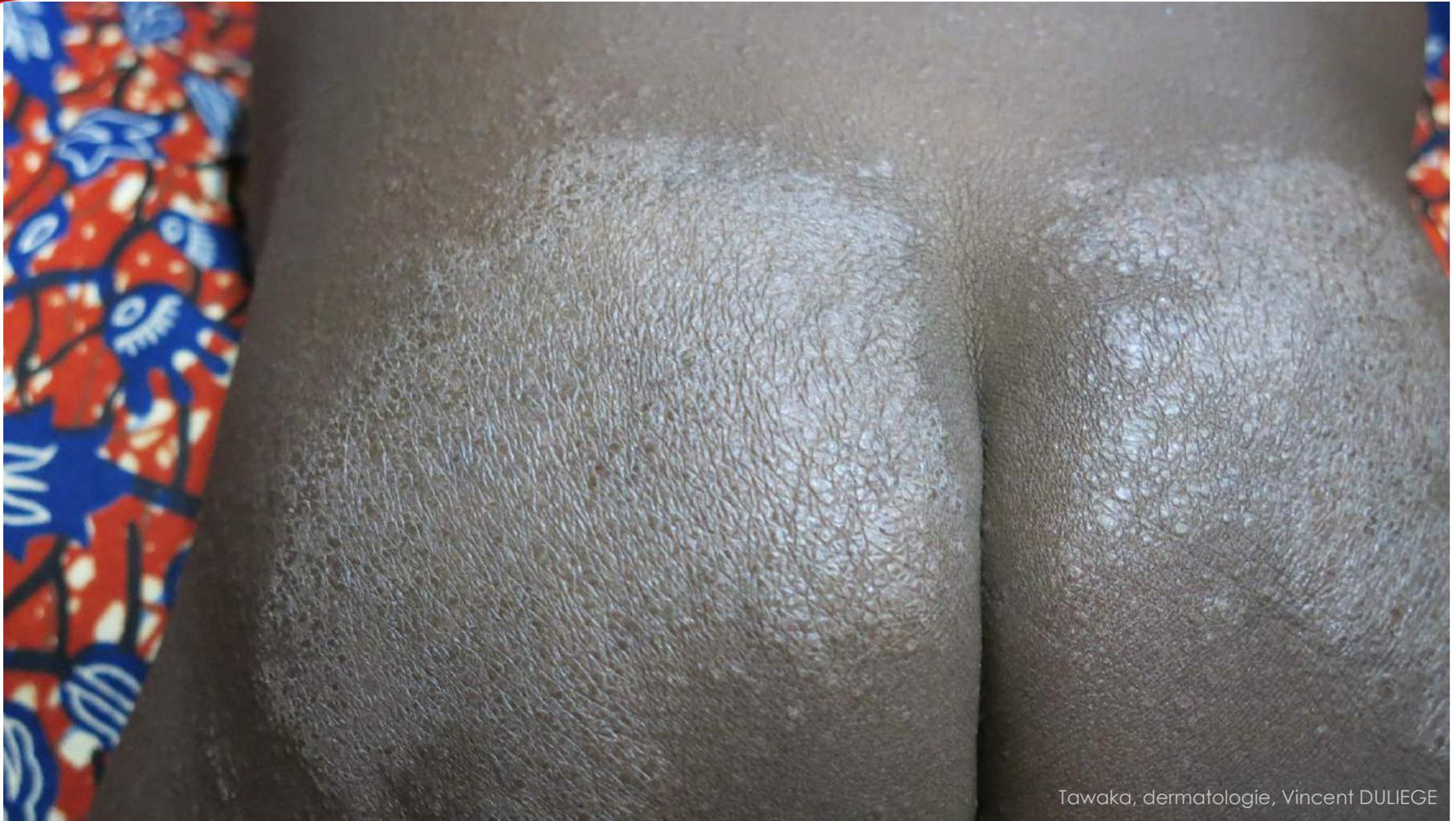

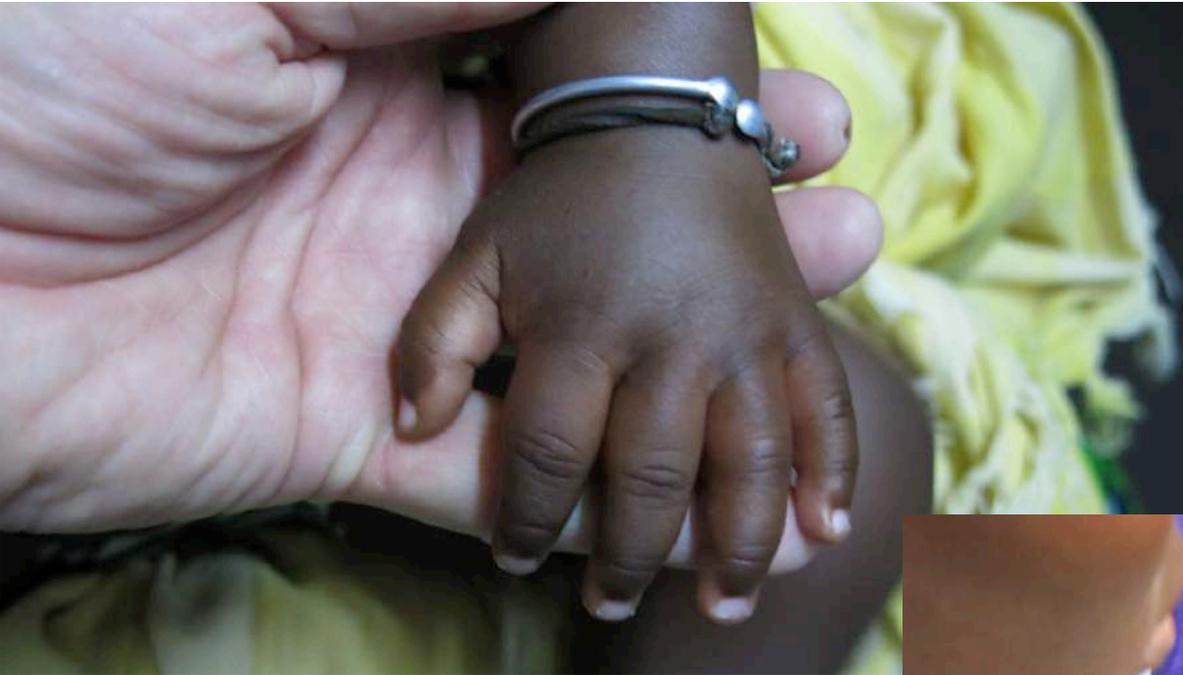

Œdème paupière,
poignet et jambe ...
Drépanocytose en cours de bilan



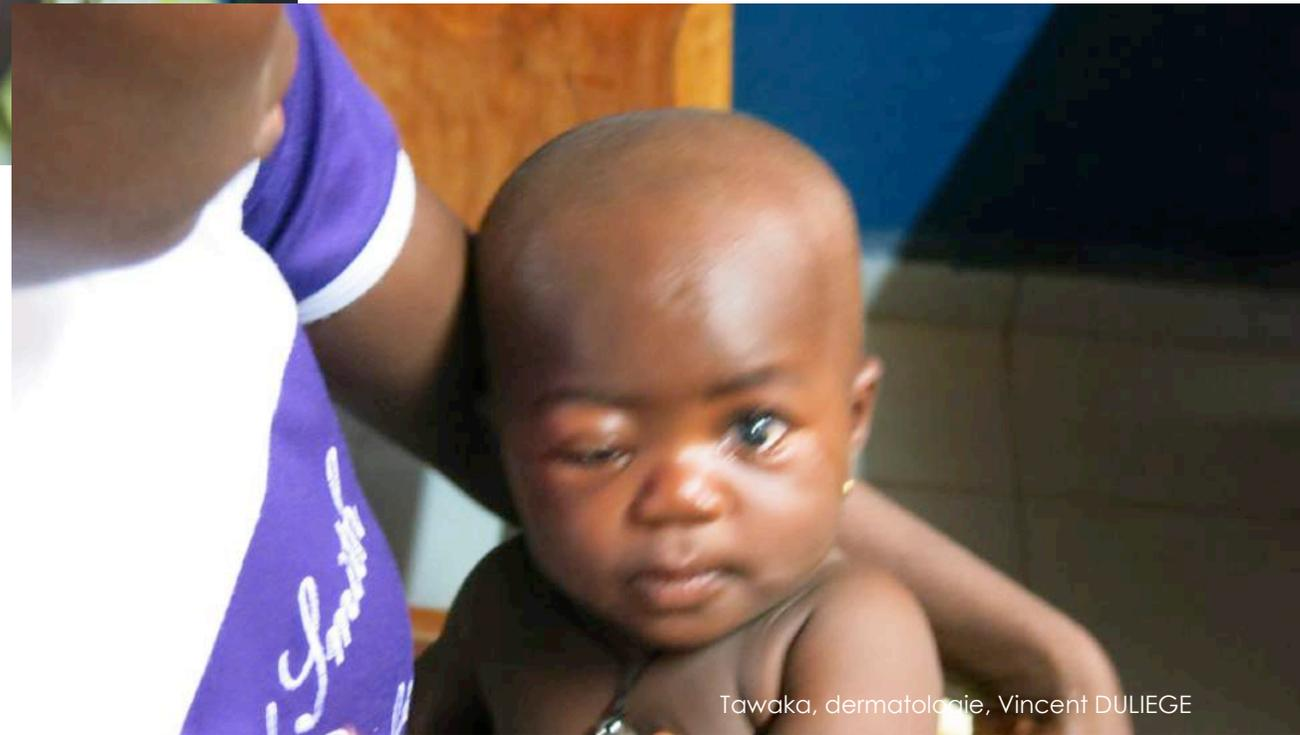

Plaie transfixiante du pied, par un clou, chez une petite fille de 8 ans et surinfection +++





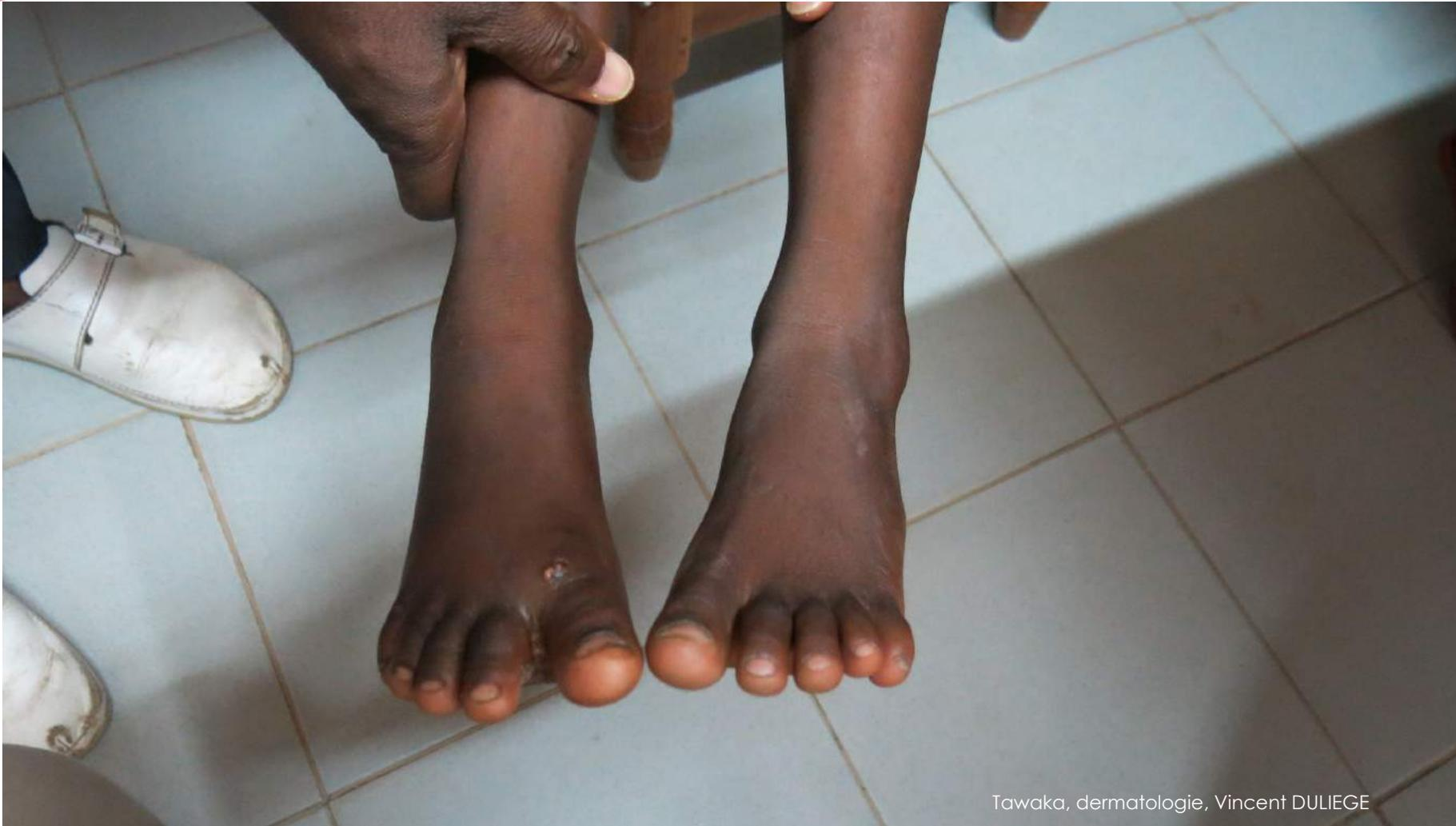

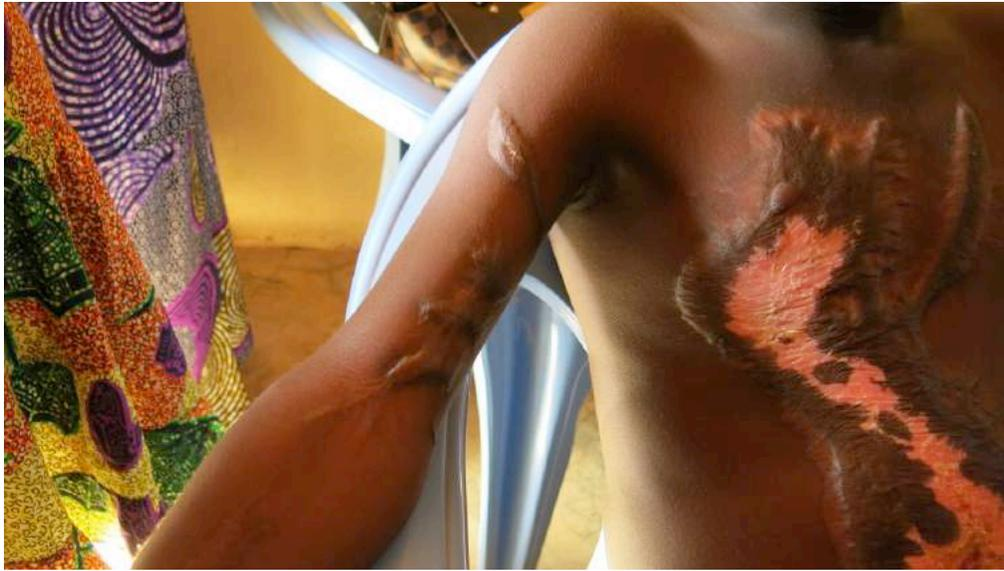

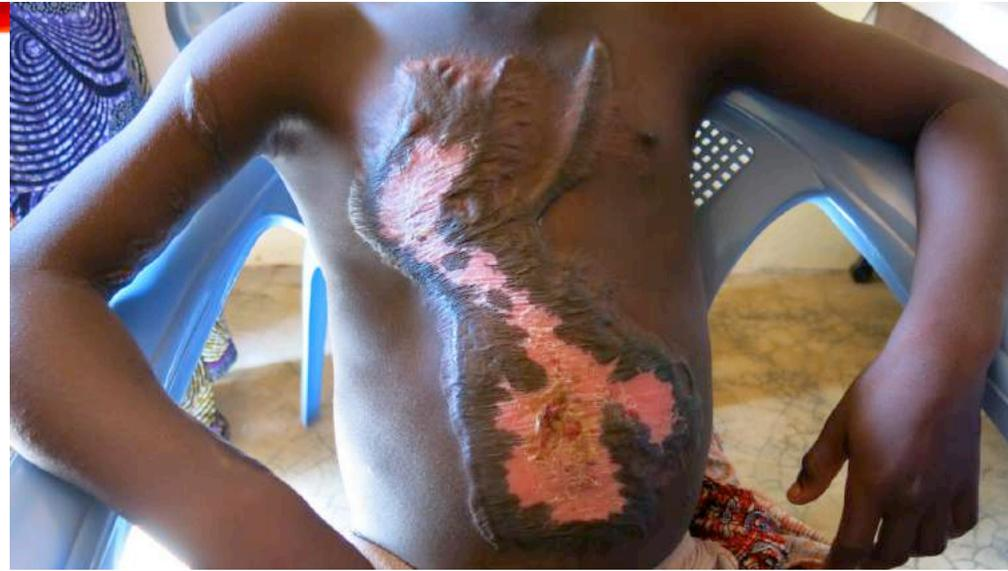

Jeune enfant épileptique, tombé dans le feu lors d'une crise comitiale





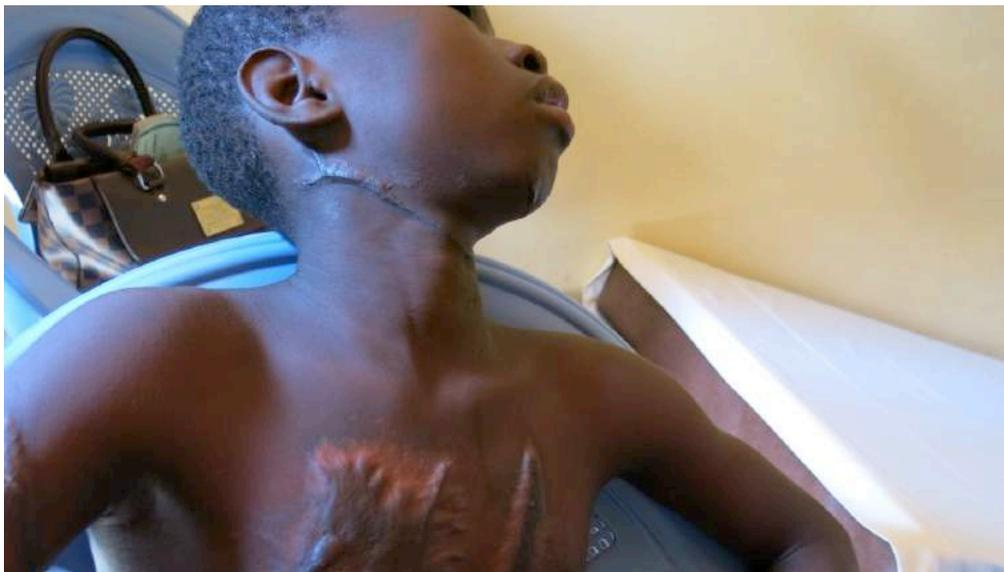

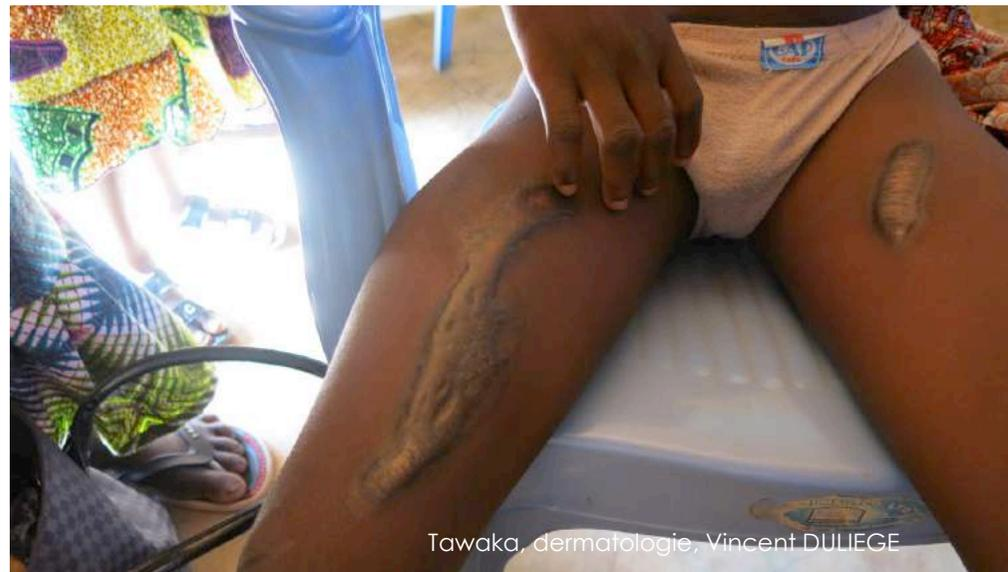

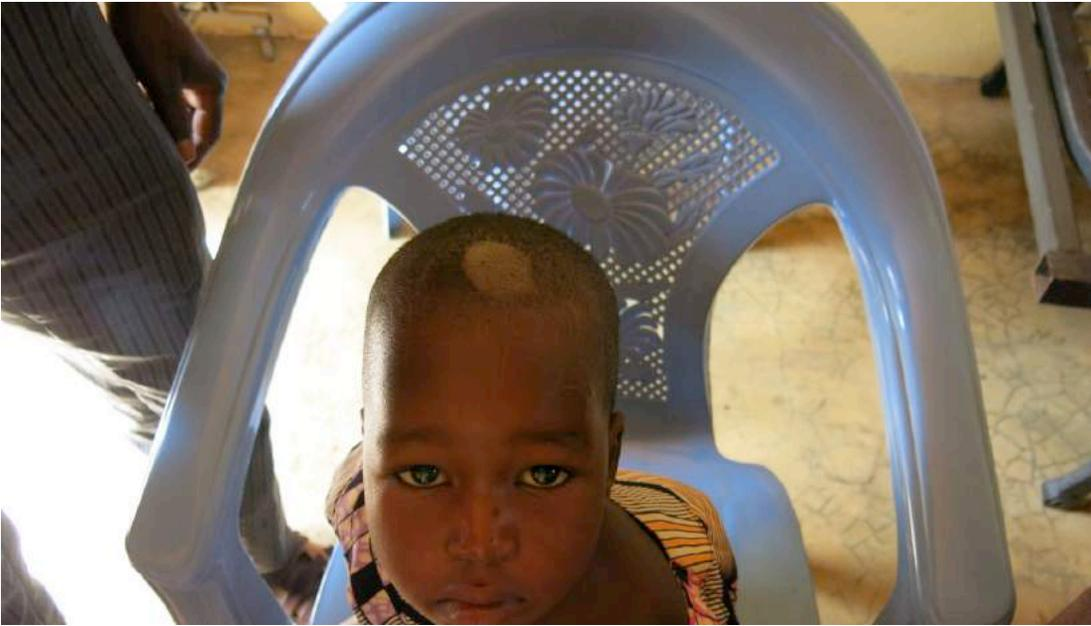

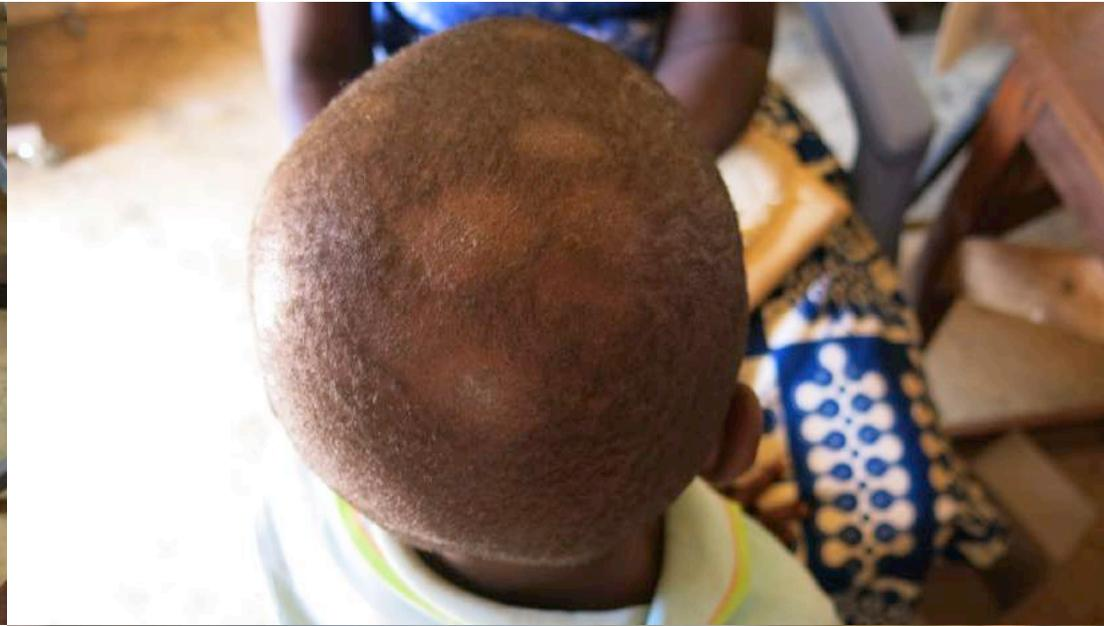

Teignes ...



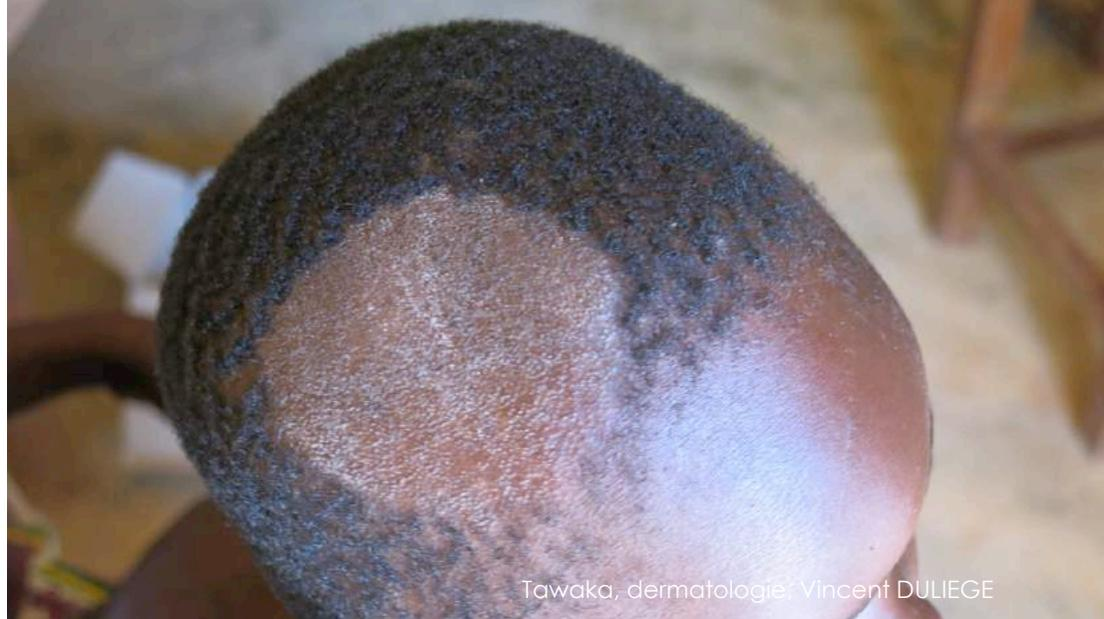

Tawaka, dermatologie, Vincent DULIEGE

Chéloïdes ...



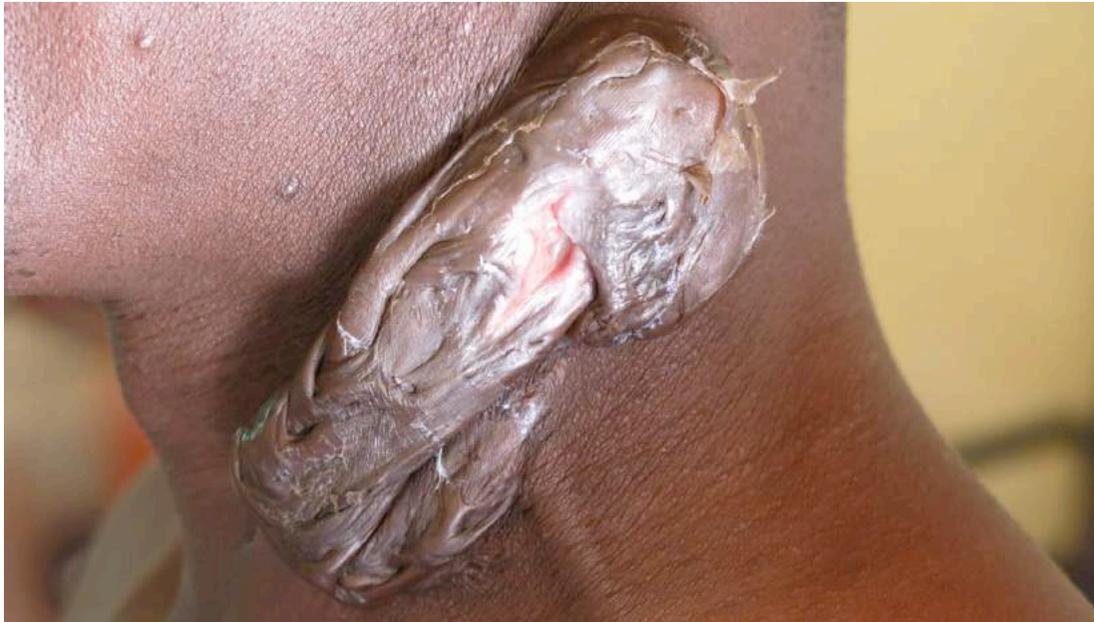

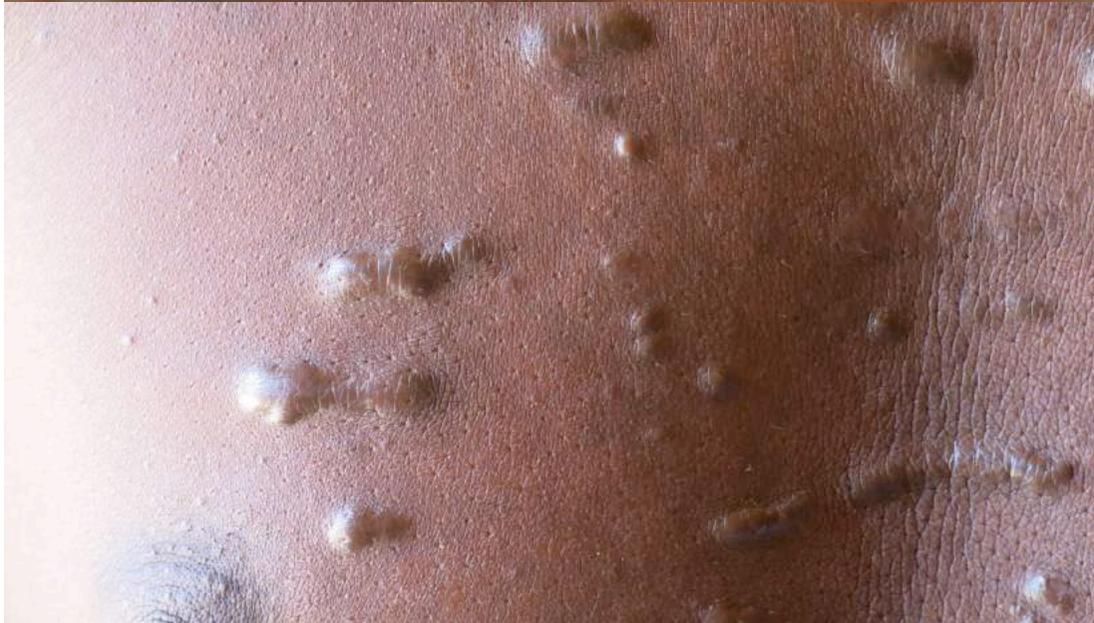

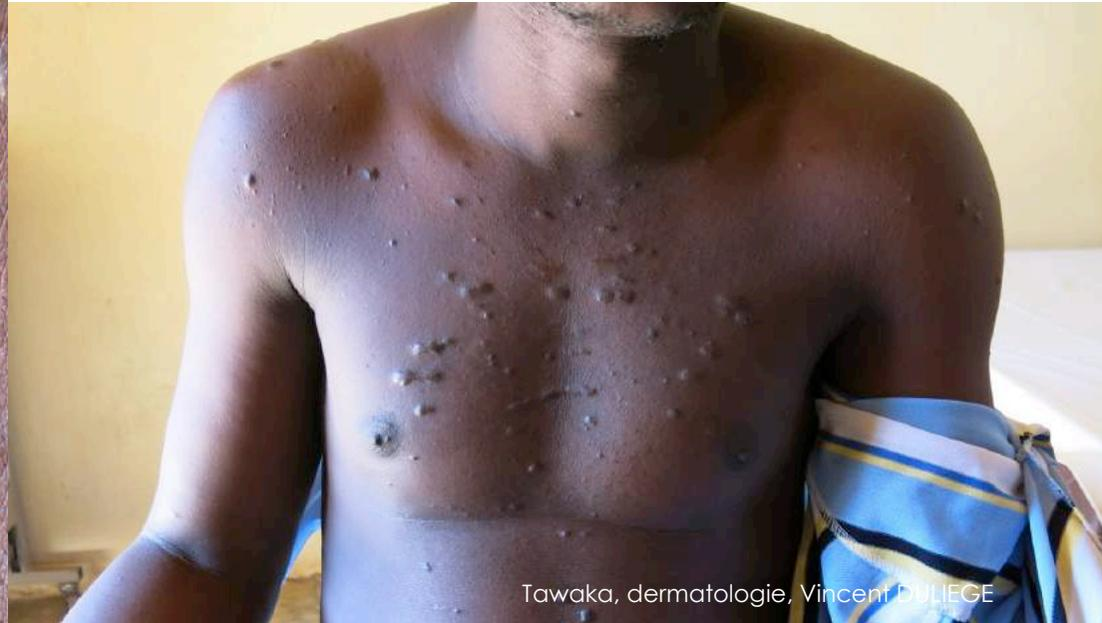

Pityriasis versicolore



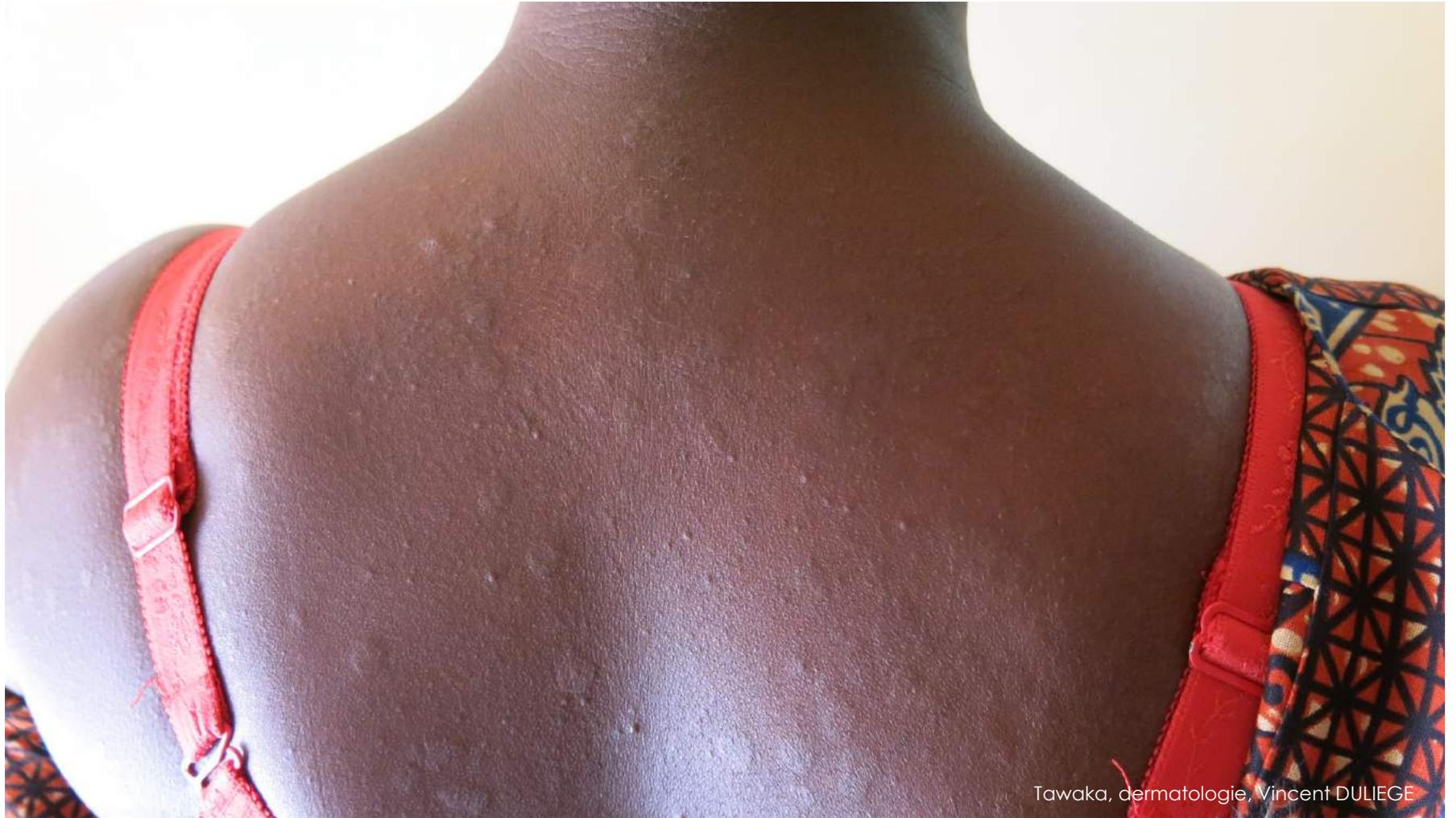

Sclérodermie localisée



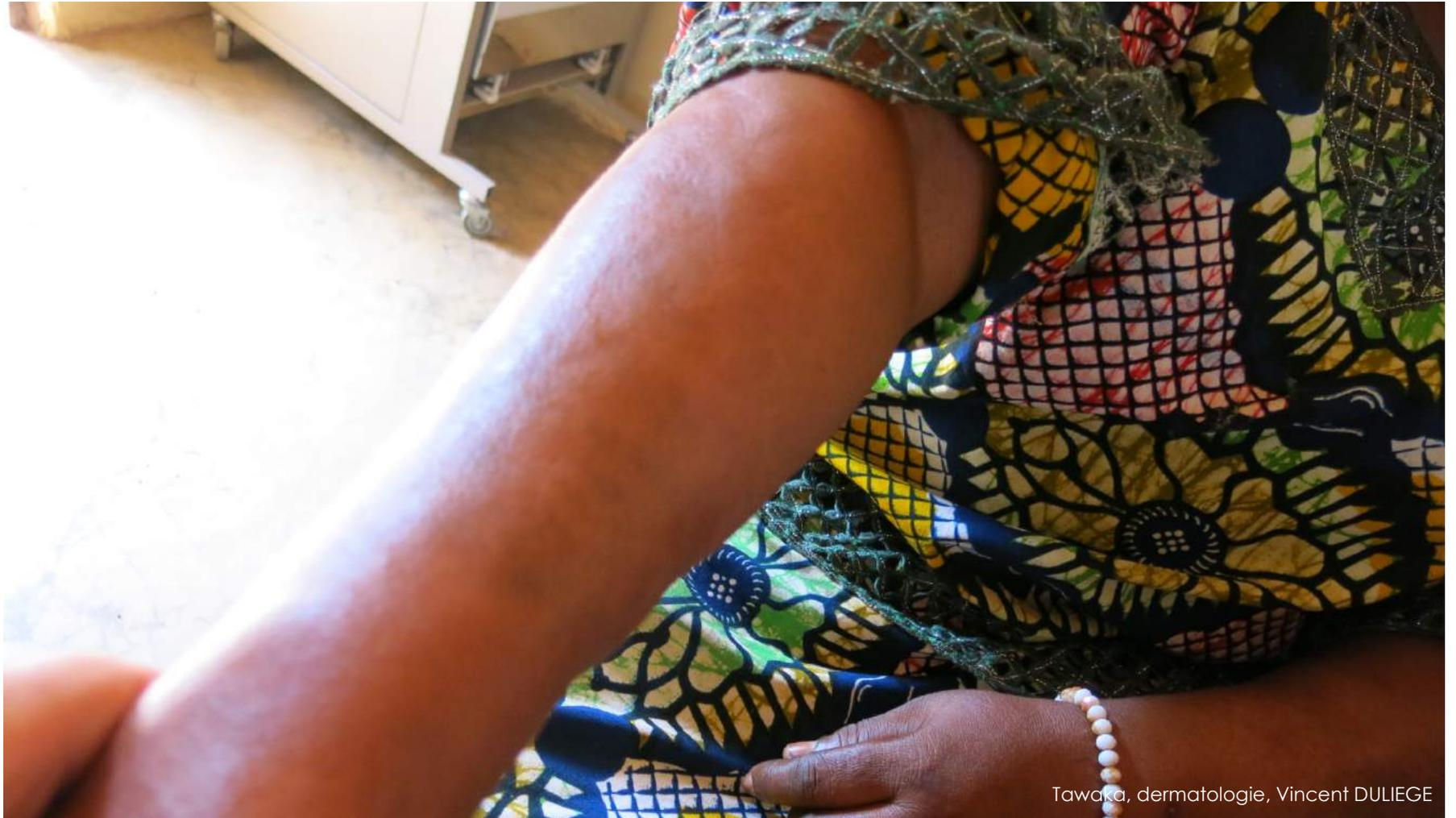

Chéloïde après zona



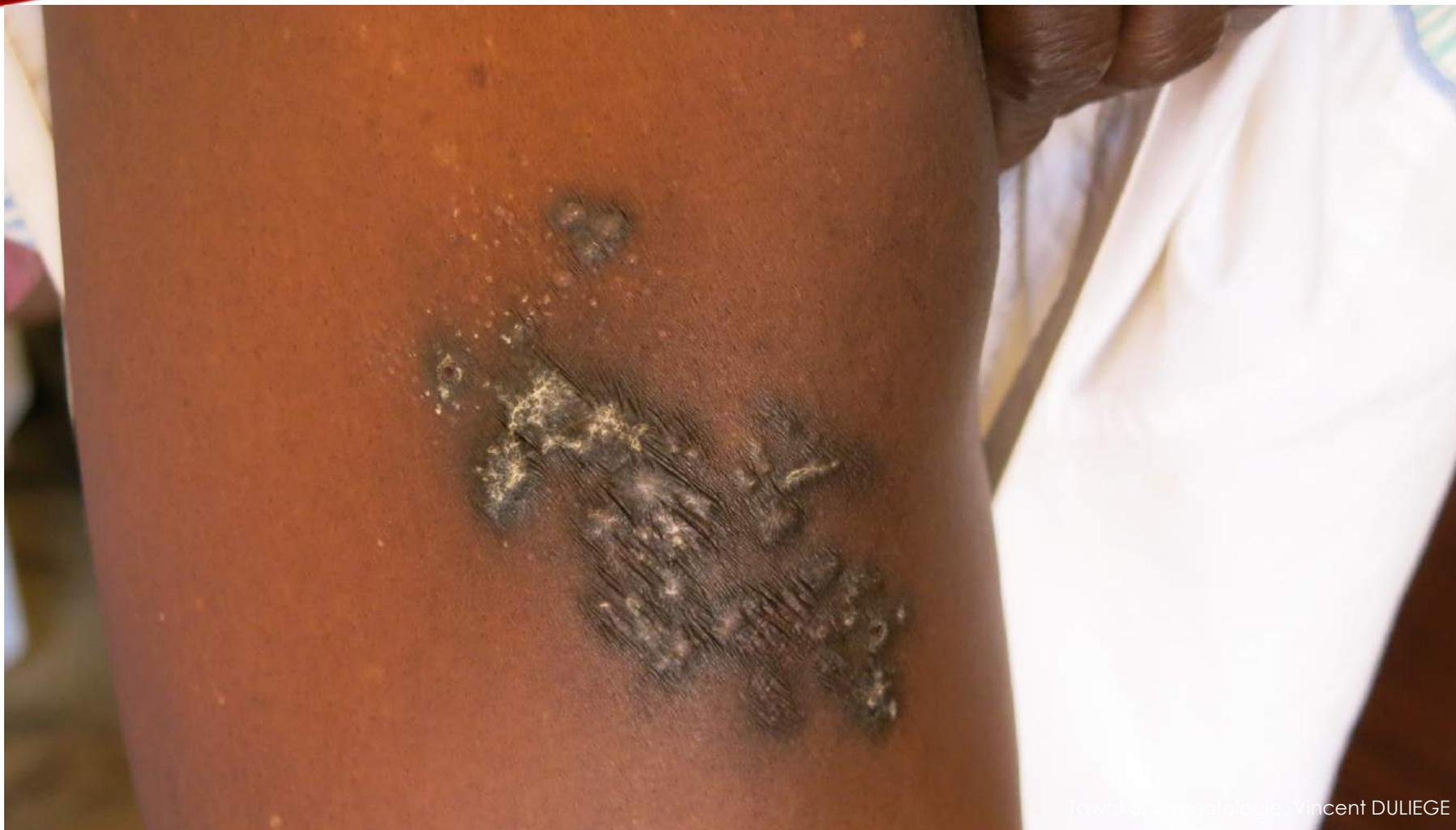

Dépigmentation modérée sur eczématides



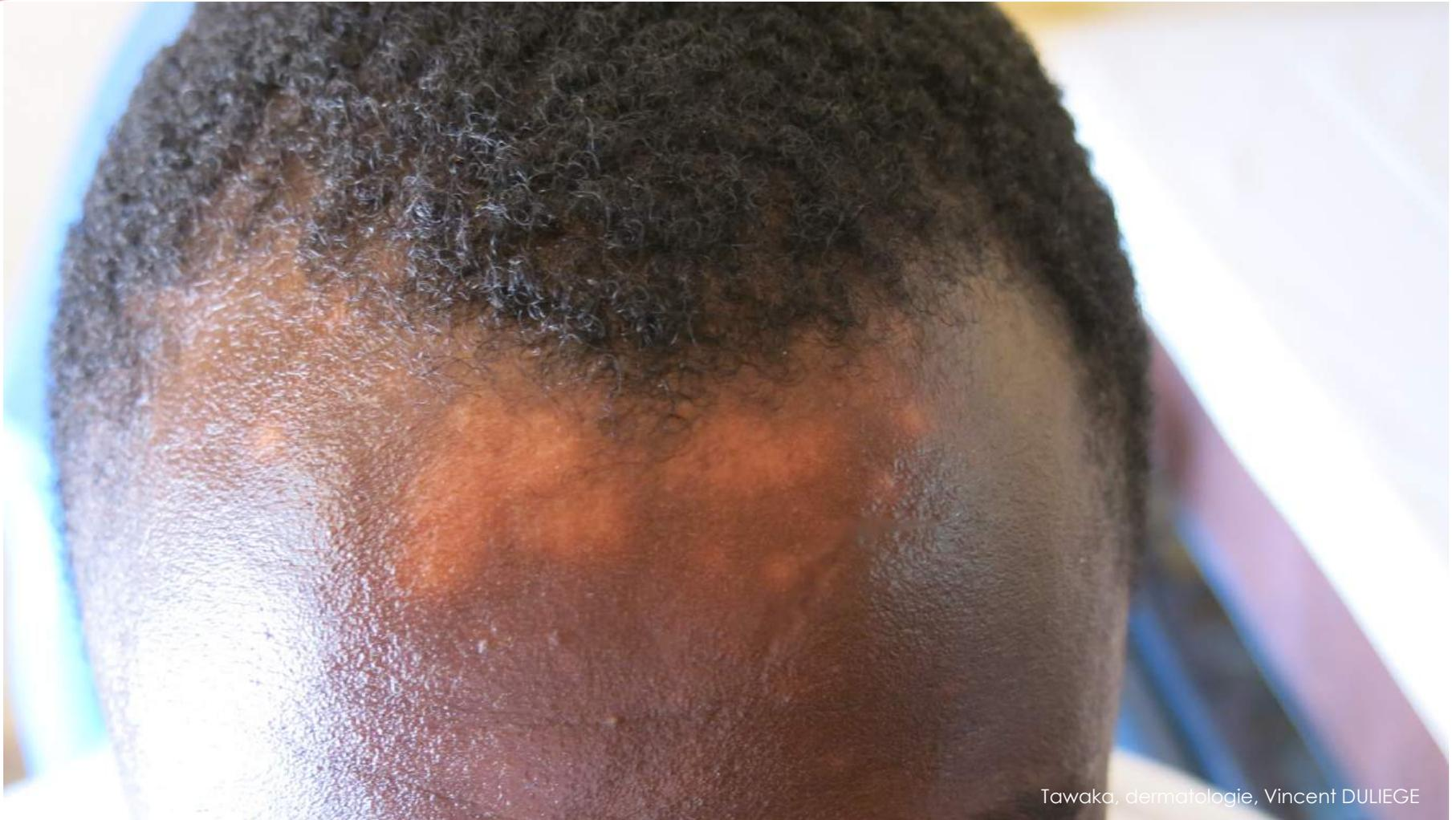

Eczématides folliculaires



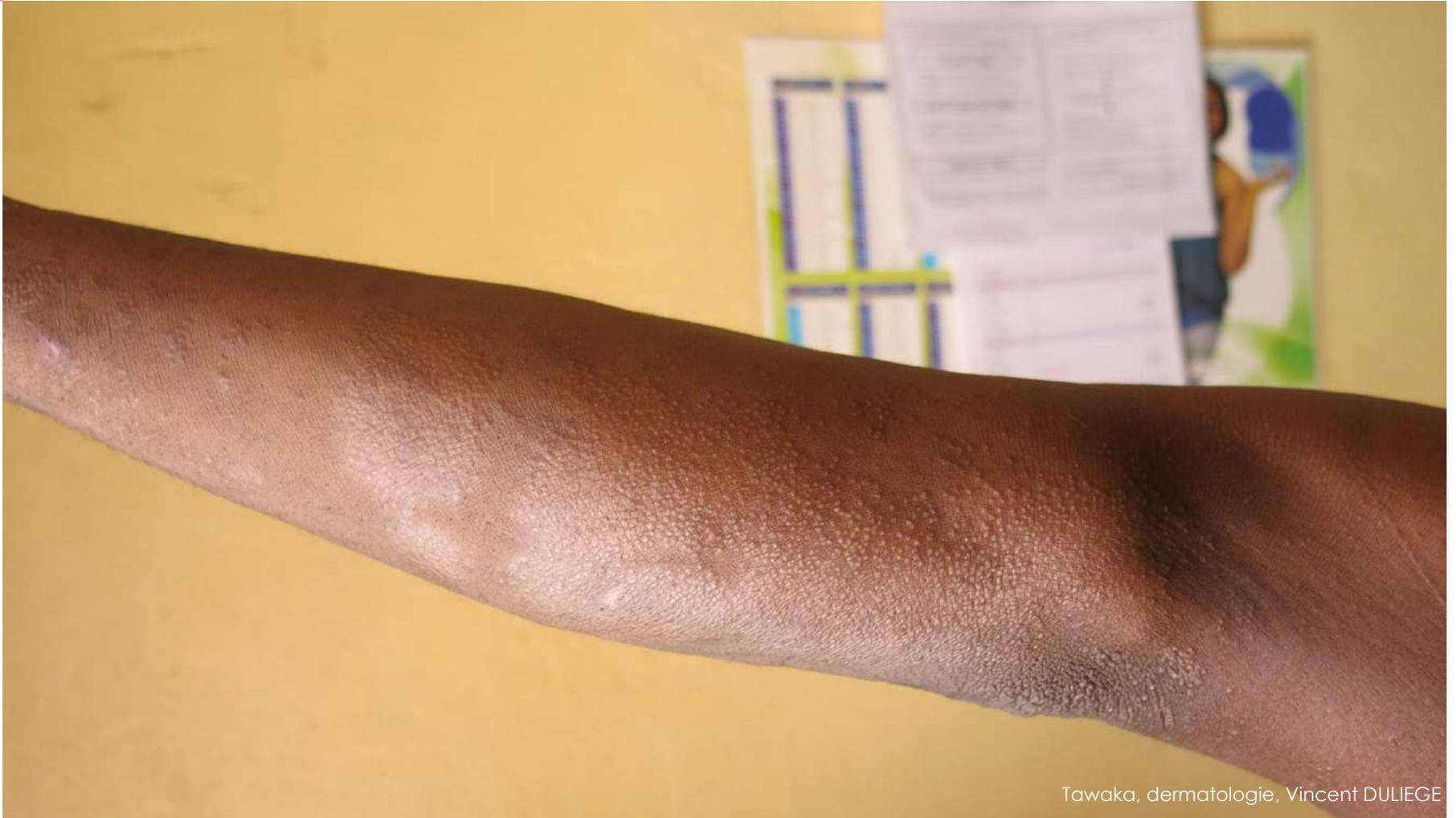

Tawaka, dermatologie, Vincent DULIEGE



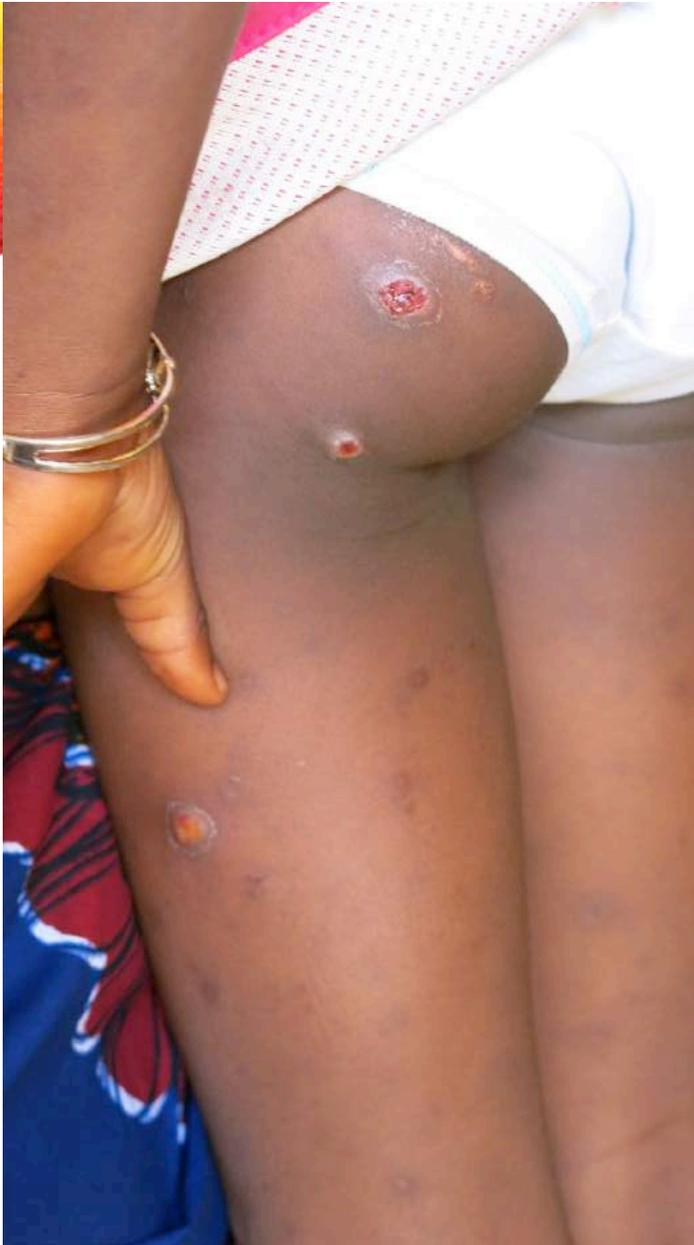

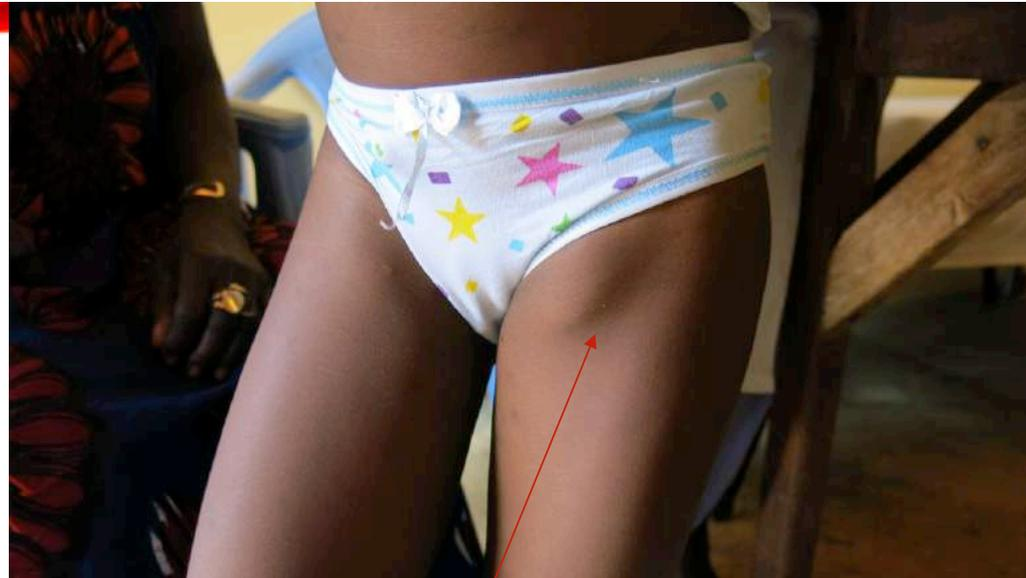

Prurigo surinfecté avec adénopathie inguinale



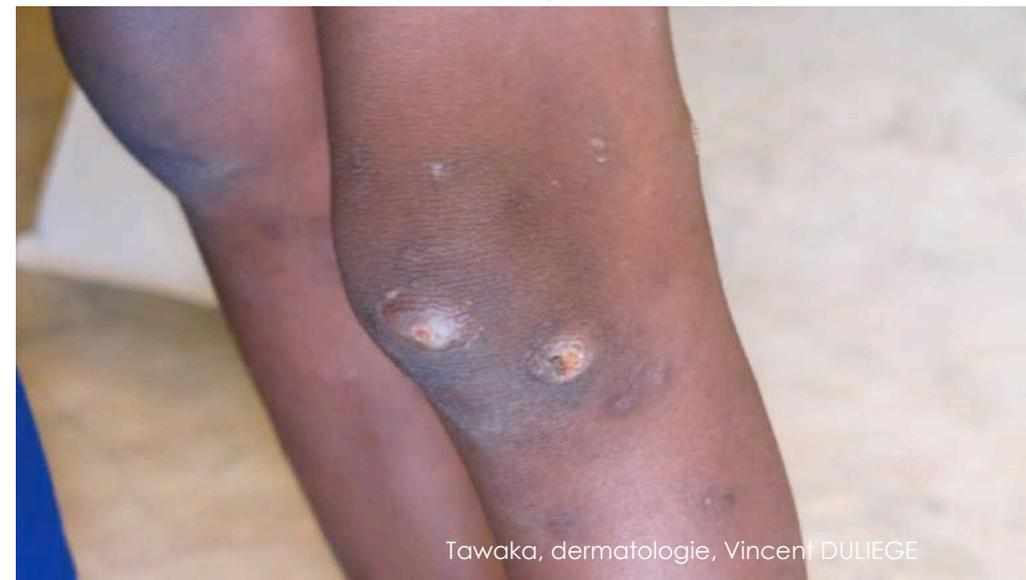

Éruption généralisée prurigineuse
et ancienne : Lichen Plan ...
Biopsie en cours



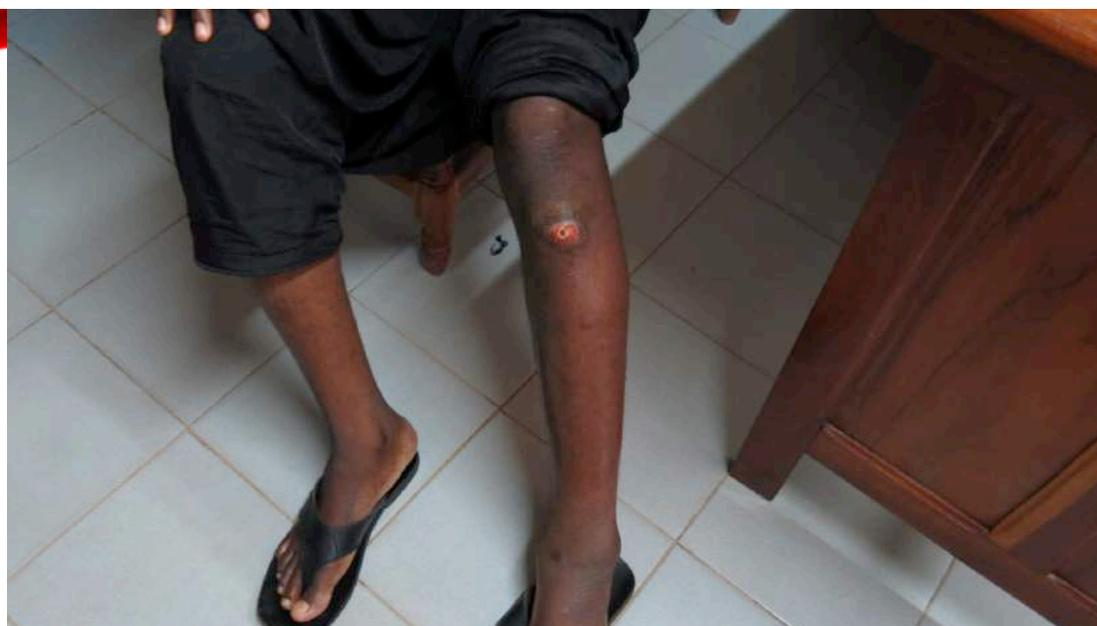

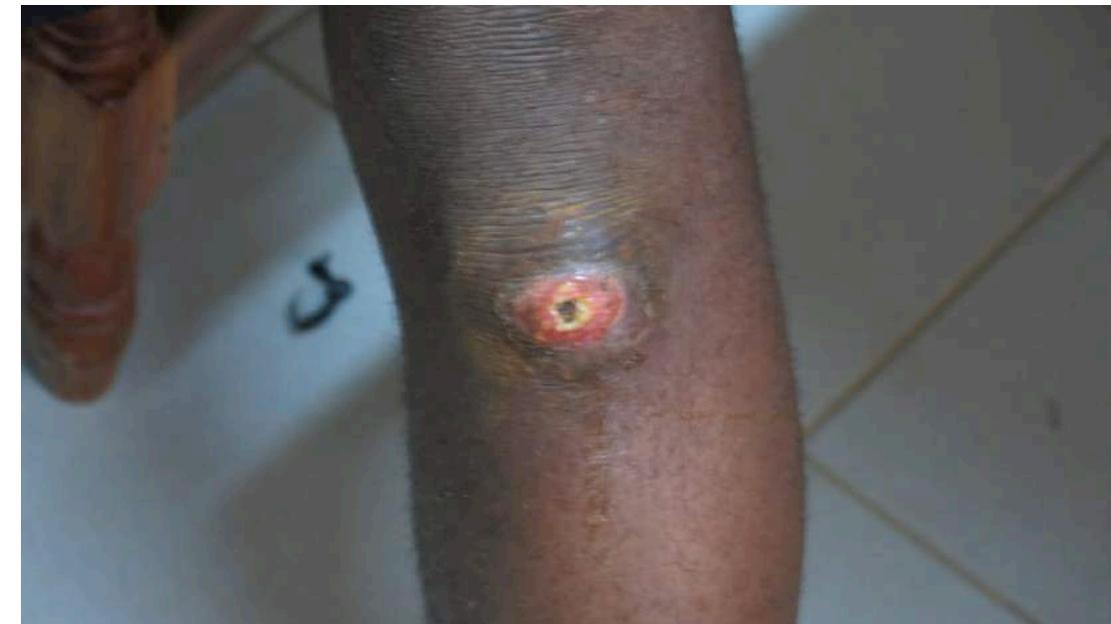

Lésion infectée du genou gauche

puis apparition d'une grosse
jambe douloureuse

Acajou

