



QUELQUES IMAGES DE DERMATOLOGIE TOGOLAISE

C.M.S Saint-LUC de Tchannadè,
Jean Baguewabena Assistant Médical

Tawaka, dermatologie, Vincent DULIEGE

Eczéma surinfecté



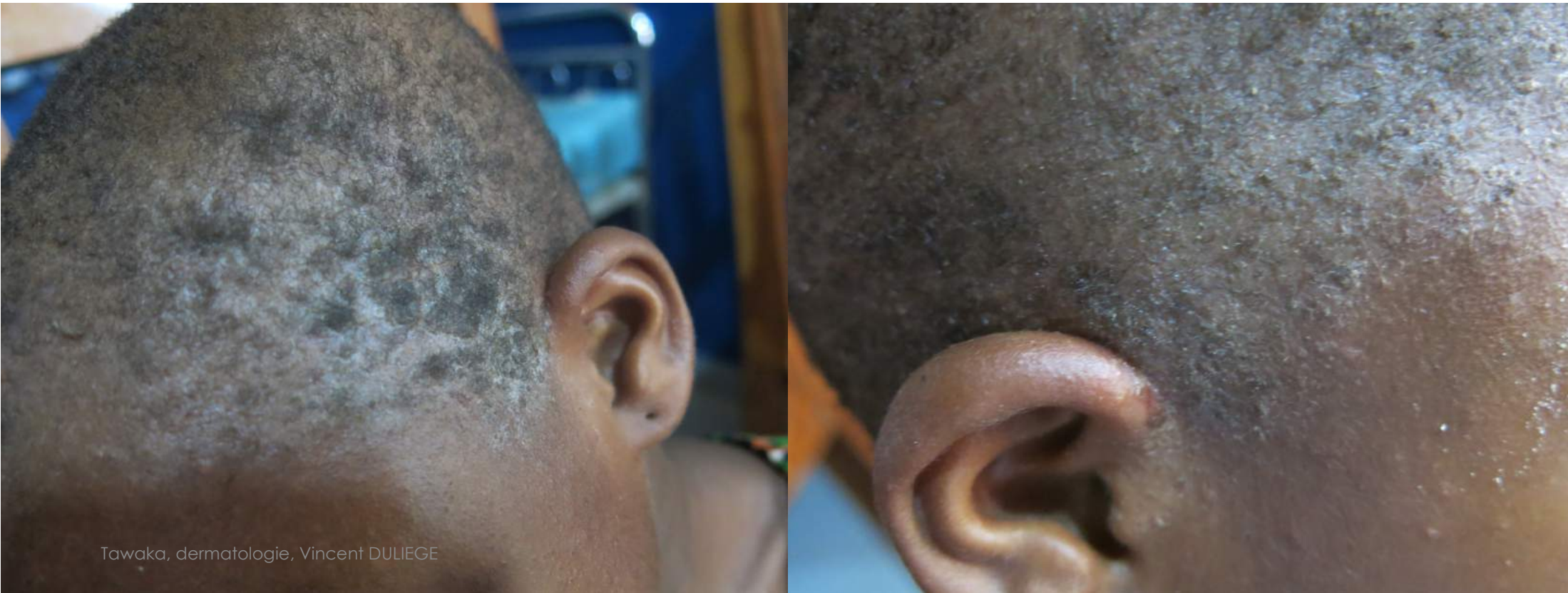

Tawaka, dermatologie, Vincent DULIEGE

Suivi de cicatrisation





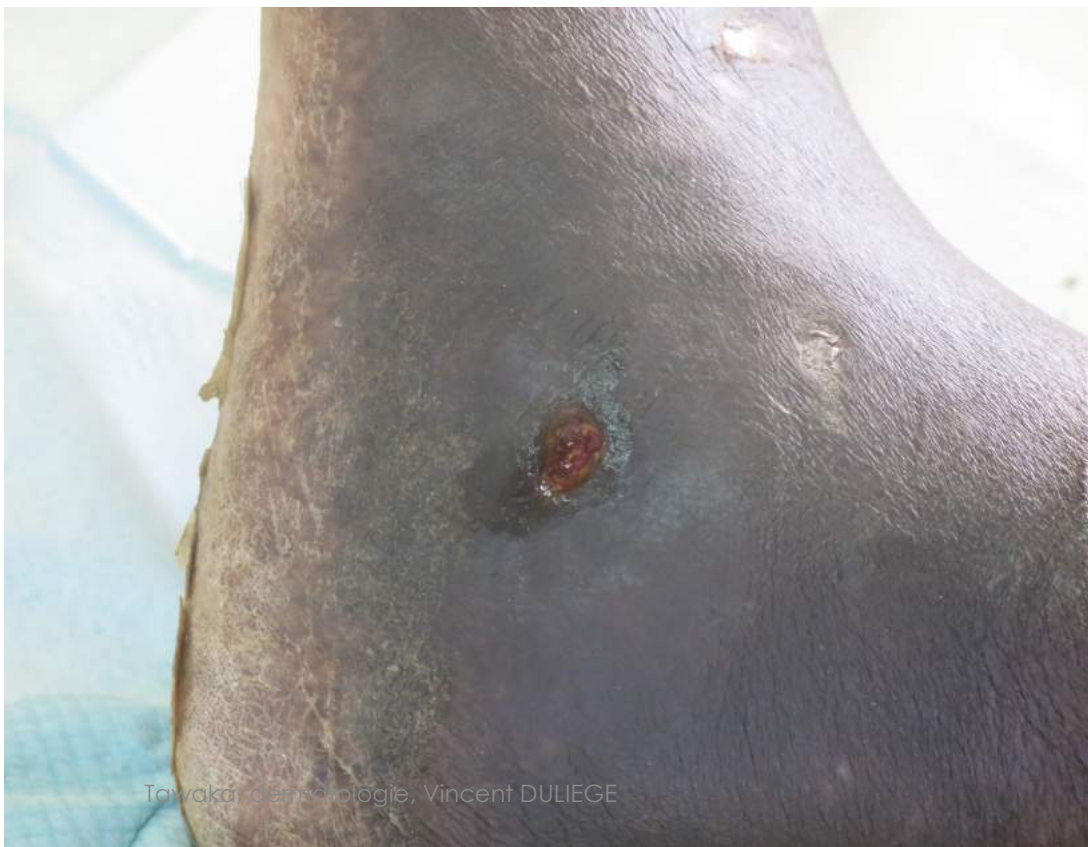

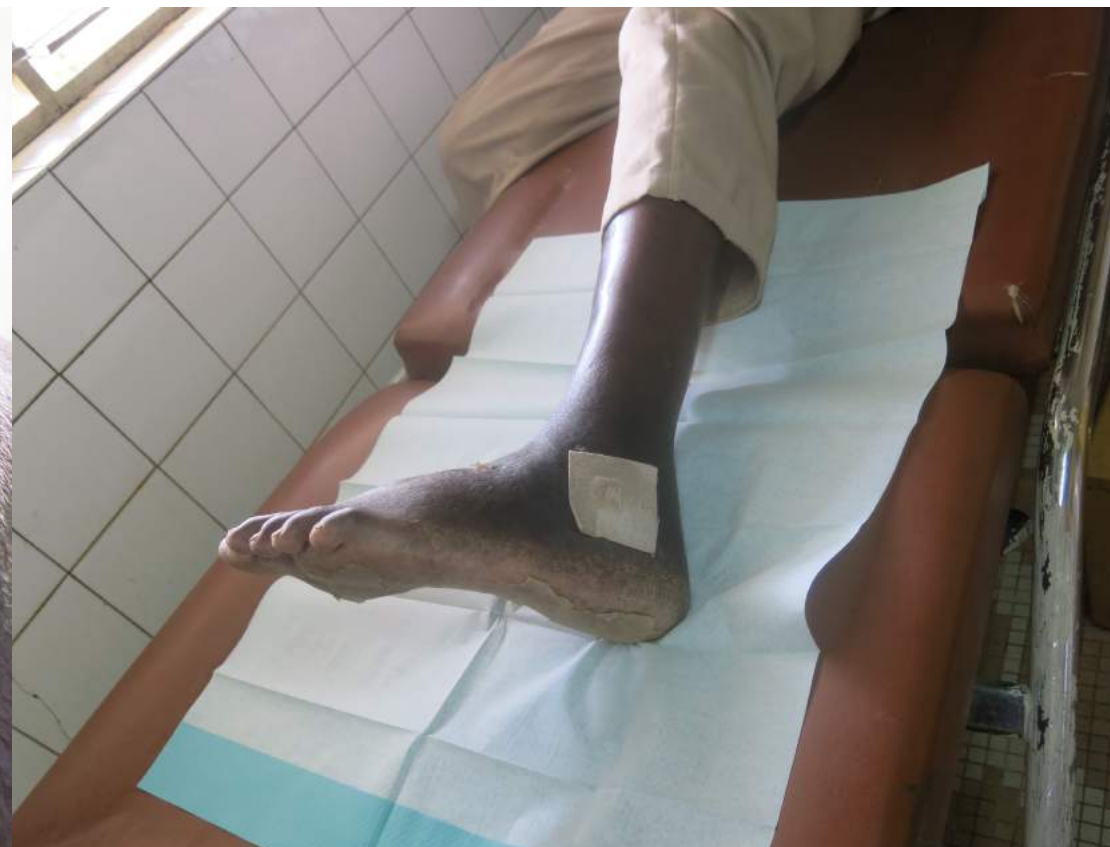

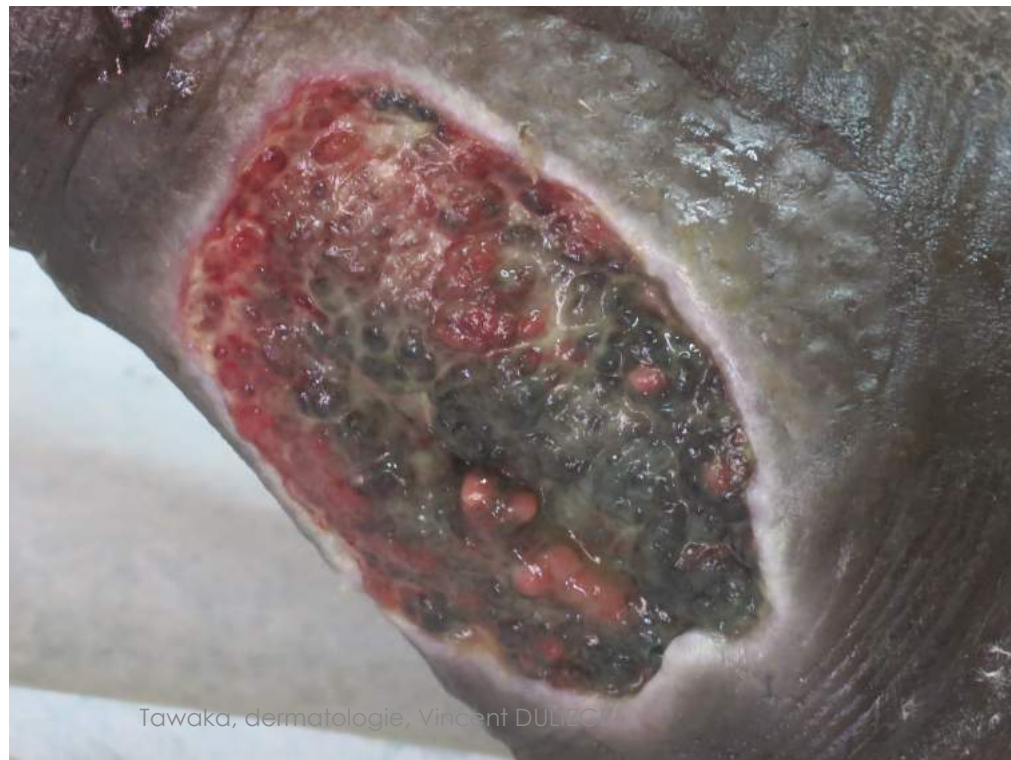

Tawaka, dermatologie, Vincent DULIEC



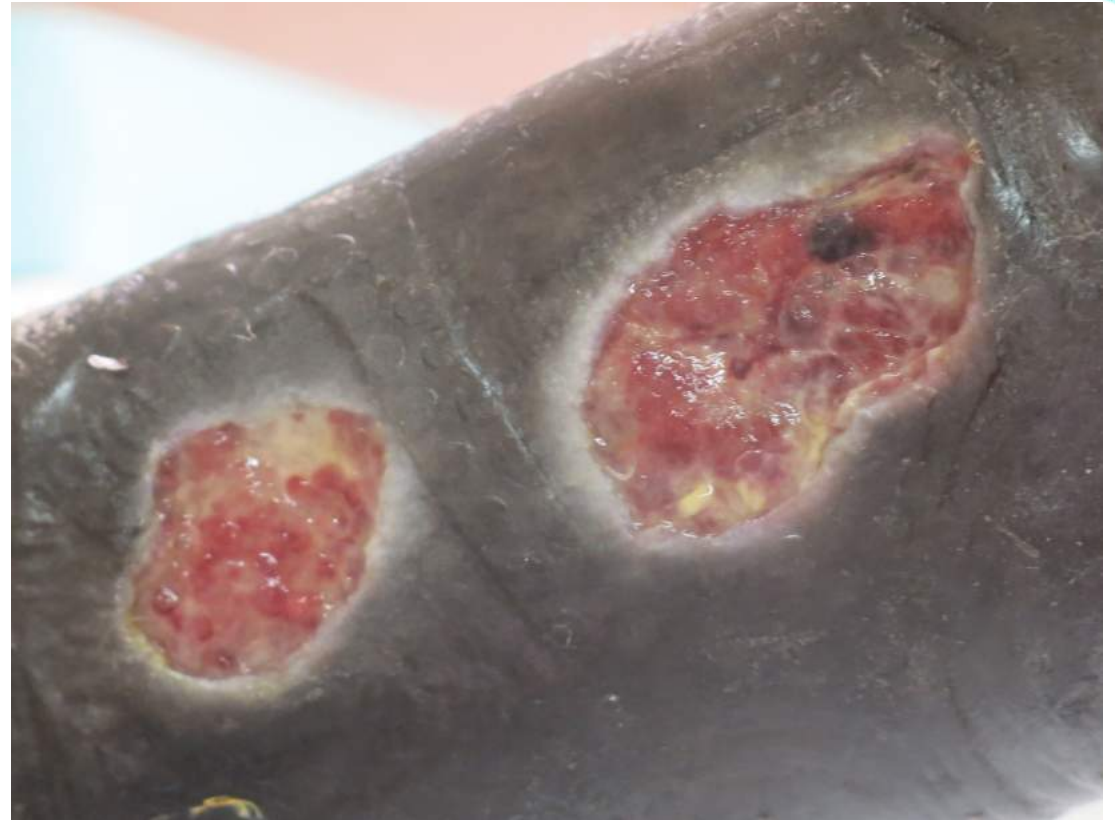

**Accident de
moto négligé**



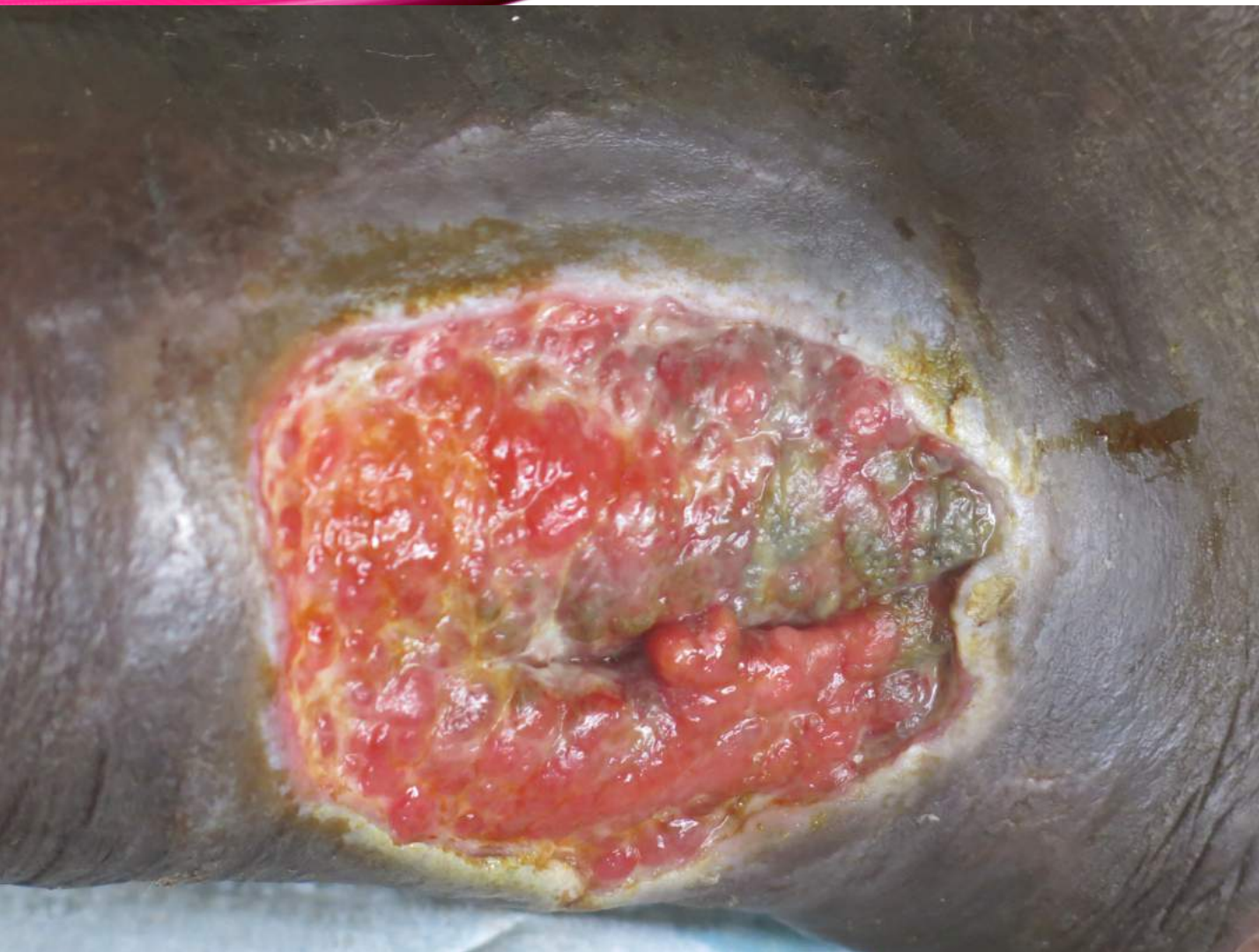

**Accident de moto
suivi après 24 heures
d'antibiotiques et de
soins**

Abcès du sein

Tawaka, dermatologie, Vincent DULIEGE



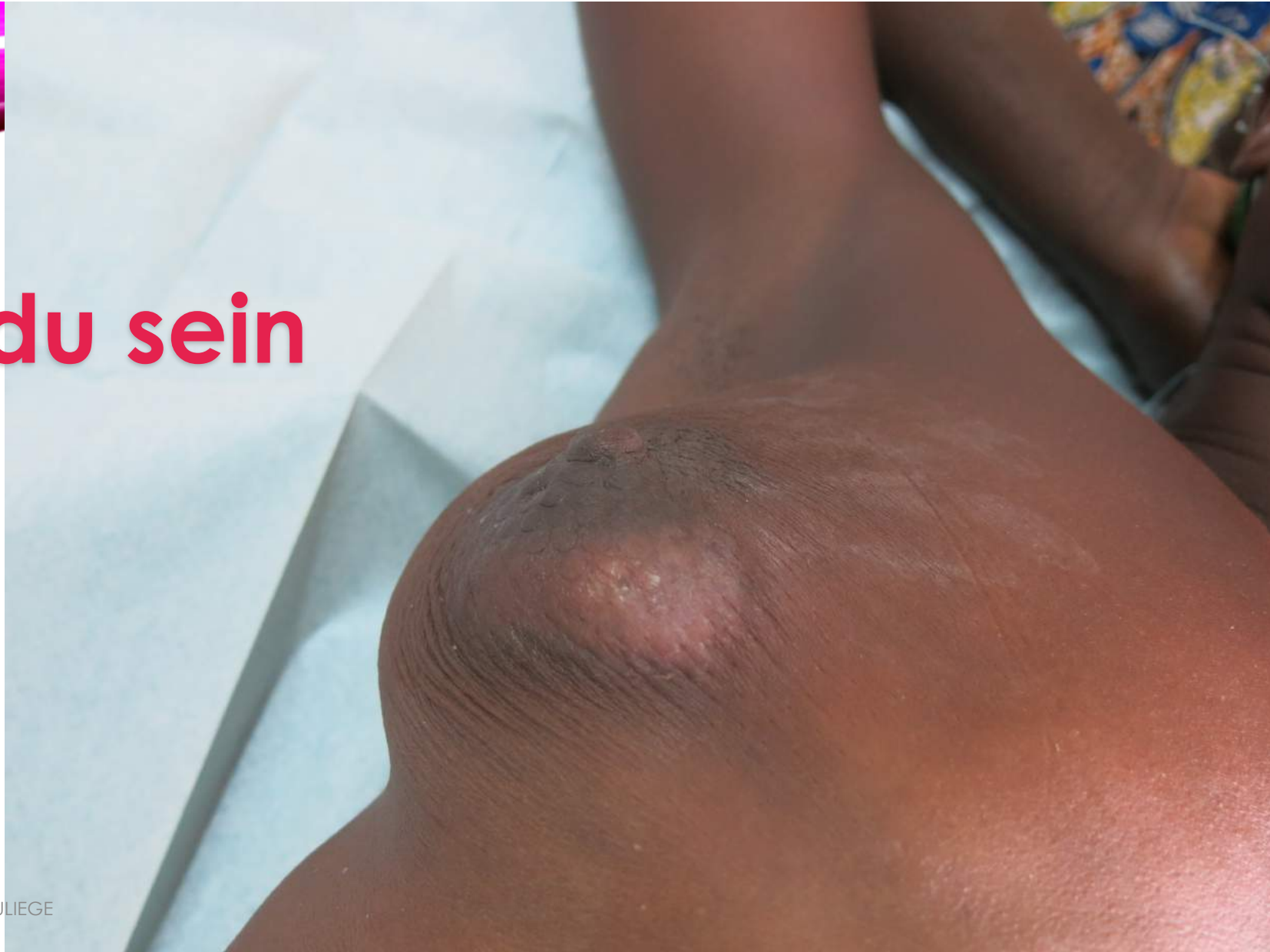

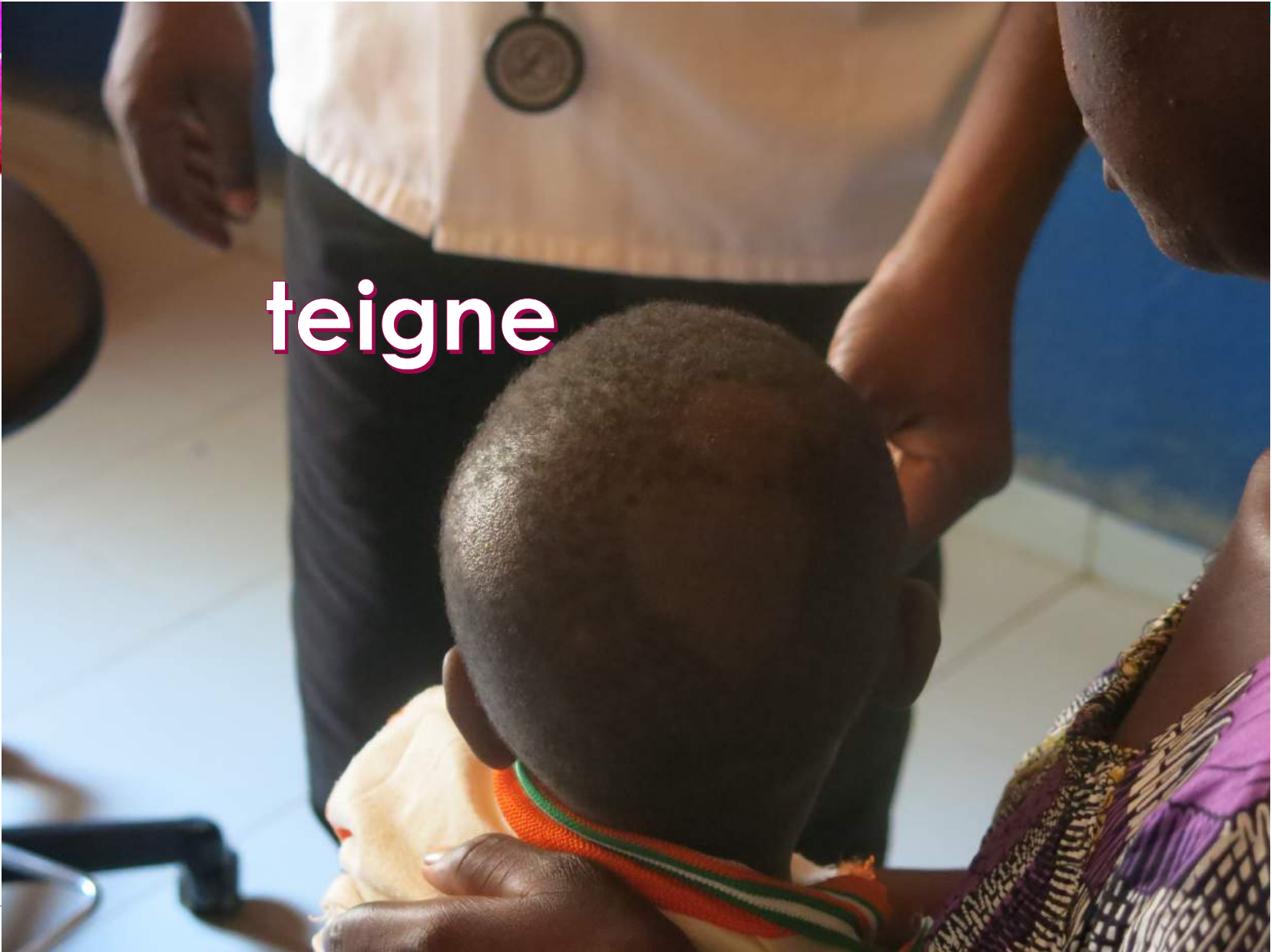

A healthcare worker, wearing a white lab coat and a stethoscope, is examining a baby. The baby is being held by a woman whose face is partially visible on the right. The baby is wearing a colorful striped garment. The scene is set in a clinical or community health setting with a tiled floor.

teigne

Tawaka, derra

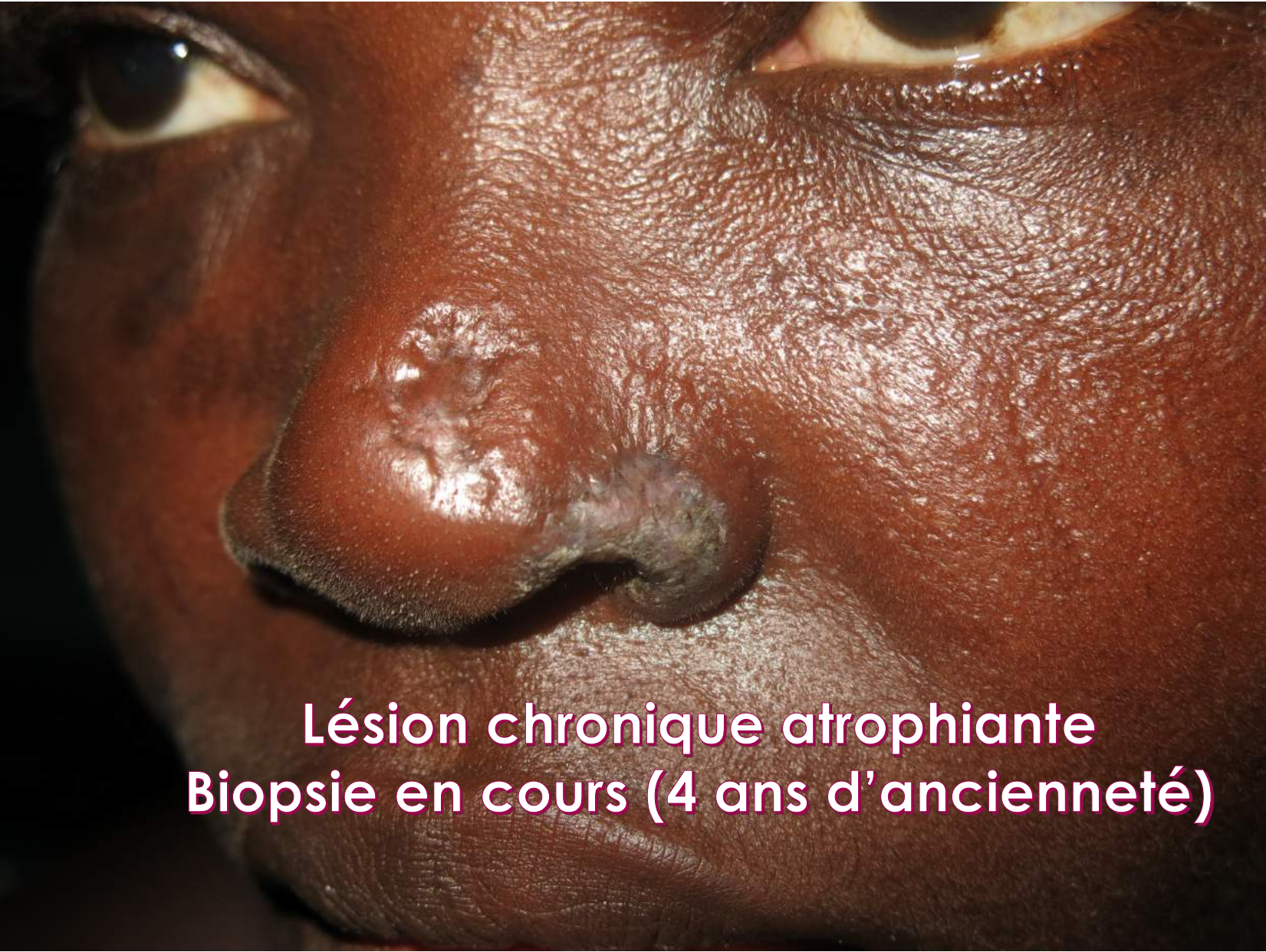

A close-up photograph of a person's nose and surrounding skin. The skin is dark brown and shows signs of chronic atrophy, with a rough, scaly texture and some discoloration. The lesion is located on the bridge of the nose, extending down the side. The person's eyes are visible in the upper left corner.

Lésion chronique atrophiante
Biopsie en cours (4 ans d'ancienneté)



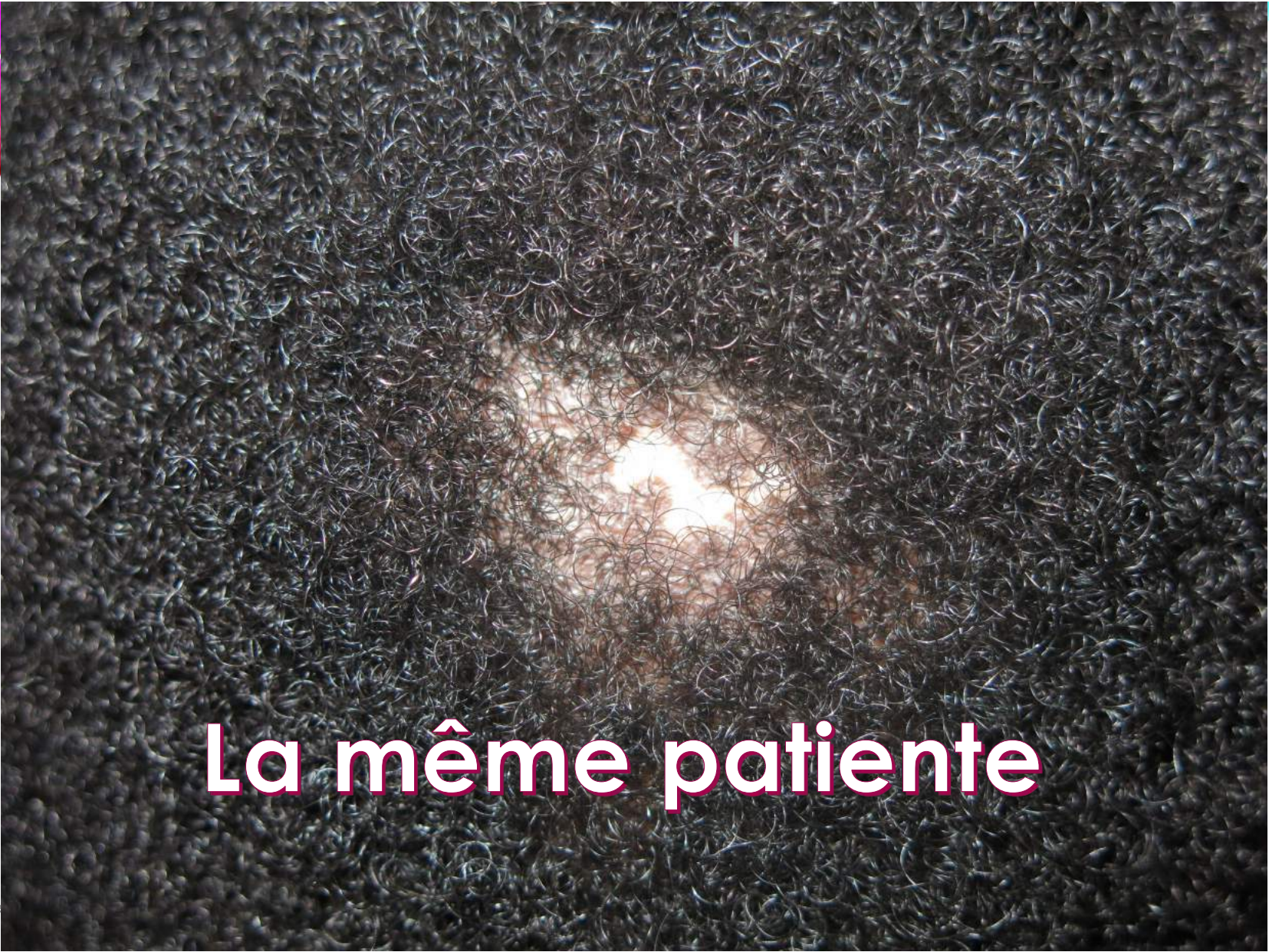

La même patiente

Prurigo chronique chez une patiente atteinte du Sida



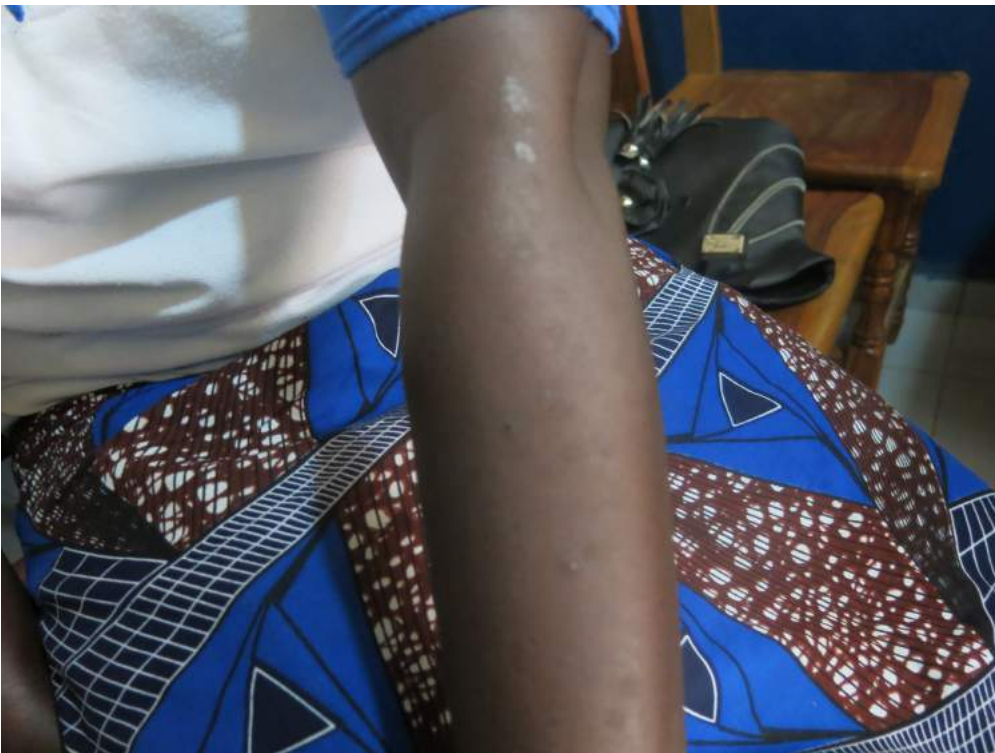

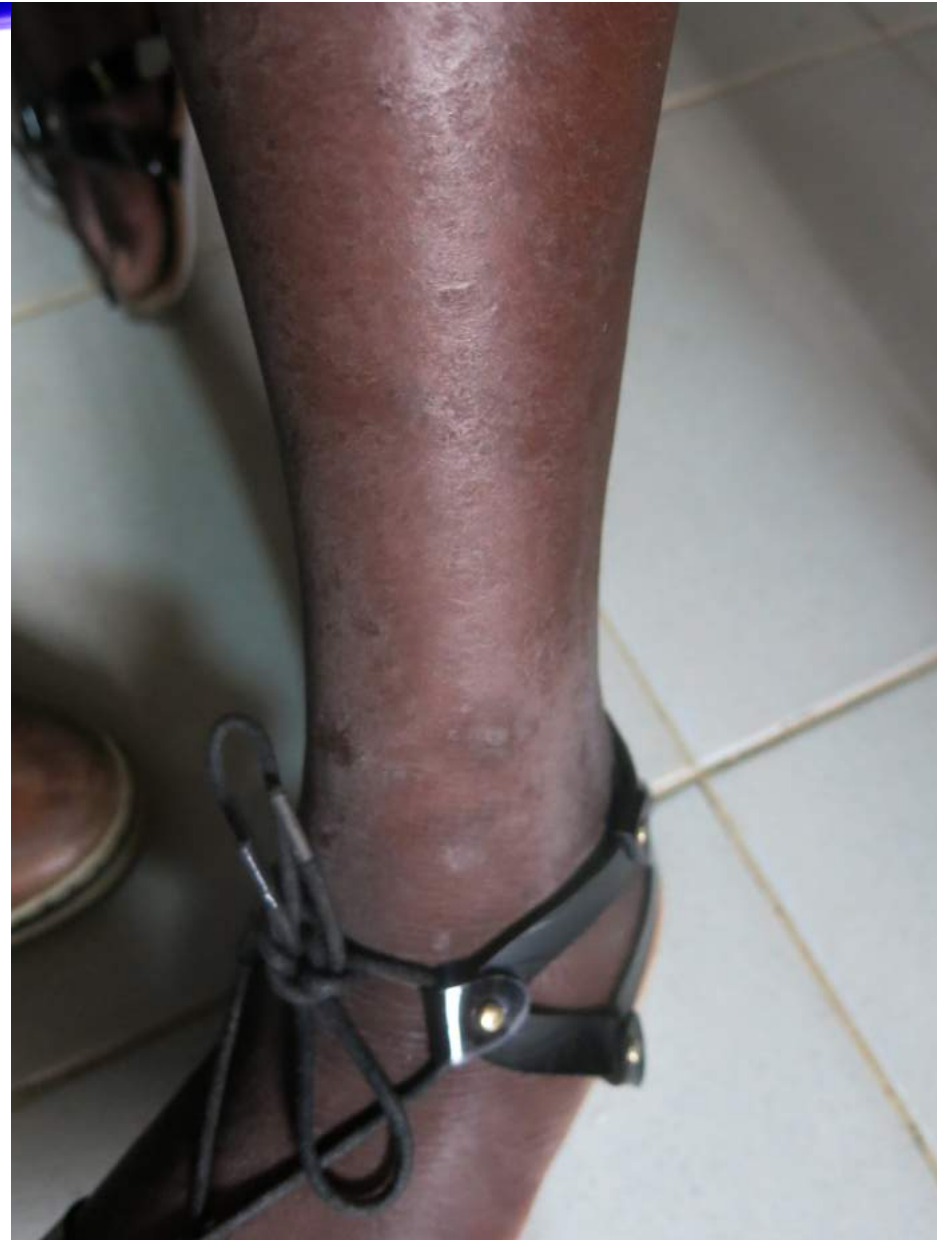

Alopécie

par traction ???
Ou chimique après séance de coiffure



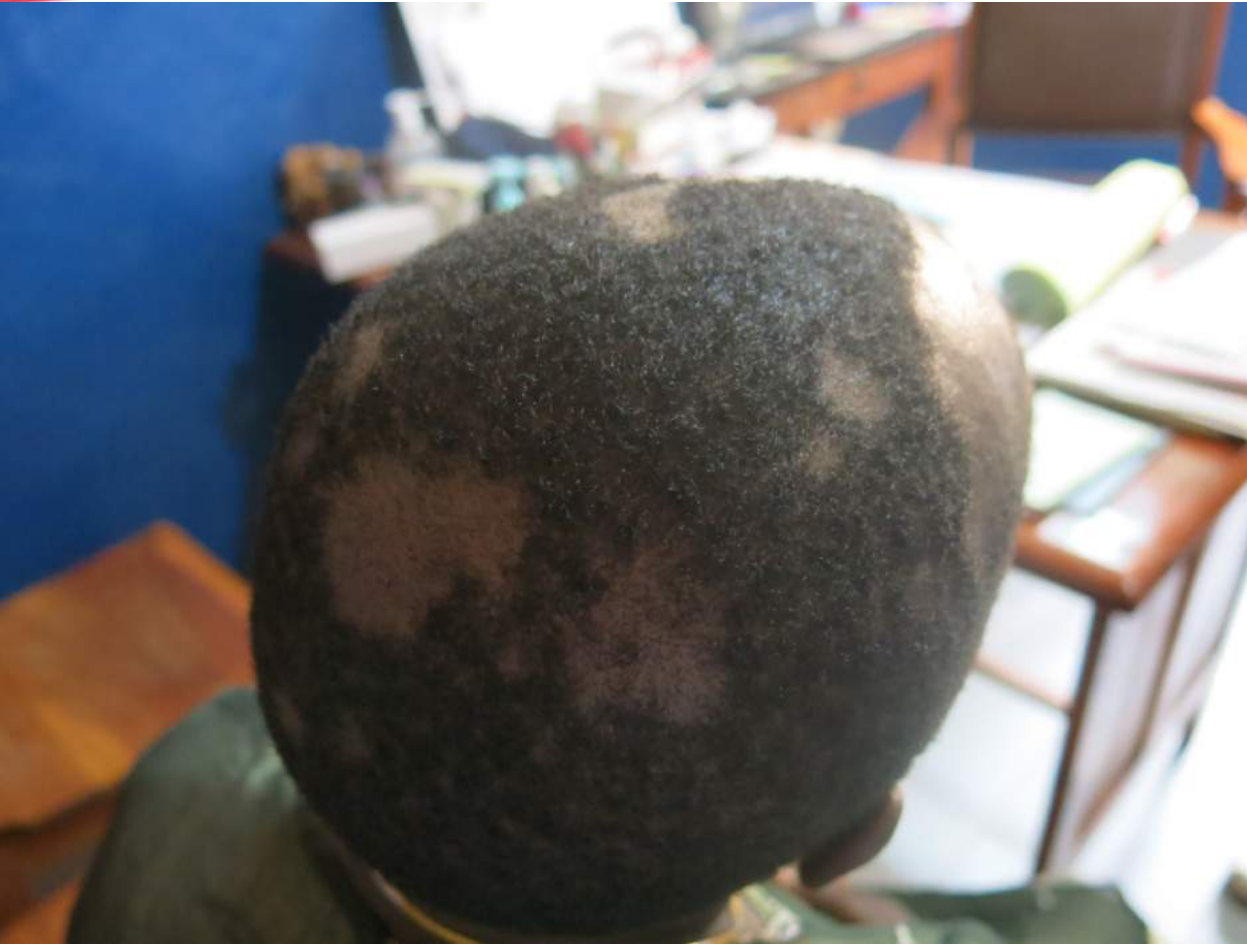

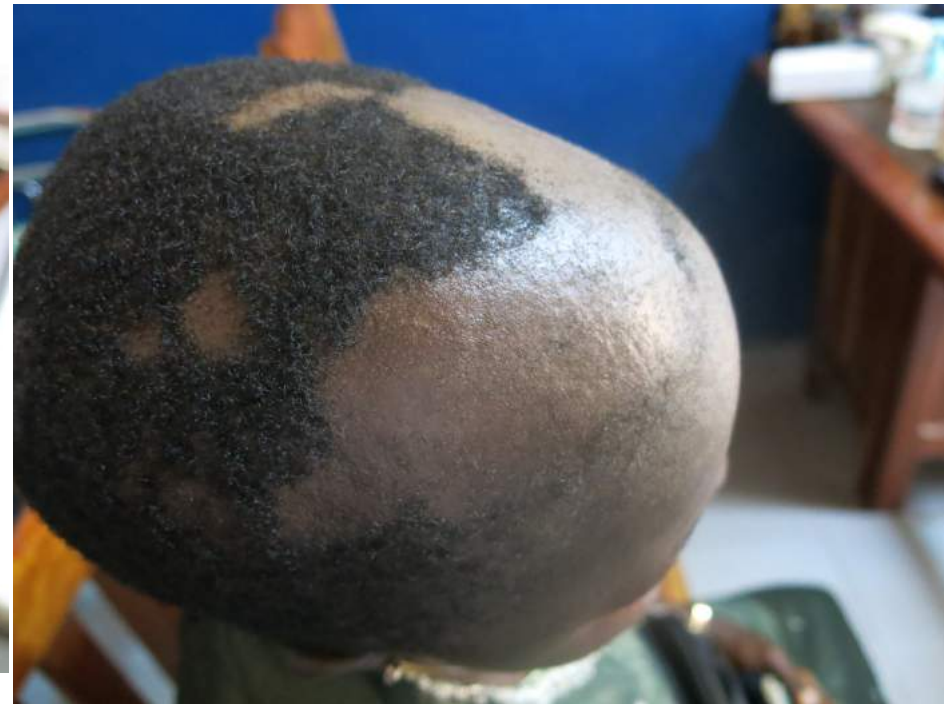

Abcès multiples



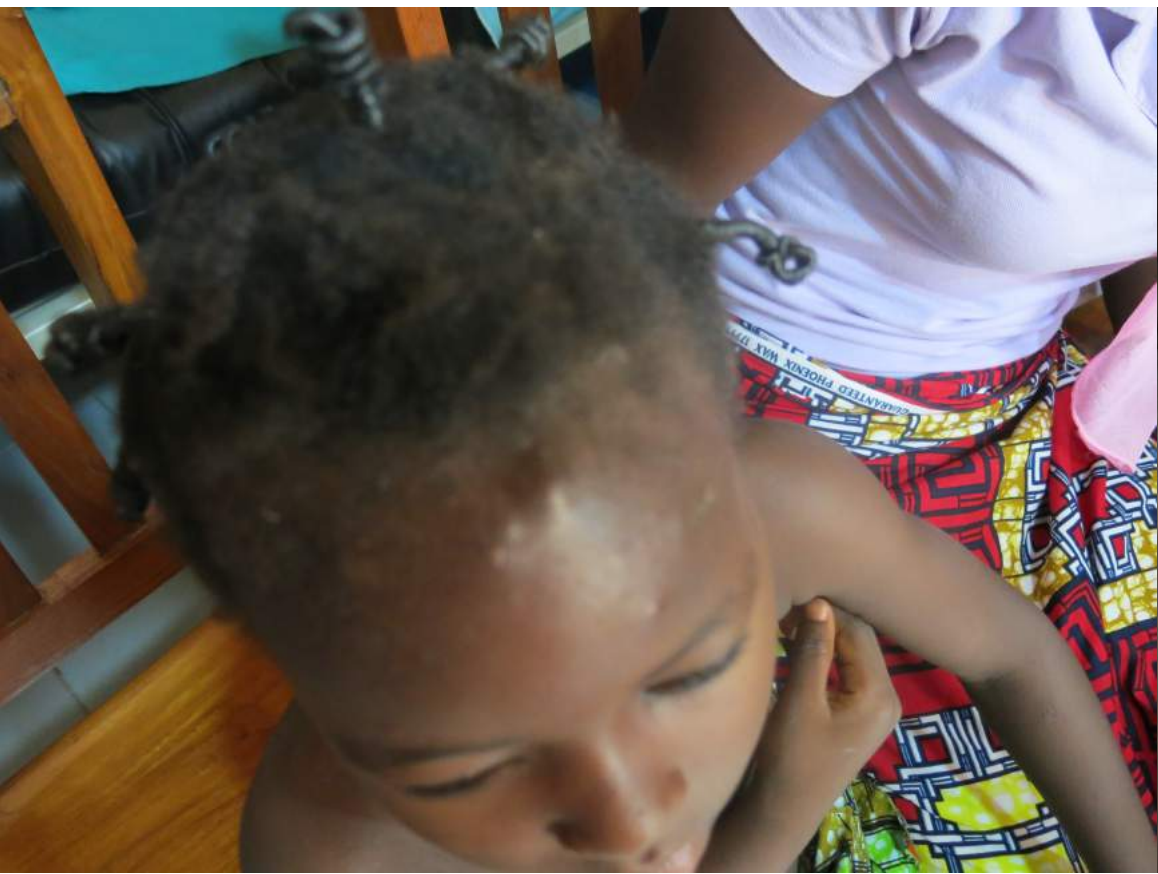

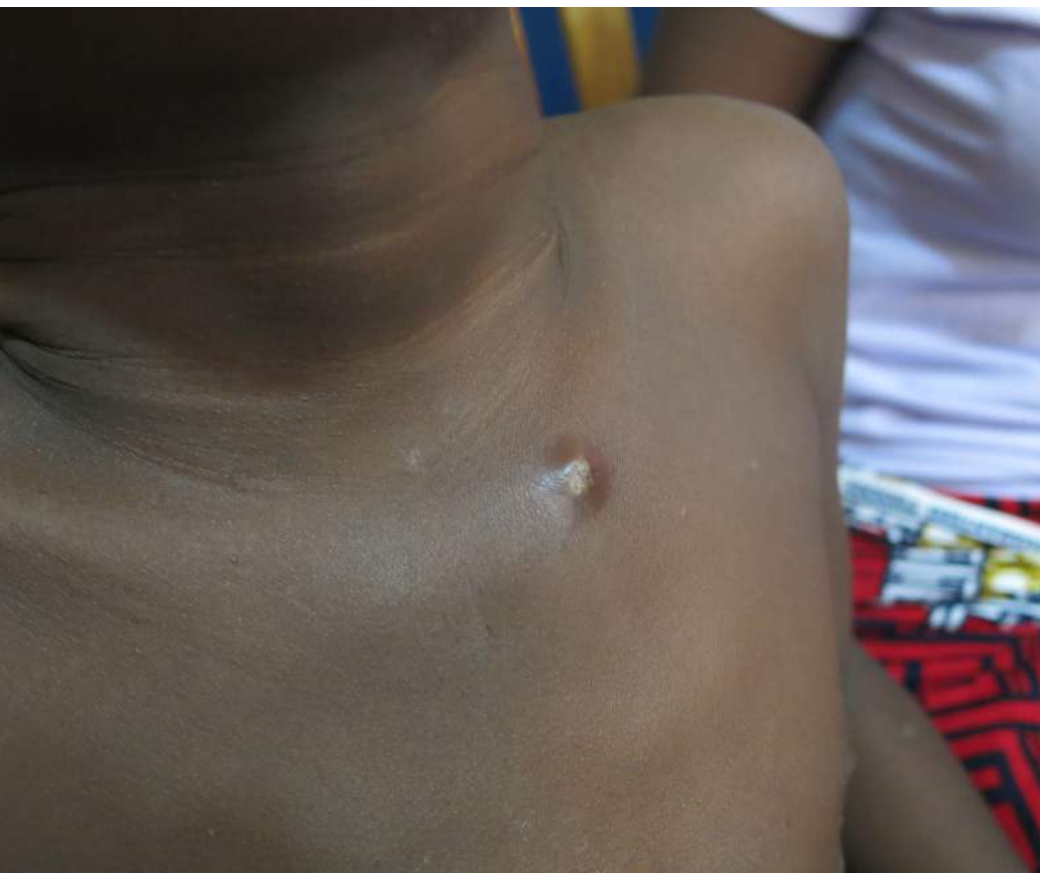

Abcès multiples





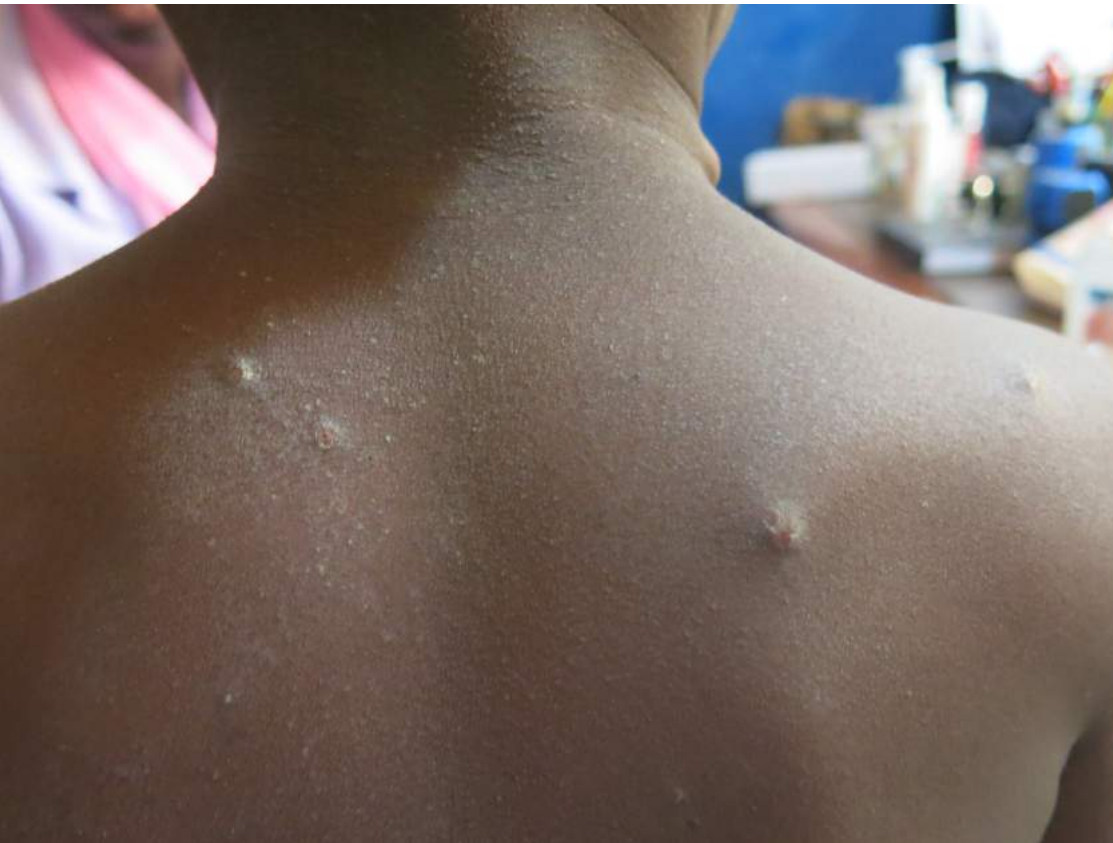

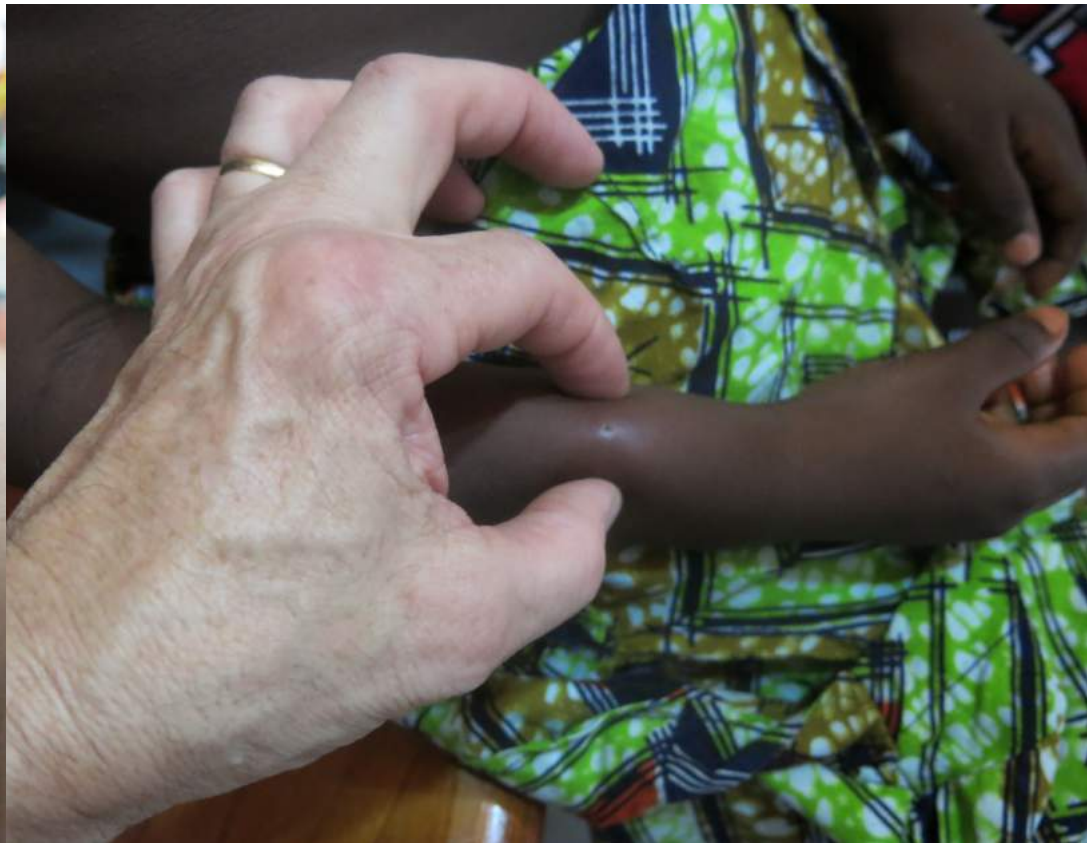

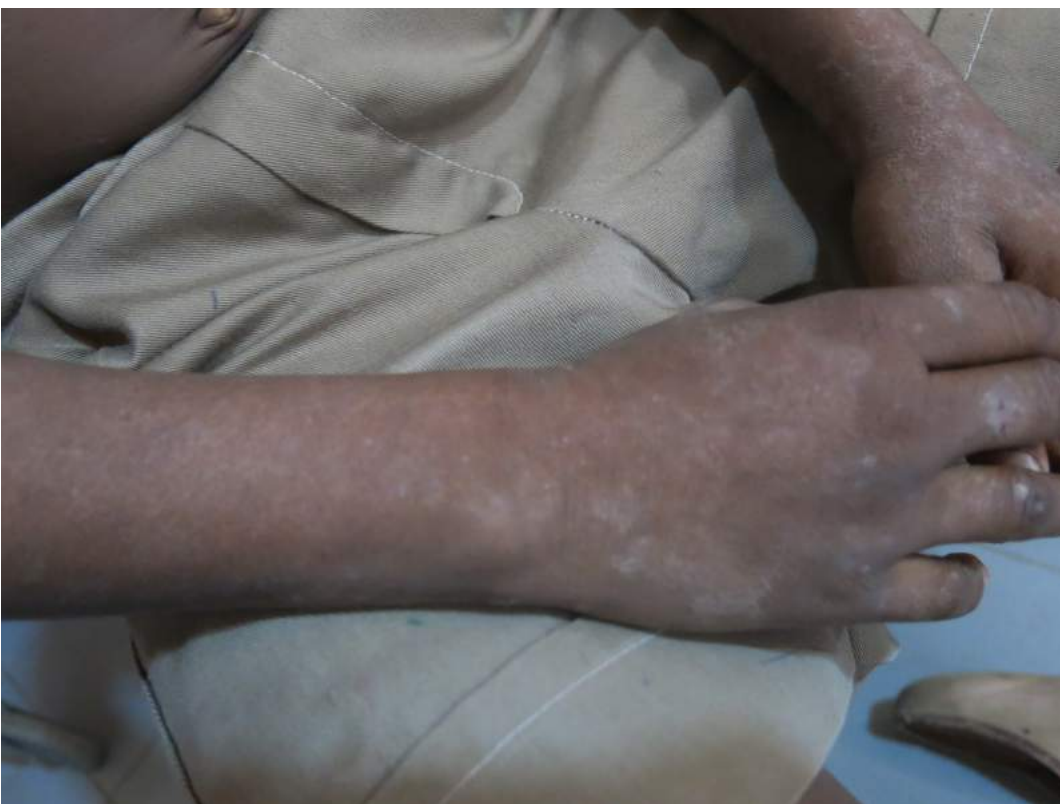

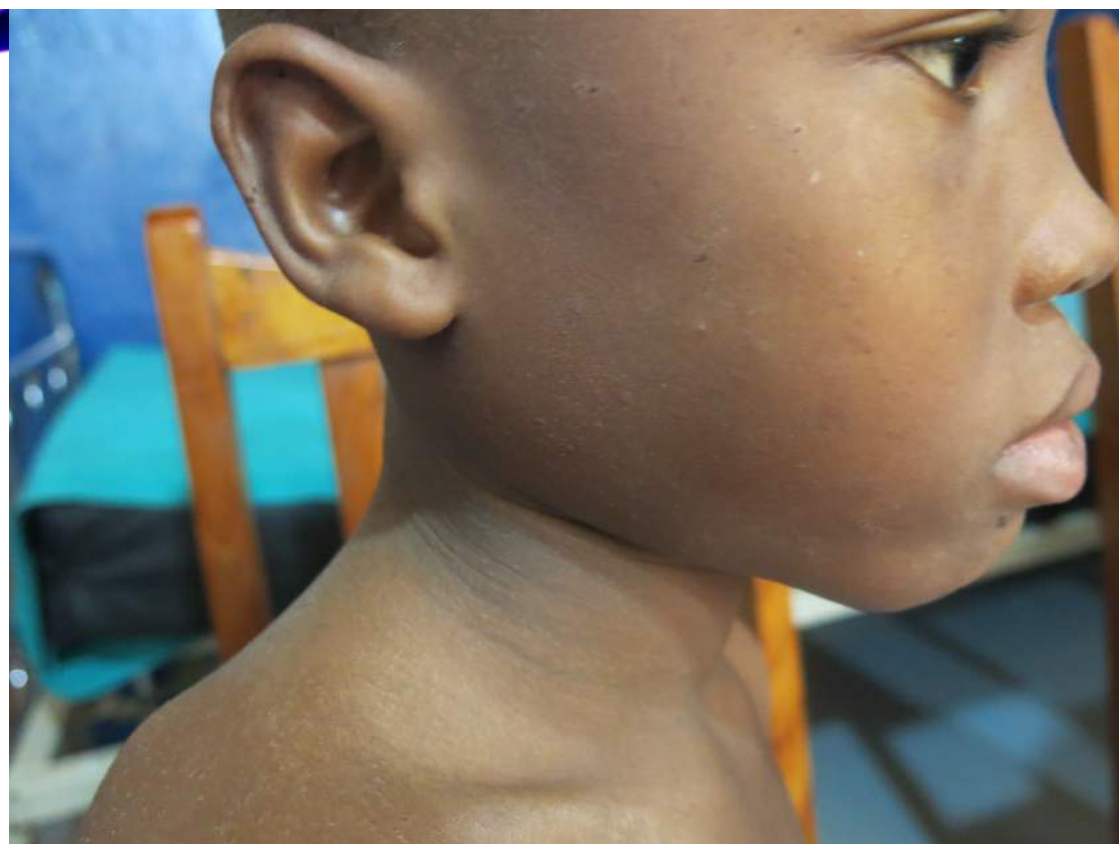

**Oreillons et eczéma
chez le même enfant**

État général
très inquiétant



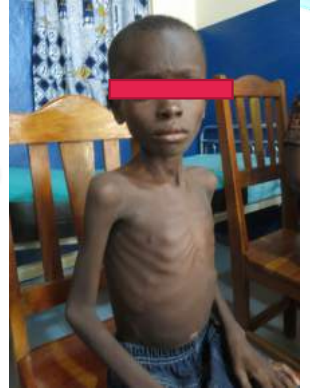

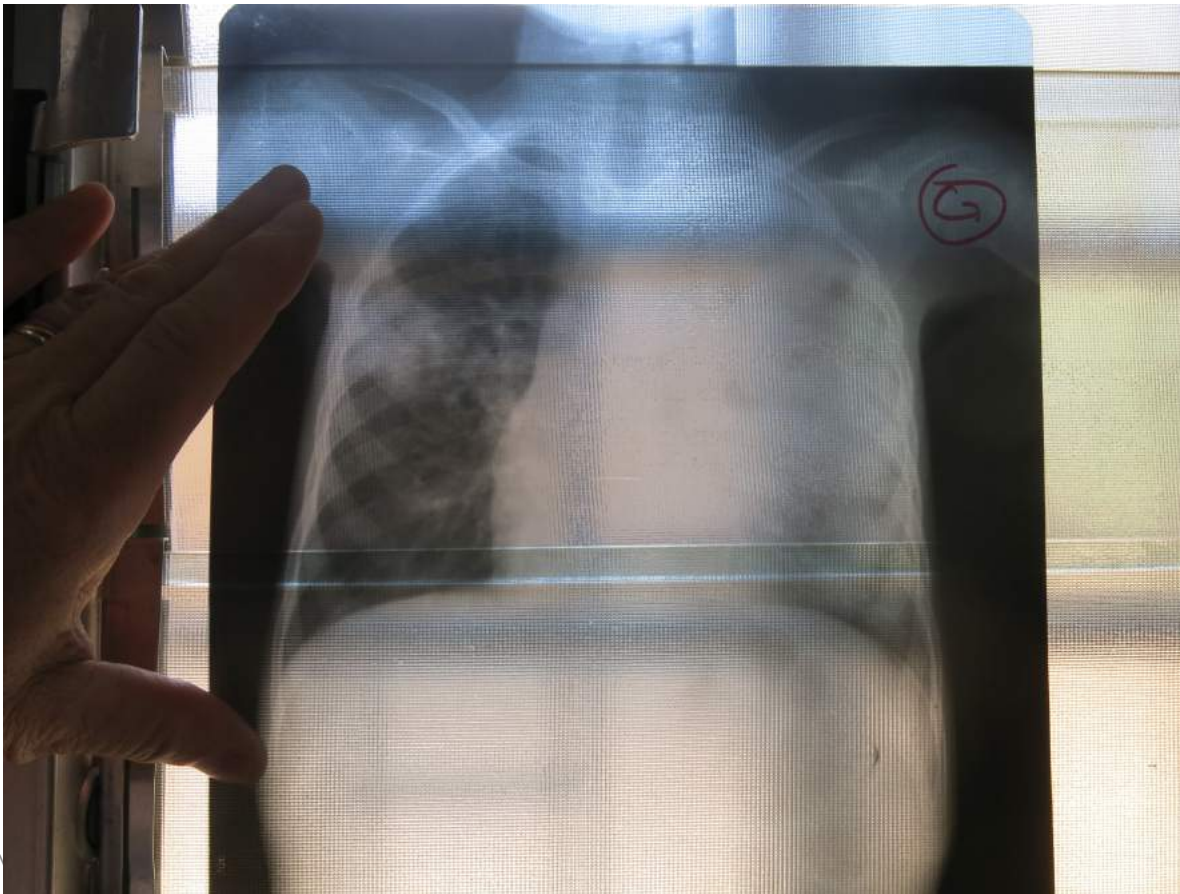

Prurigo ancien





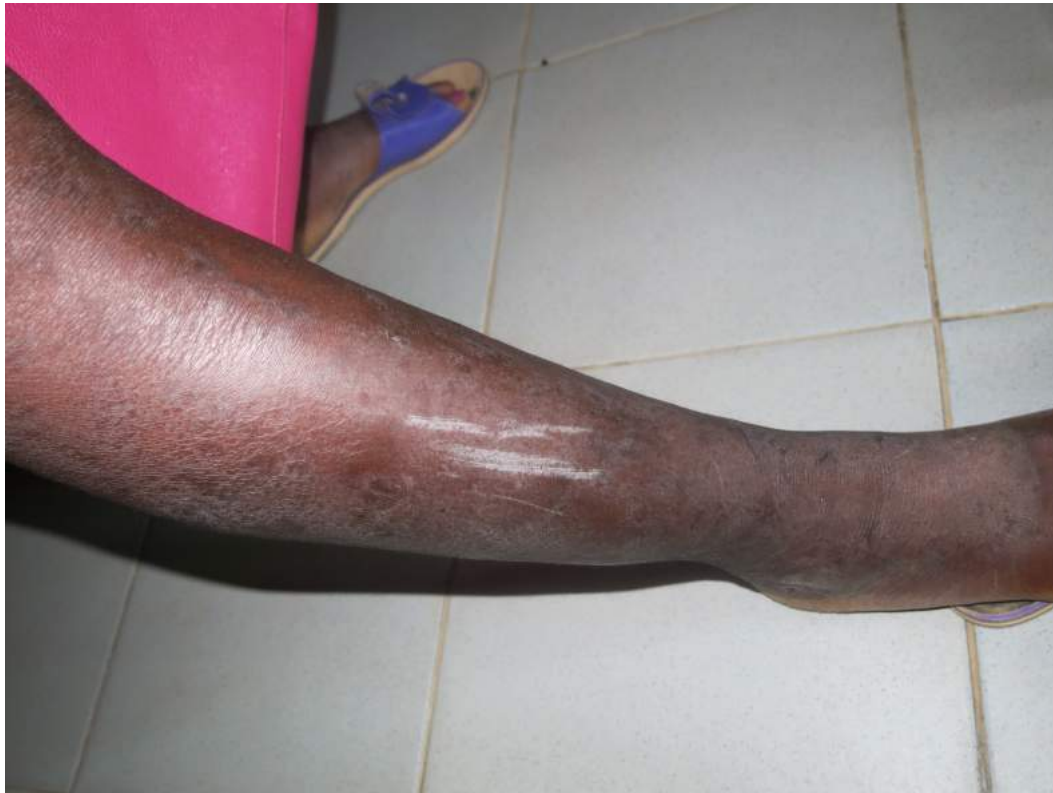

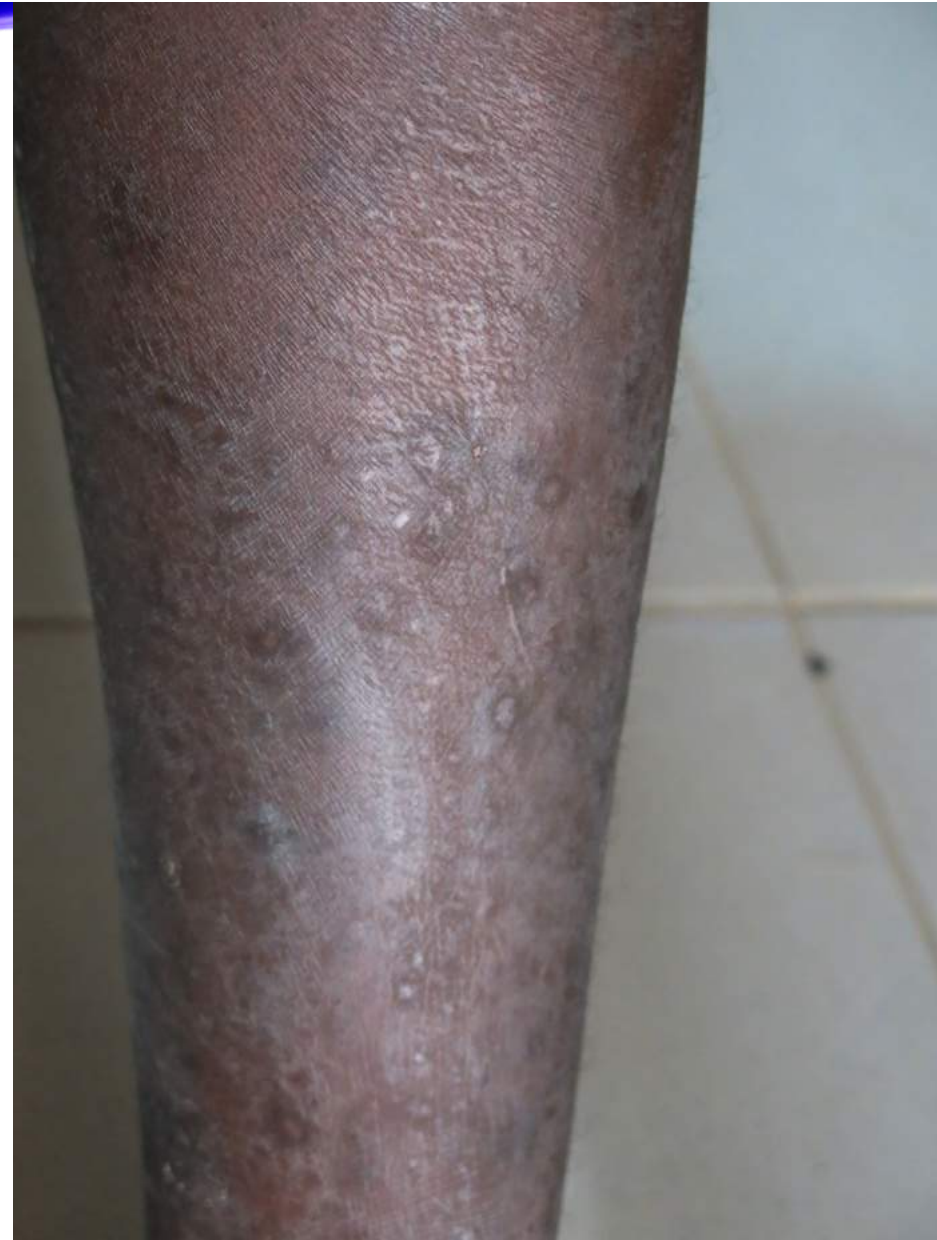

Prurigo chronique unilateral inexpliqué

Dépigmentation à cause
du dermo-corticoïde

Tawaka, dermatologie, Vincent DULIEGE



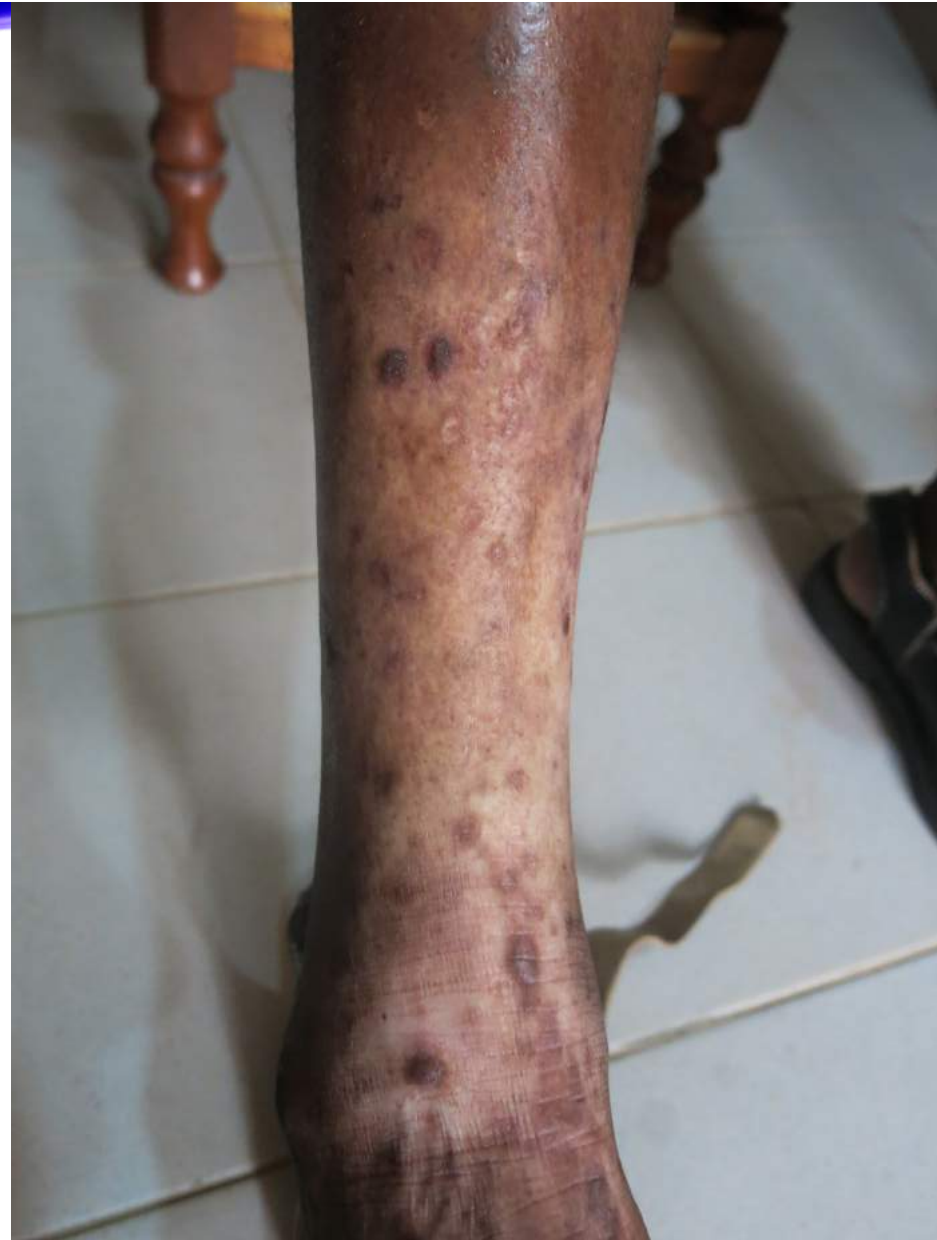

Accident de la voie publique en moto avant transfert au CHR de Kara



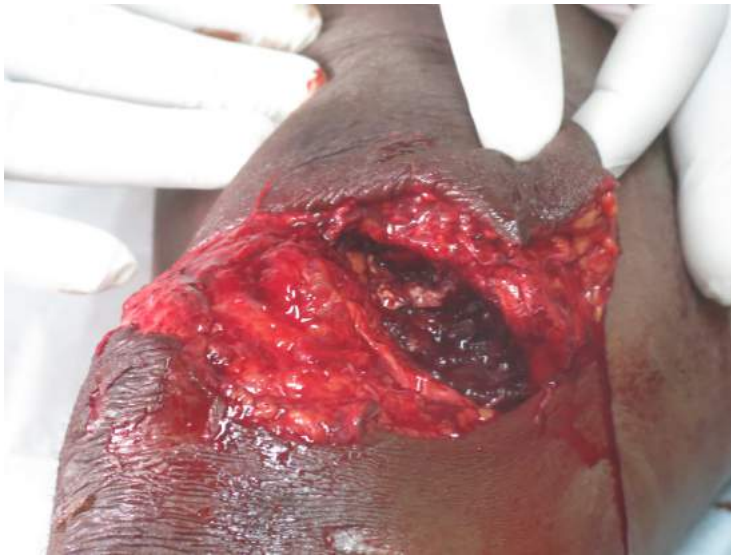

Tawaka, dermatologie, Vincent DULIEGE





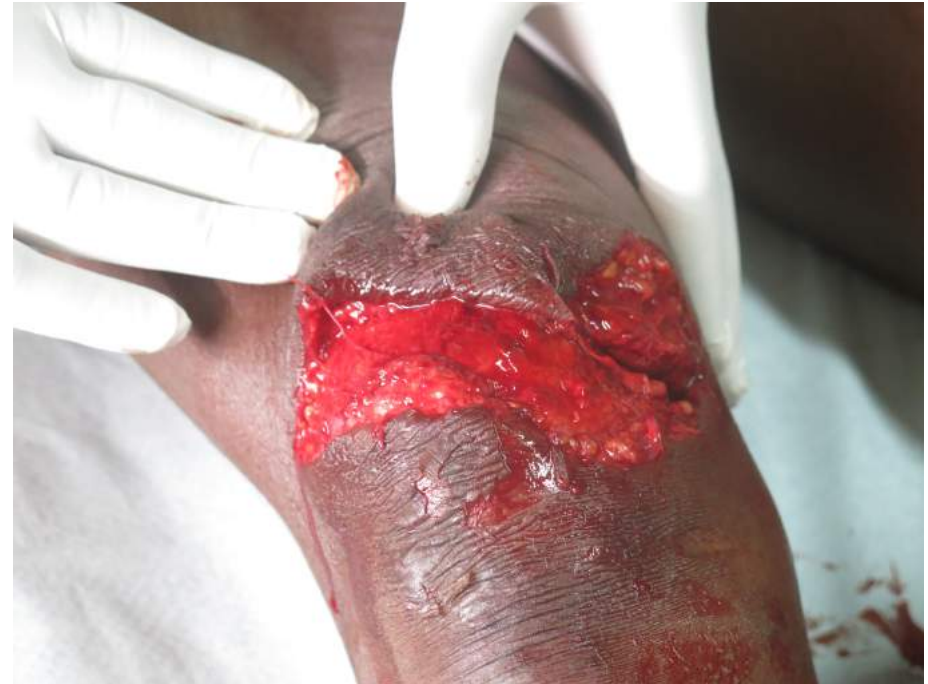

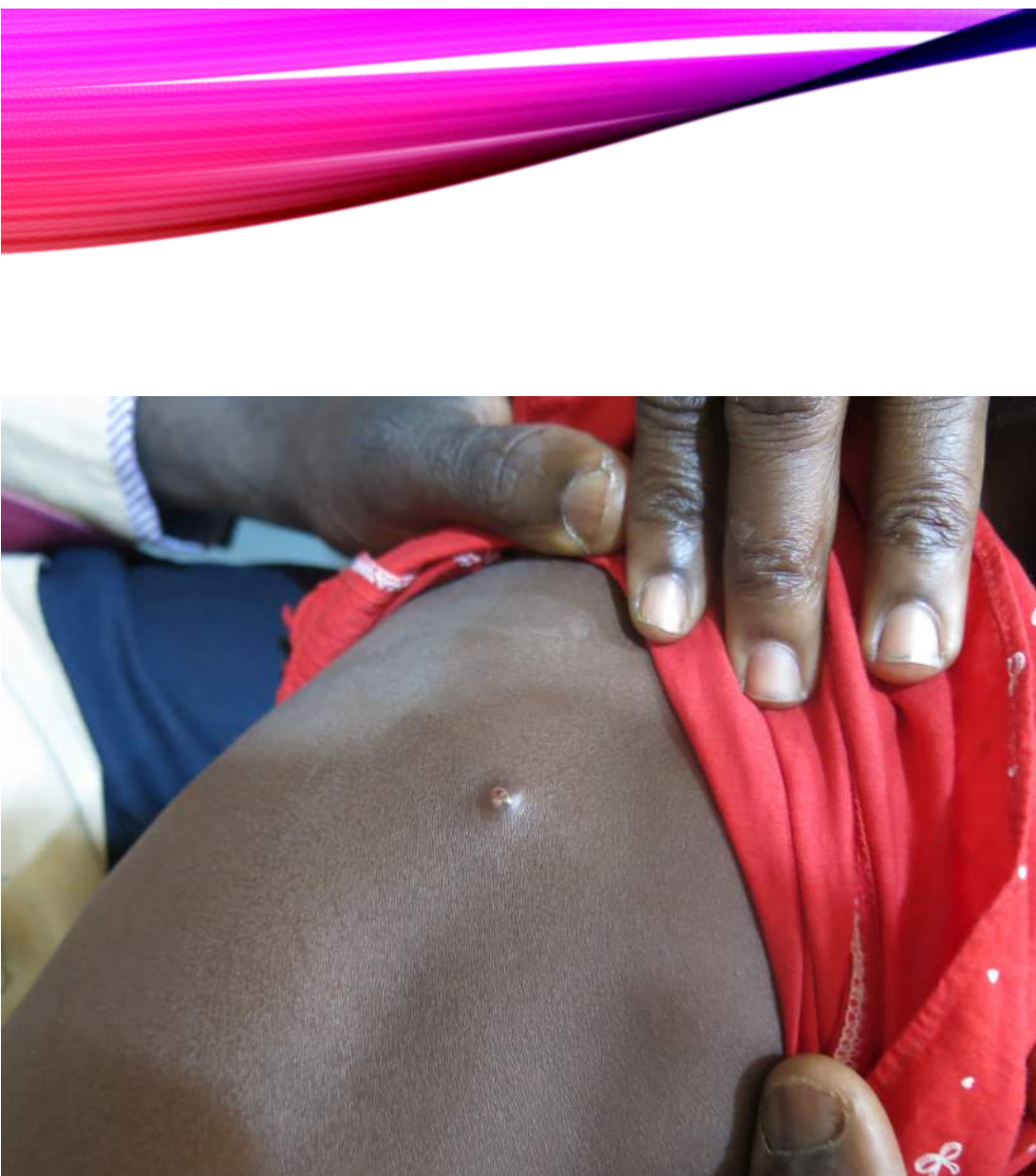

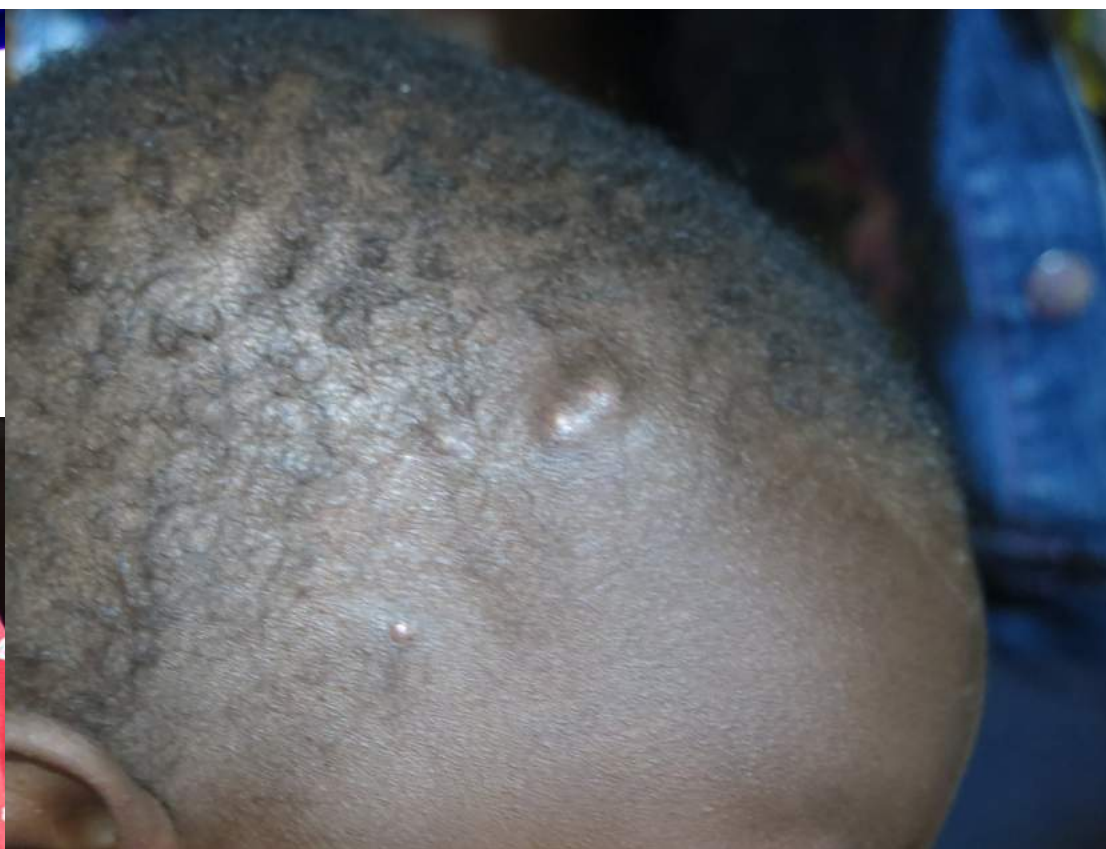

**Infection cutanée
multiple**



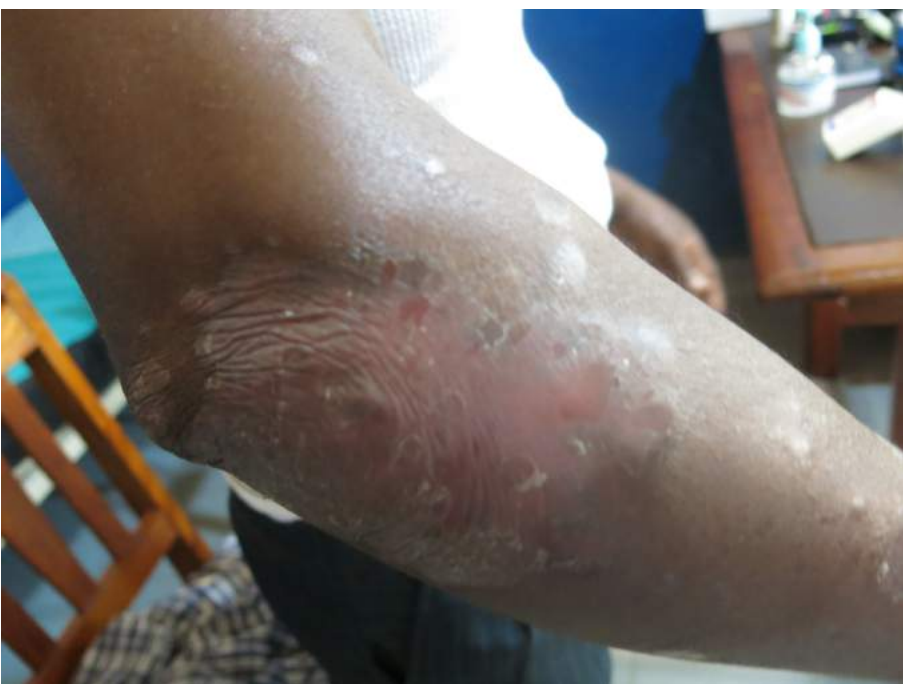

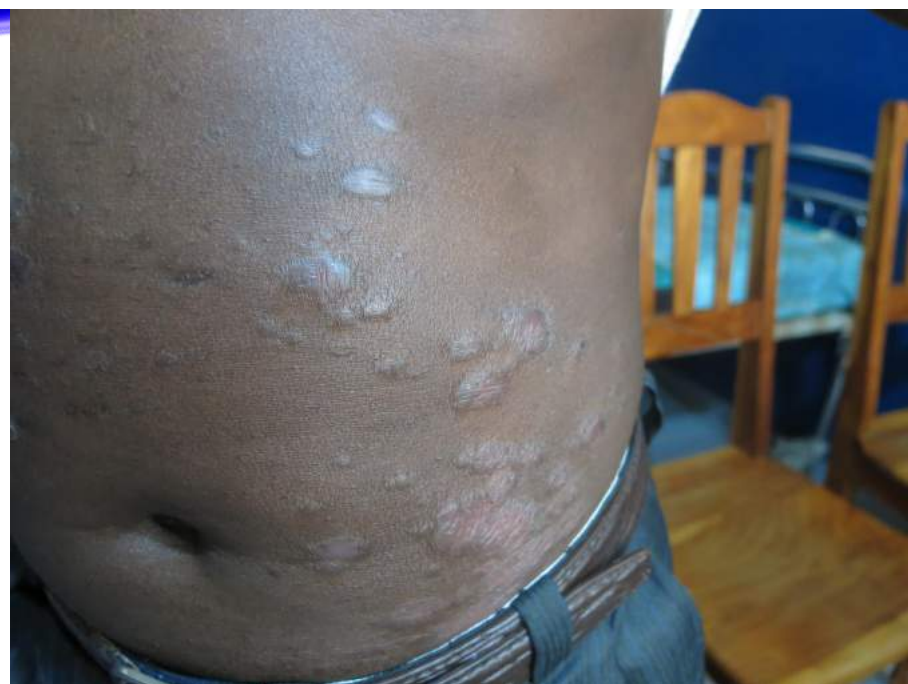

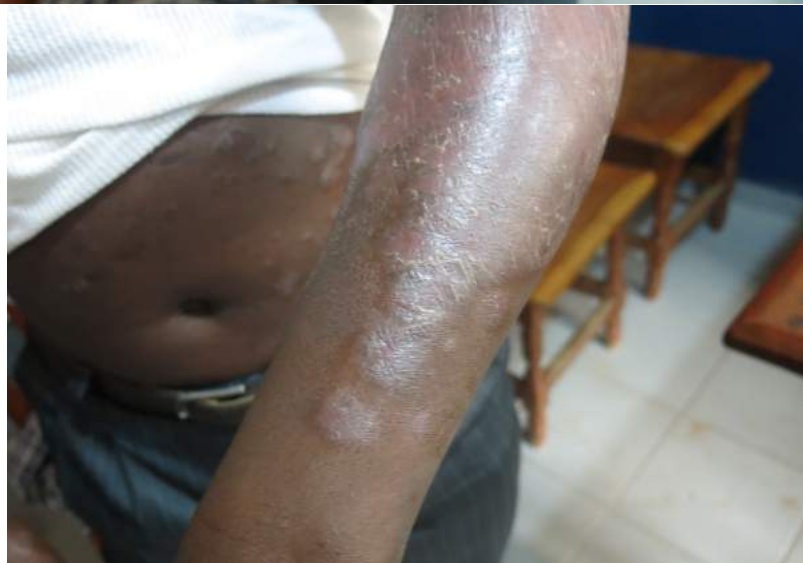

psoriasis

**Erysipèle
débutant**



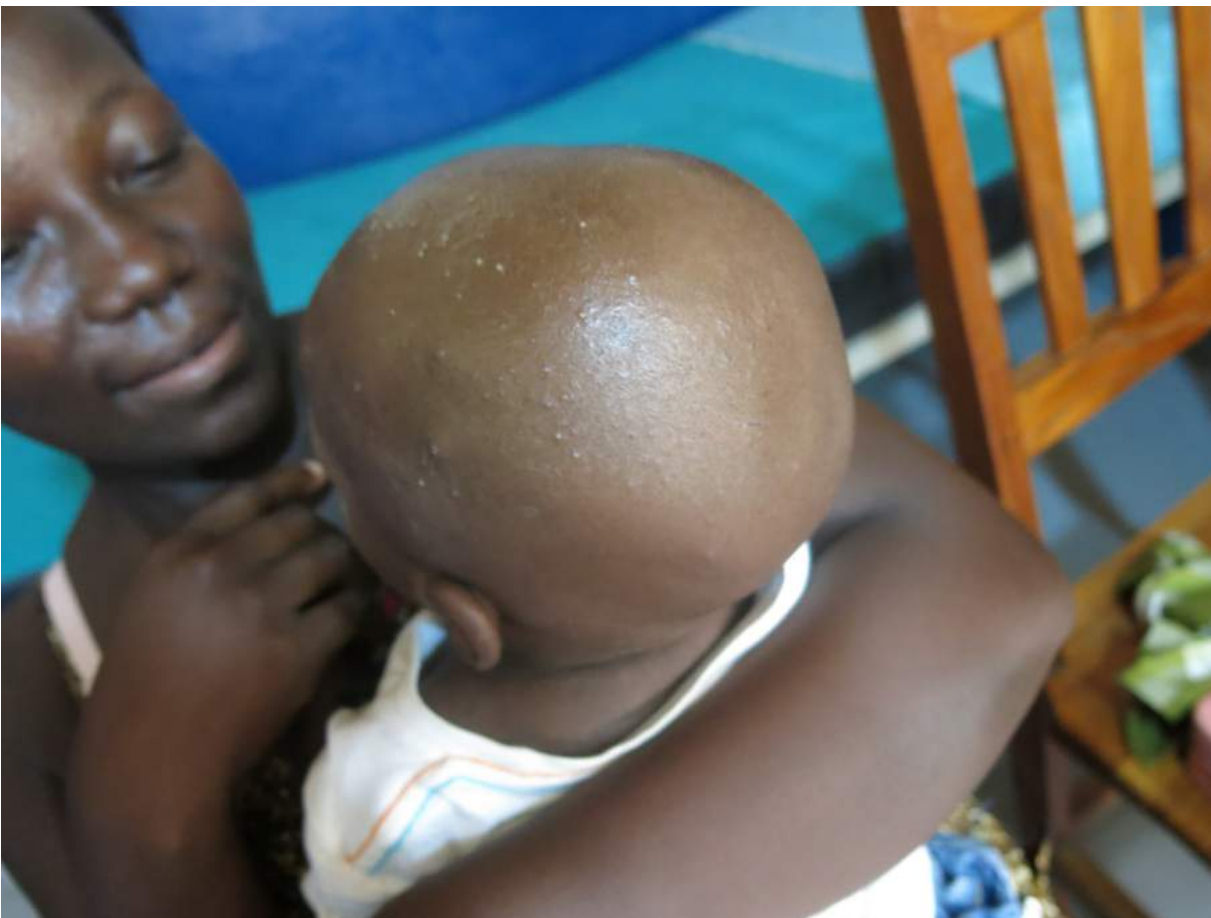

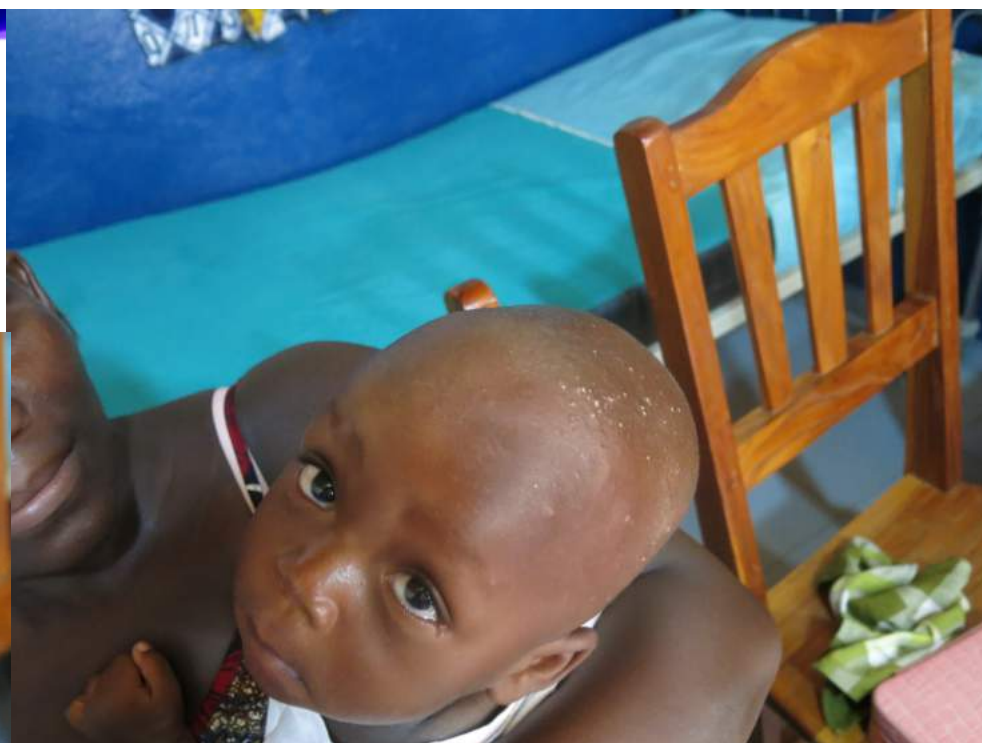

Infection cutanée

Gros lézard







Eucalyptus

Tawaka, dermatologie, Vincent DULIEGE



**Petites fleurs
du Togo
pour vous
dire merci...**

