

# Mission au dispensaire- maternité de St Luc Tchannadè du 01 au 15 février 2014

**Olivier et Corinne TOUCHAIS**

Les objectifs de la mission étaient d'assurer :

- ✓ La continuité des missions de Tawaka
- ✓ Les consultations avec l'assistant médical du dispensaire
- ✓ Des consultations spécialisées de gastro-entérologie
- ✓ L'enseignement du personnel du dispensaire

Prise en charge des Patients  
VIH/SIDA

Consultations

Traitement affections opportunistes

Prise en charge des  
Patients VIH/SIDA

Mise à jour des fichiers  
patients parrainés

# Continuité des missions de Tawaka

Prévention transmission **HVB**  
mère-enfant

Vaccinations + mise à jour fichiers

Vaccination : Efficacité 100% !

Prévention transmission  
VIH/SIDA mère-enfant  
Mise à jour des fichiers

Efficacité +++

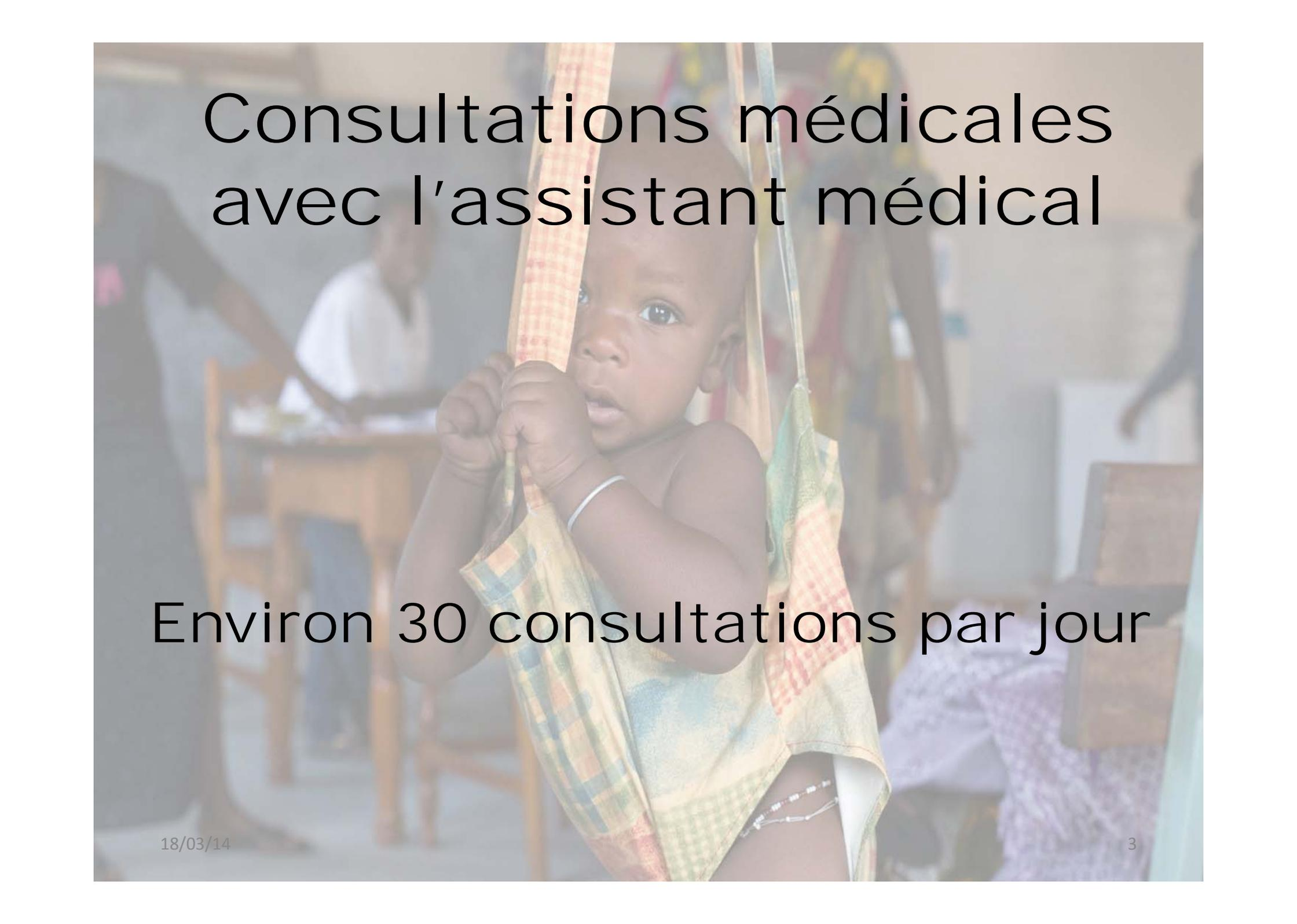

A young child is suspended in a colorful, patterned sling. The child is looking towards the camera with a curious expression. The background is slightly blurred, showing a person sitting at a table in what appears to be a medical or community center setting. The overall scene is brightly lit and captures a moment of care and attention.

# Consultations médicales avec l'assistant médical

Environ 30 consultations par jour

# Consultations médicales avec l'assistant médical

*Les principales pathologies rencontrées :*

Interruption du traitement patient VIH/SIDA

Hémi-goître thyroïdien

Épaule gelée patient atteint VIH/SIDA + arthrite septique

Kyste ovarien 17 cm, femme de moins de 20 ans

Tétanie « hypocalcémique » ou spasmophilie

Certificats de coups et blessures entre co-épouses

Œdèmes et épanchements majeurs (diagnostic écho)

Canal lombaire étroit

# Consultations médicales avec l'assistant médical

Épilepsie de l'enfant « petit et grand mal »

Diabète décompensé

Hépatite aiguë (étiologie ?)

Visites de suivi des patients VIH/SIDA

Algies post zostériennes (zona)

Syndrôme de Tietze (douleur thoraciques de la paroi)

Pneumopathie gauche

Nourrisson déshydraté (gastro-entérite)

# Consultations médicales avec l'assistant médical

Paludisme

Typhoïdes ou (para)

Infections opportunistes  
chez des patients VIH/SIDA  
traités par tri-thérapie ou non

# Consultations médicales avec l'assistant médical en gastro-entérologie :

Pathologies observées :

Cancer du pancréas

Cancer du foie chez un patient atteint  
d'une hépatite B chronique

Ulcère

Reflux

Proctologie

# FORMATIONS :



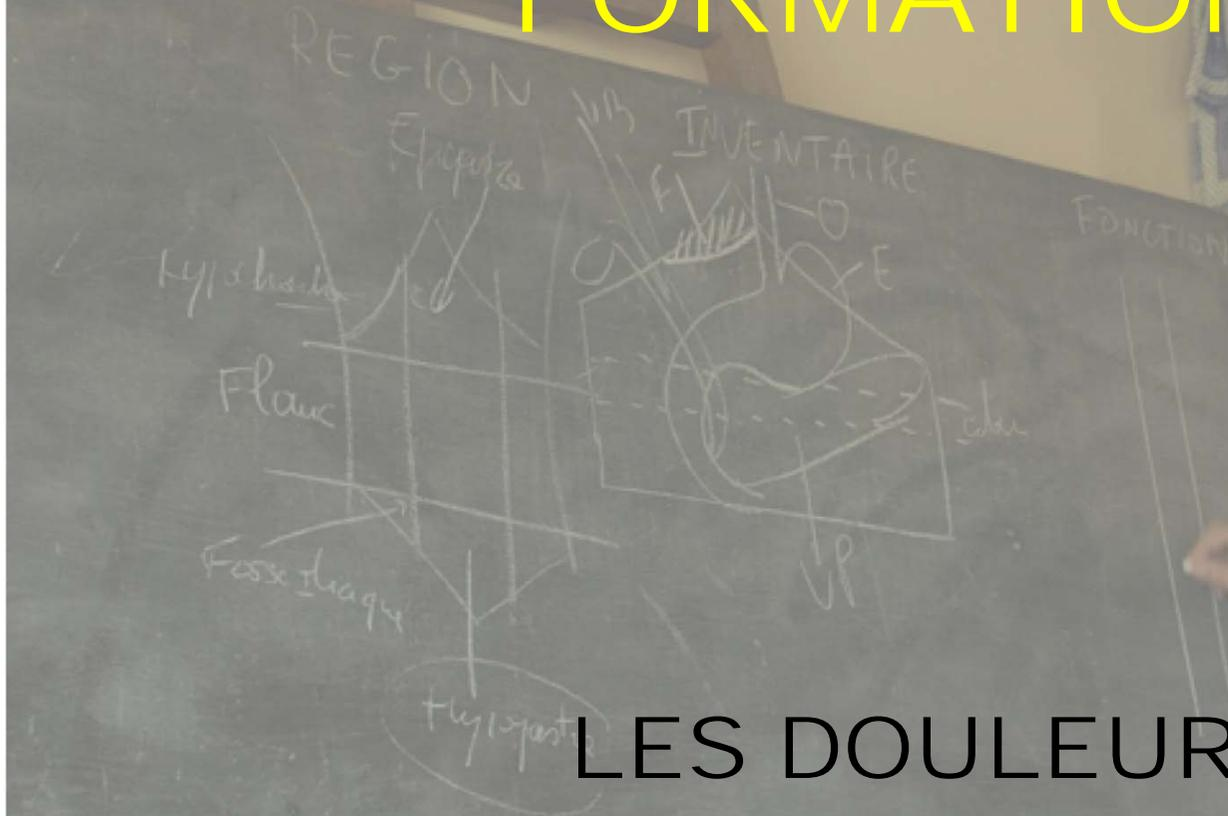

LES DOULEURS  
ÉPIGASTRIQUES :  
TOUTES NE SONT PAS  
DES ULCERES !



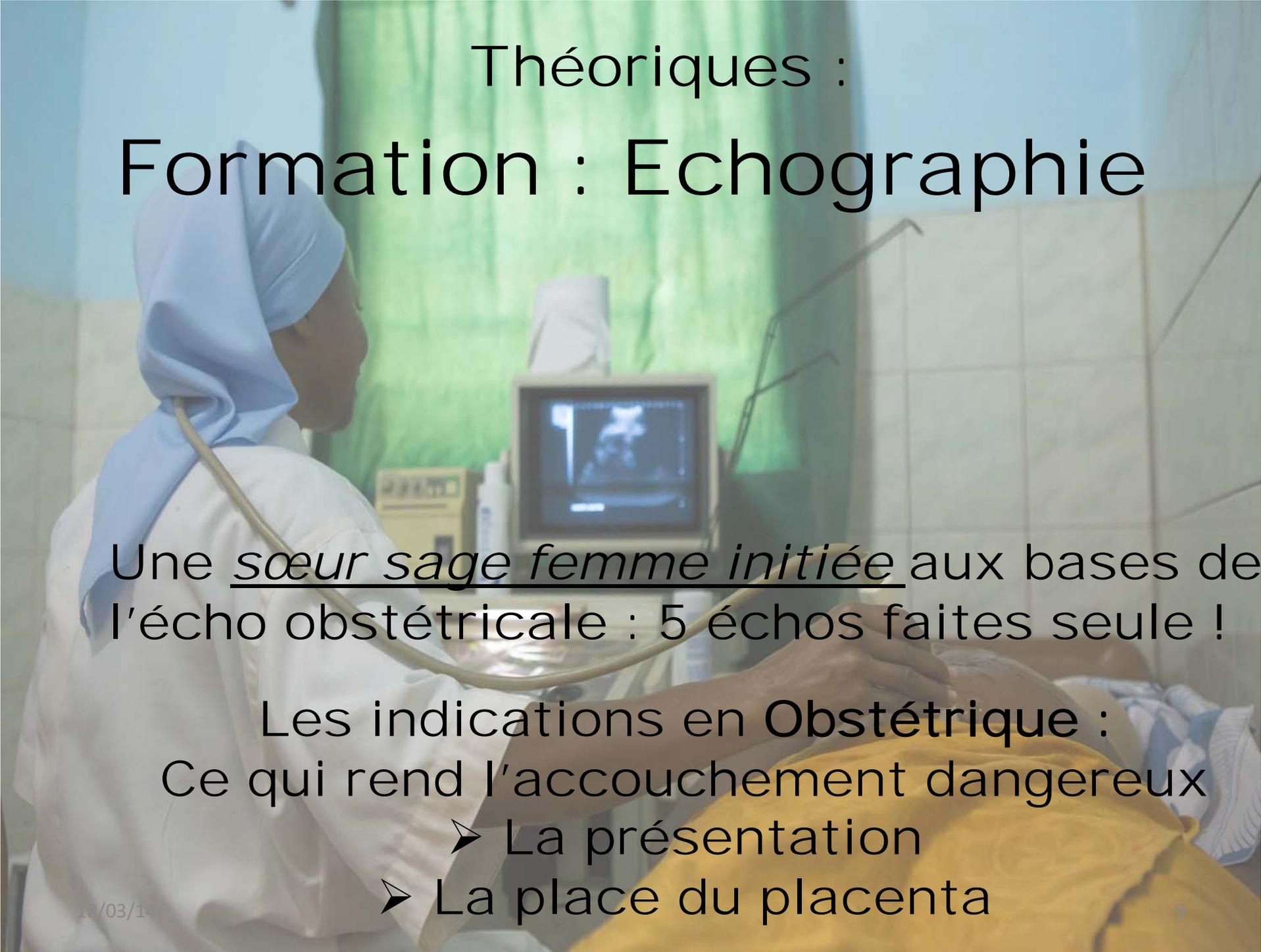

Théoriques :  
Formation : Echographie

Une sœur sage femme initiée aux bases de l'écho obstétricale : 5 échos faites seule !

Les indications en **Obstétrique** :

Ce qui rend l'accouchement dangereux

- La présentation
- La place du placenta

Un risque pèse sur l'activité d'échographie  
L'échographe date de 1995 :  
Le Risque de panne est permanent !



Risque pesant sur l'activité d'échographie :  
La sonde d'échographie est en mauvais état



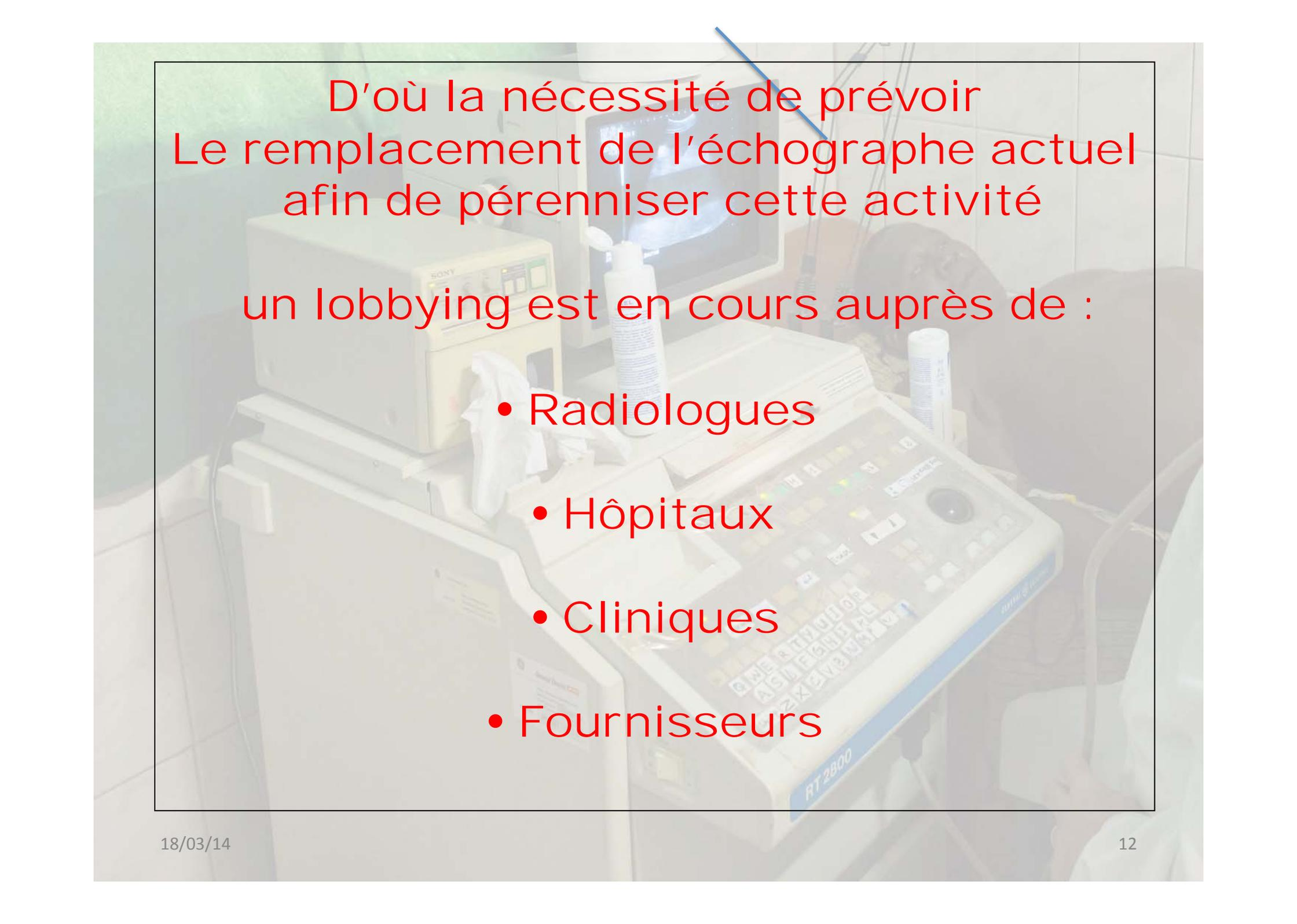

The background image shows a medical ultrasound machine in a clinical setting. The machine is white and blue, with a control panel featuring a keyboard and various buttons. A monitor is visible in the background, displaying an ultrasound image. The machine is labeled 'RT 2800' on the front. The text is overlaid in red on this image.

D'où la nécessité de prévoir  
Le remplacement de l'échographe actuel  
afin de pérenniser cette activité  
un lobbying est en cours auprès de :

- Radiologues
- Hôpitaux
- Cliniques
- Fournisseurs

L'appareil actuel : pourrait alors  
migrier vers la salle de travail  
... Tant qu'il fonctionne !





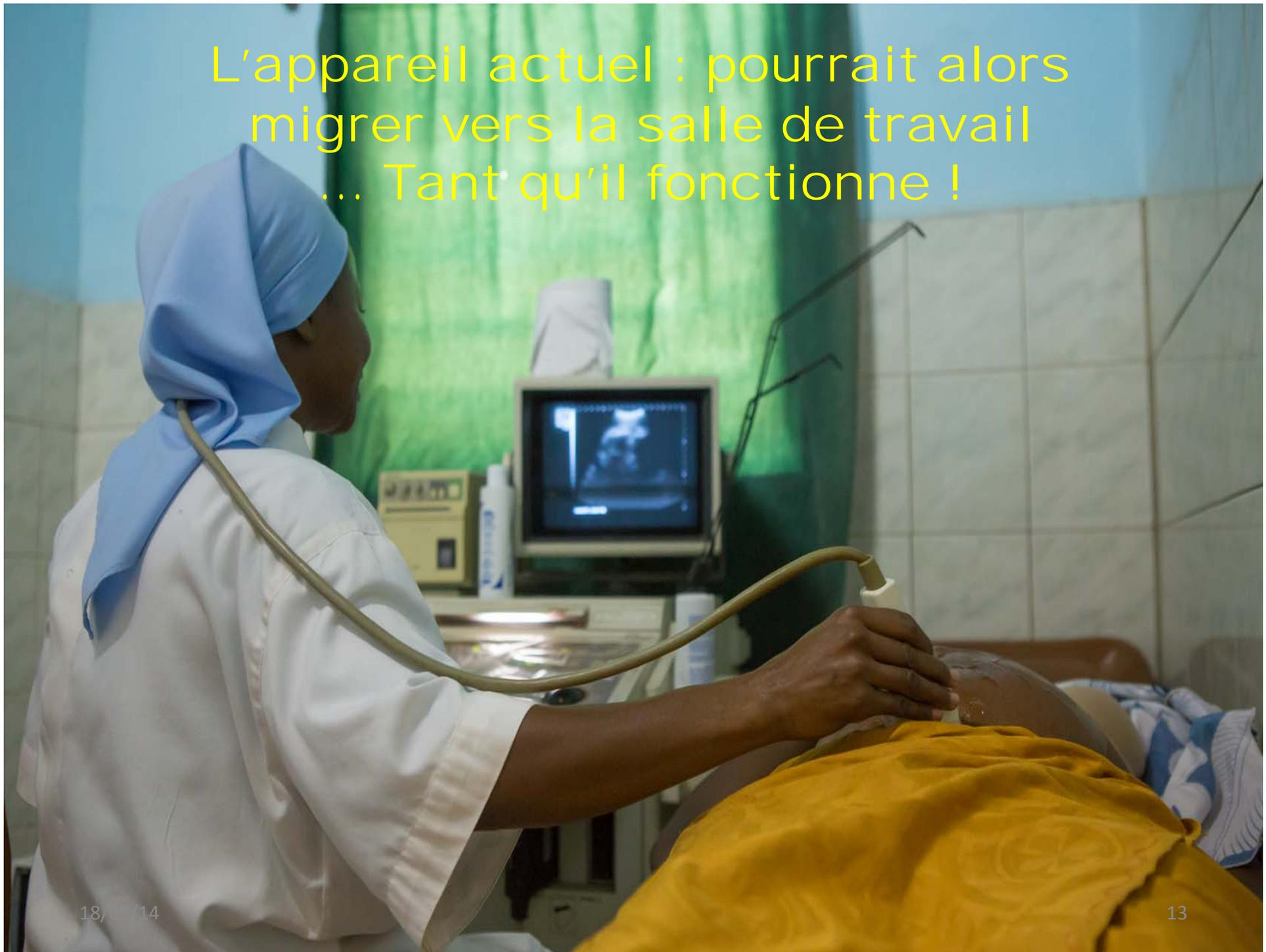

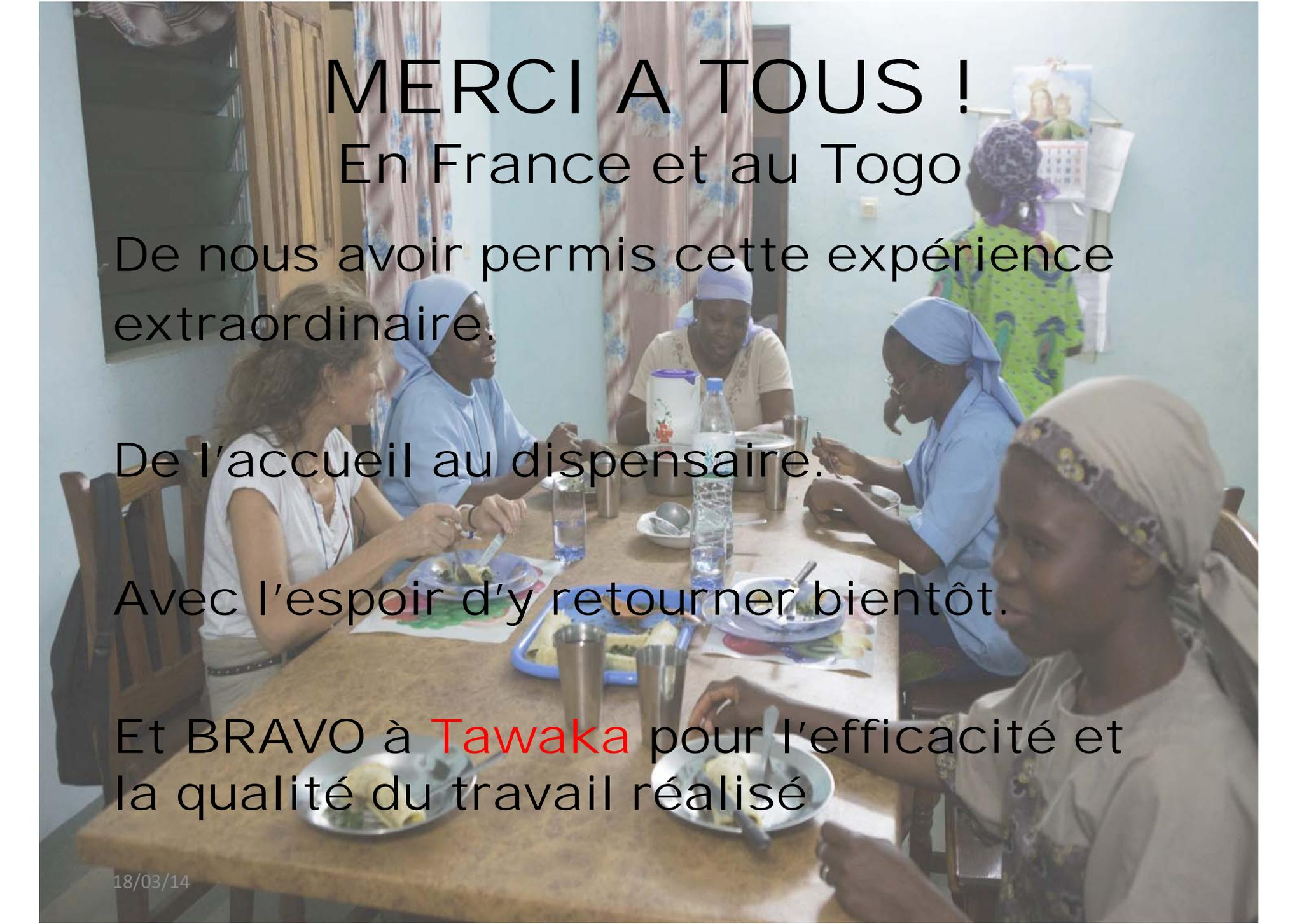

MERCI A TOUS !

En France et au Togo

De nous avoir permis cette expérience  
extraordinaire.

De l'accueil au dispensaire.

Avec l'espoir d'y retourner bientôt.

Et BRAVO à **Tawaka** pour l'efficacité et  
la qualité du travail réalisé