

Tawaka

Mission dermatologique au dispensaire Saint-Luc de Tchannadè-Kara Togo

Vincent DULIEGE Dermatologue

Pour les associations TAWAKA et DERMATOLOGIE HORS FRONTIERES

Mai 2016

Volumineuse masse lombaire en cours de bilan ?

(échographie : hernie volumineuse non étranglée)



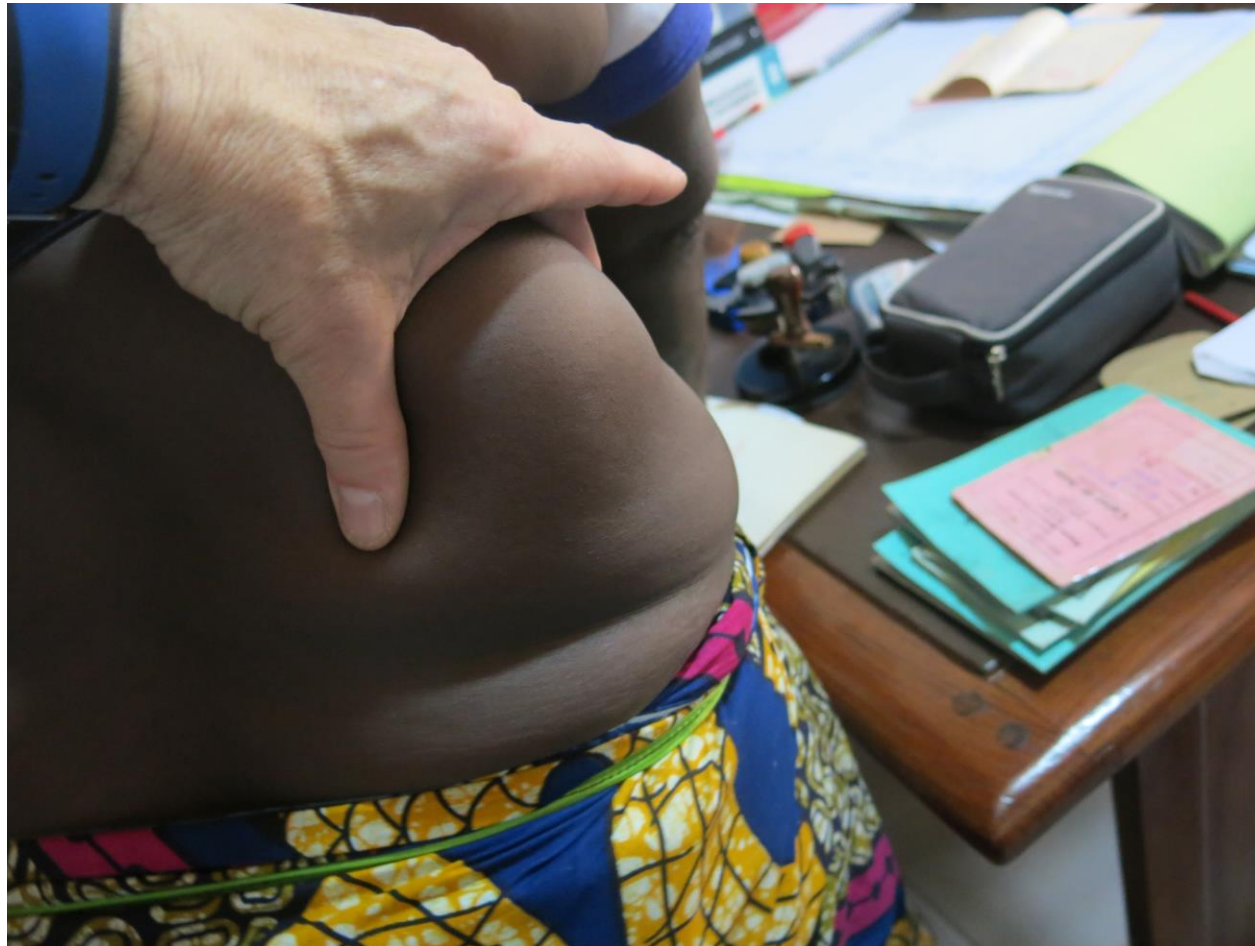

Infection cutanée bulleuse



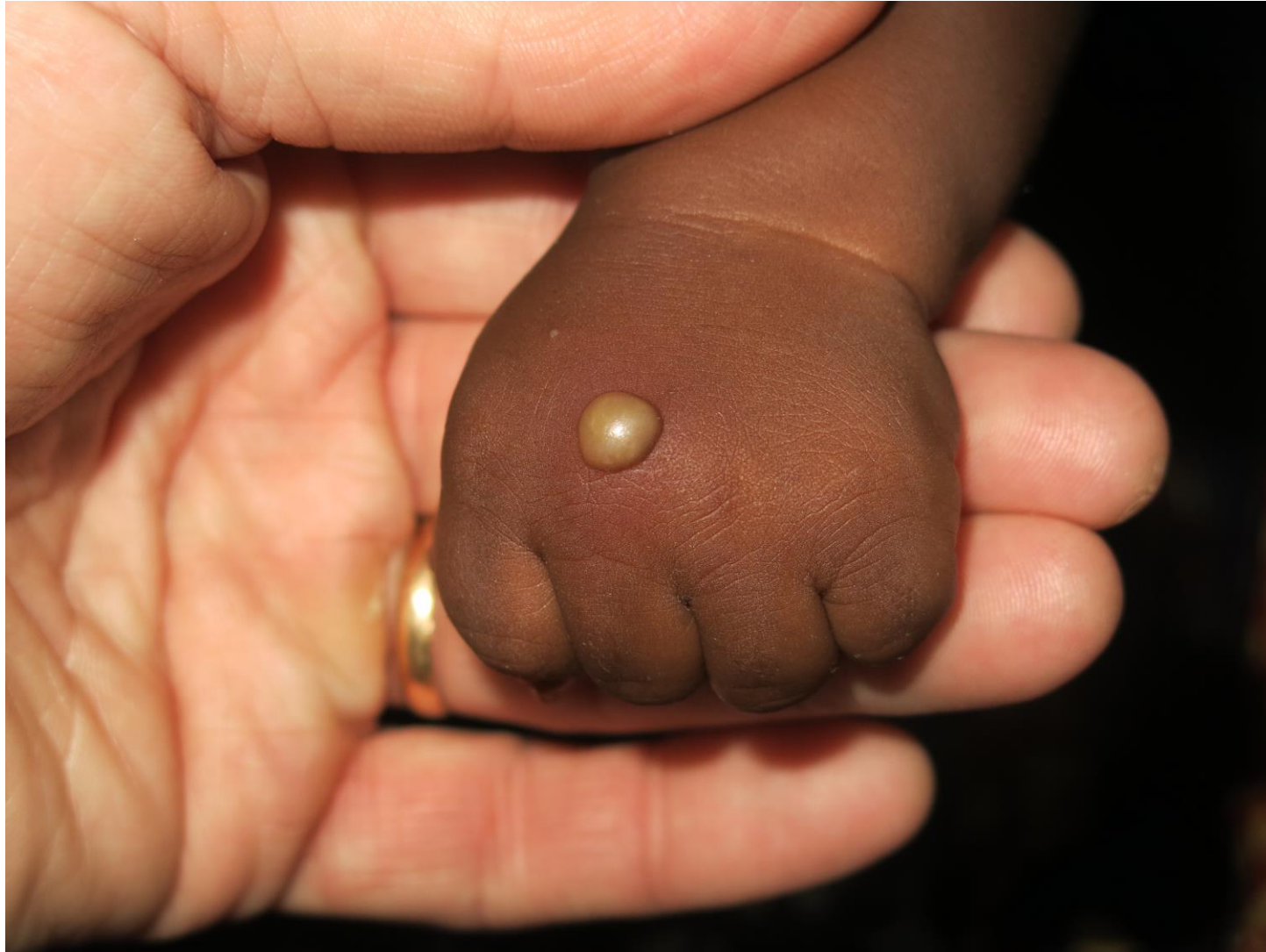

Vitiligo



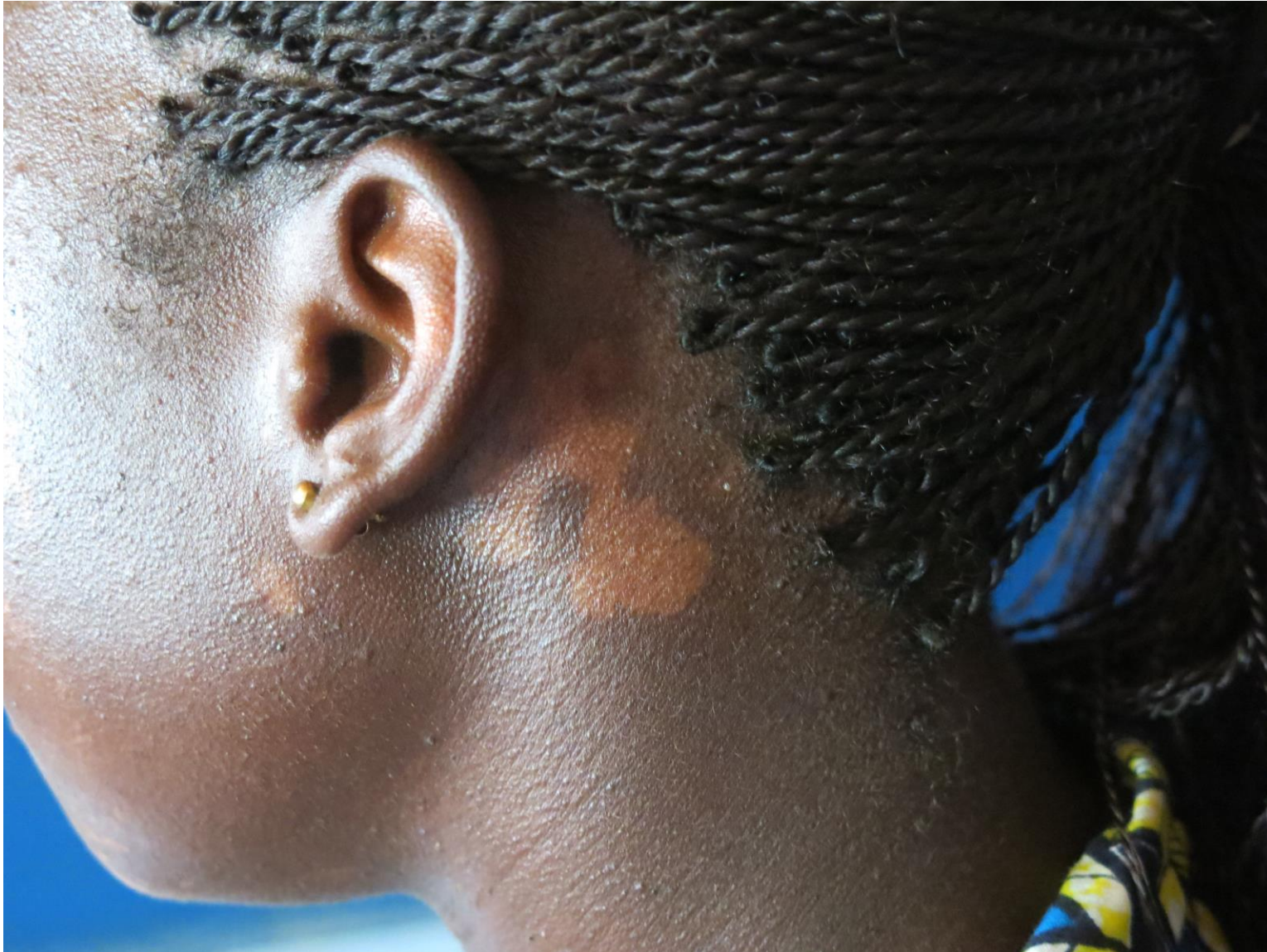

Vitiligo minor



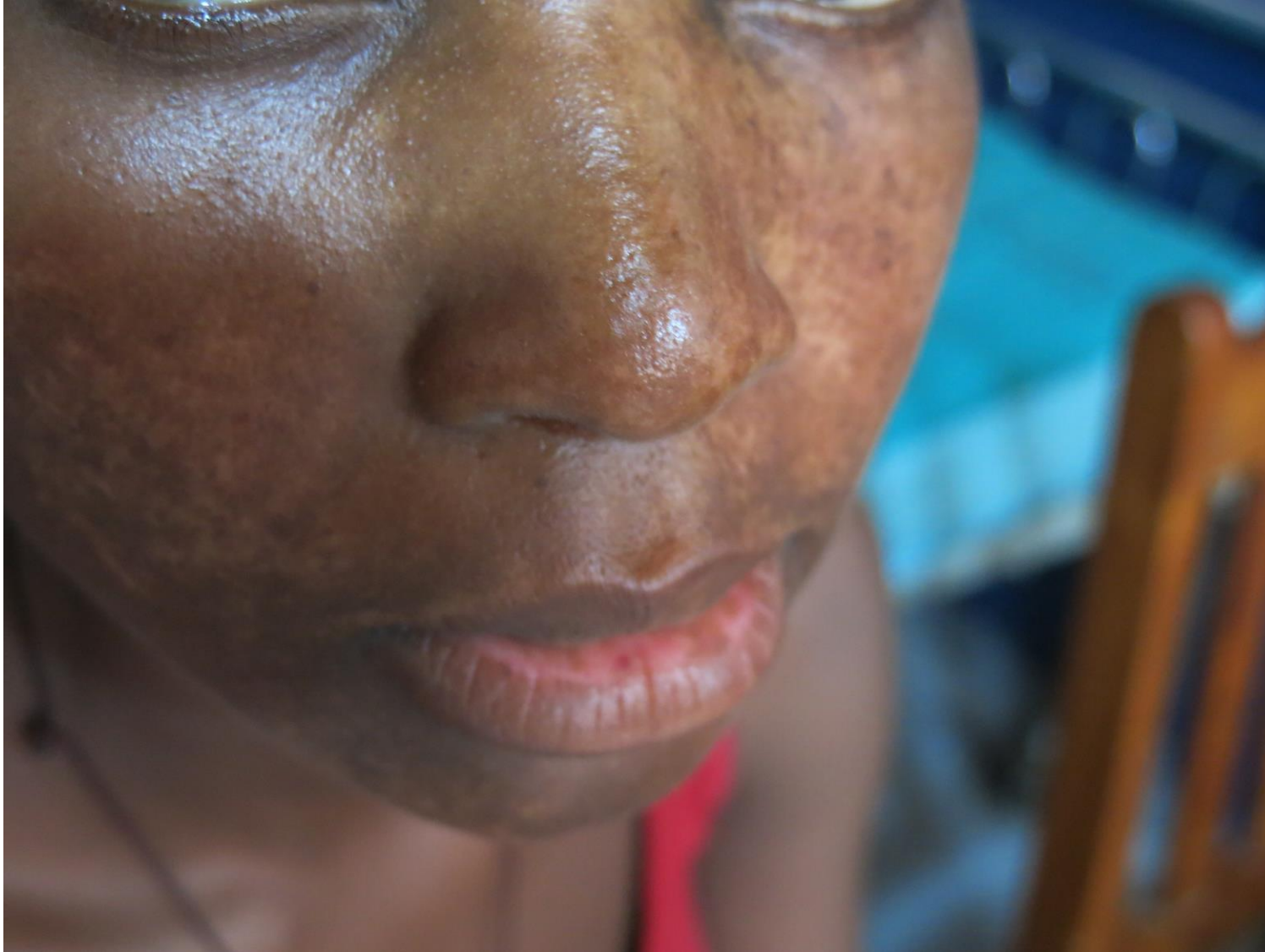

Infections cutanées



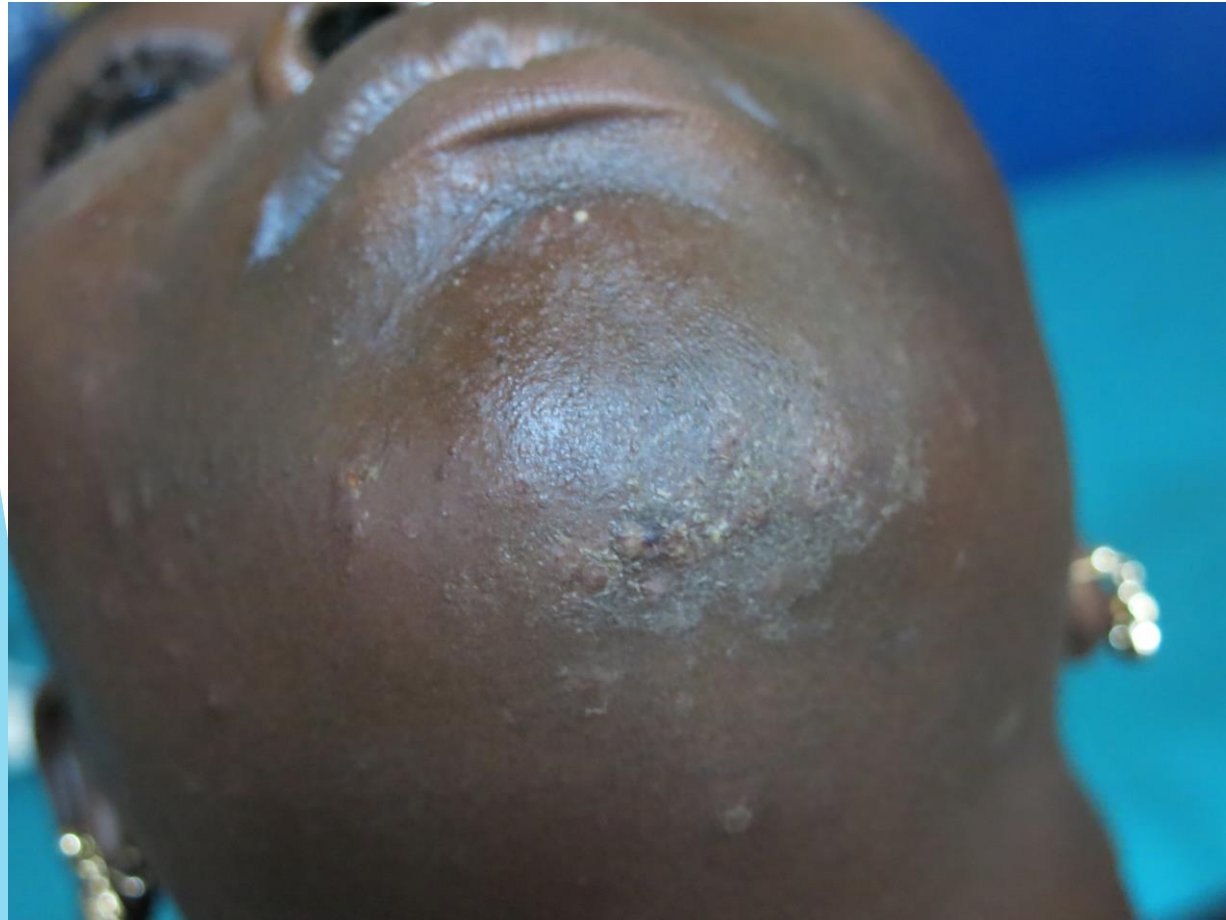

botriomycome



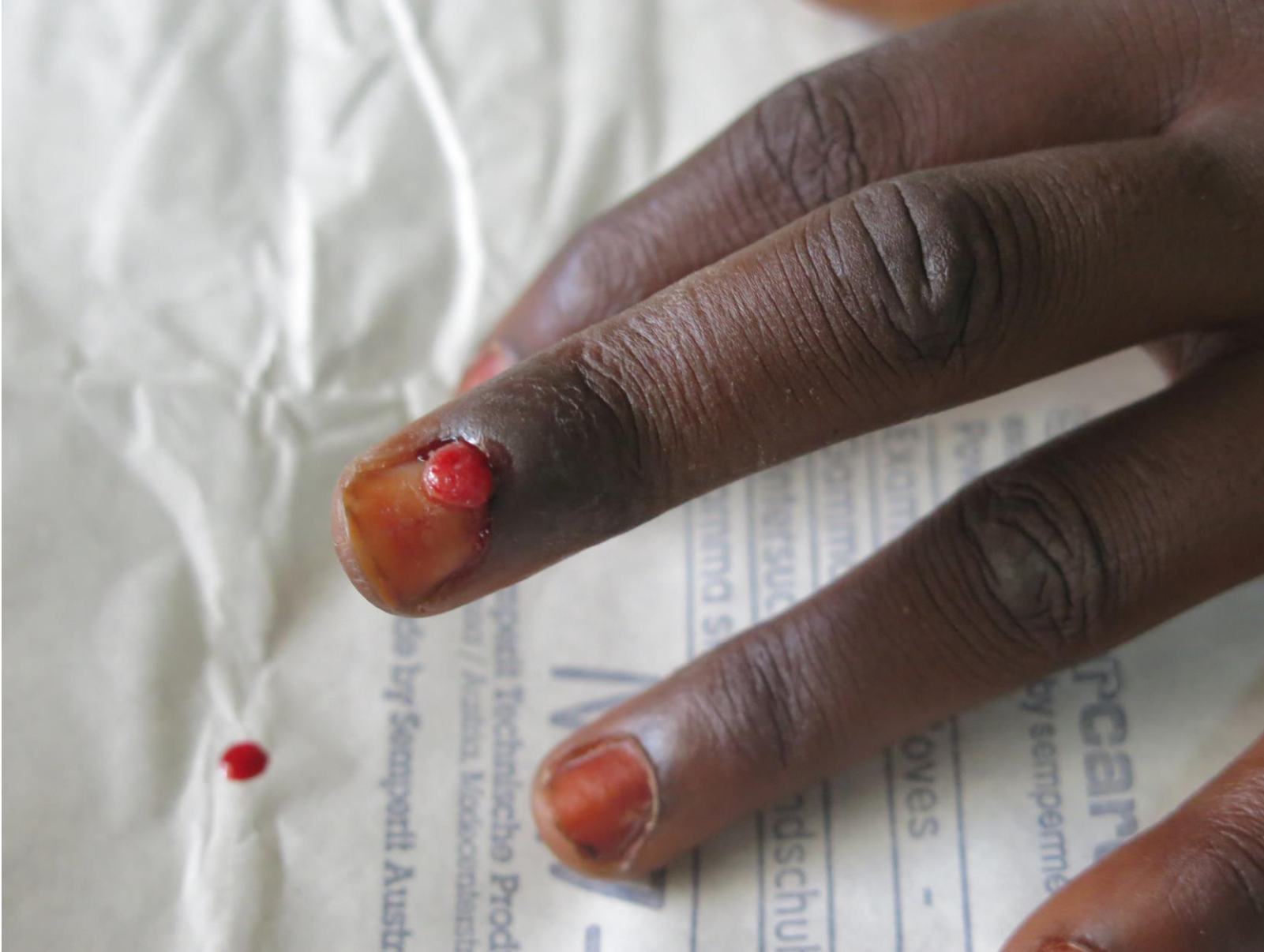

Prurigo



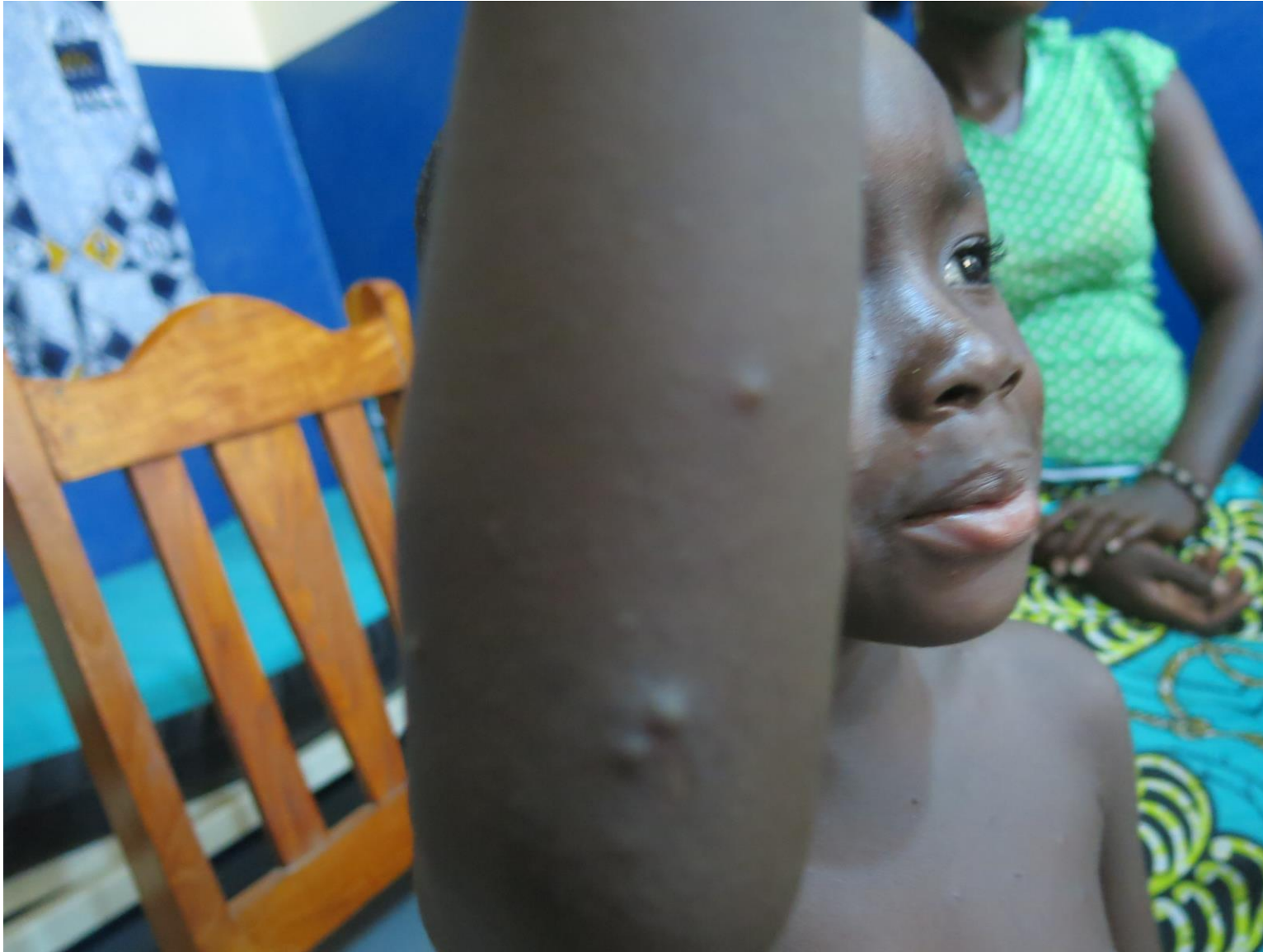

Prurigo infecté



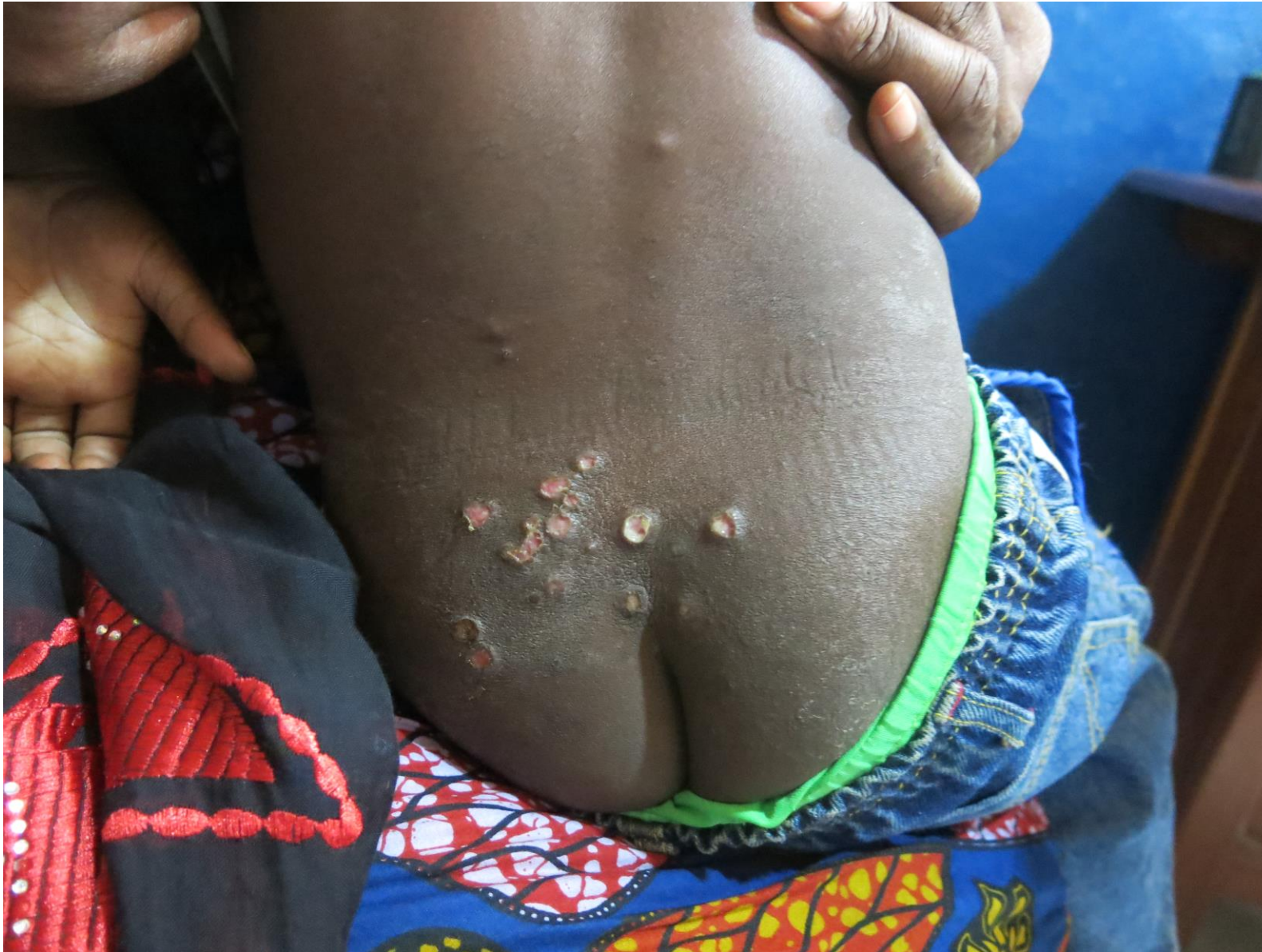

Prurigo infecté



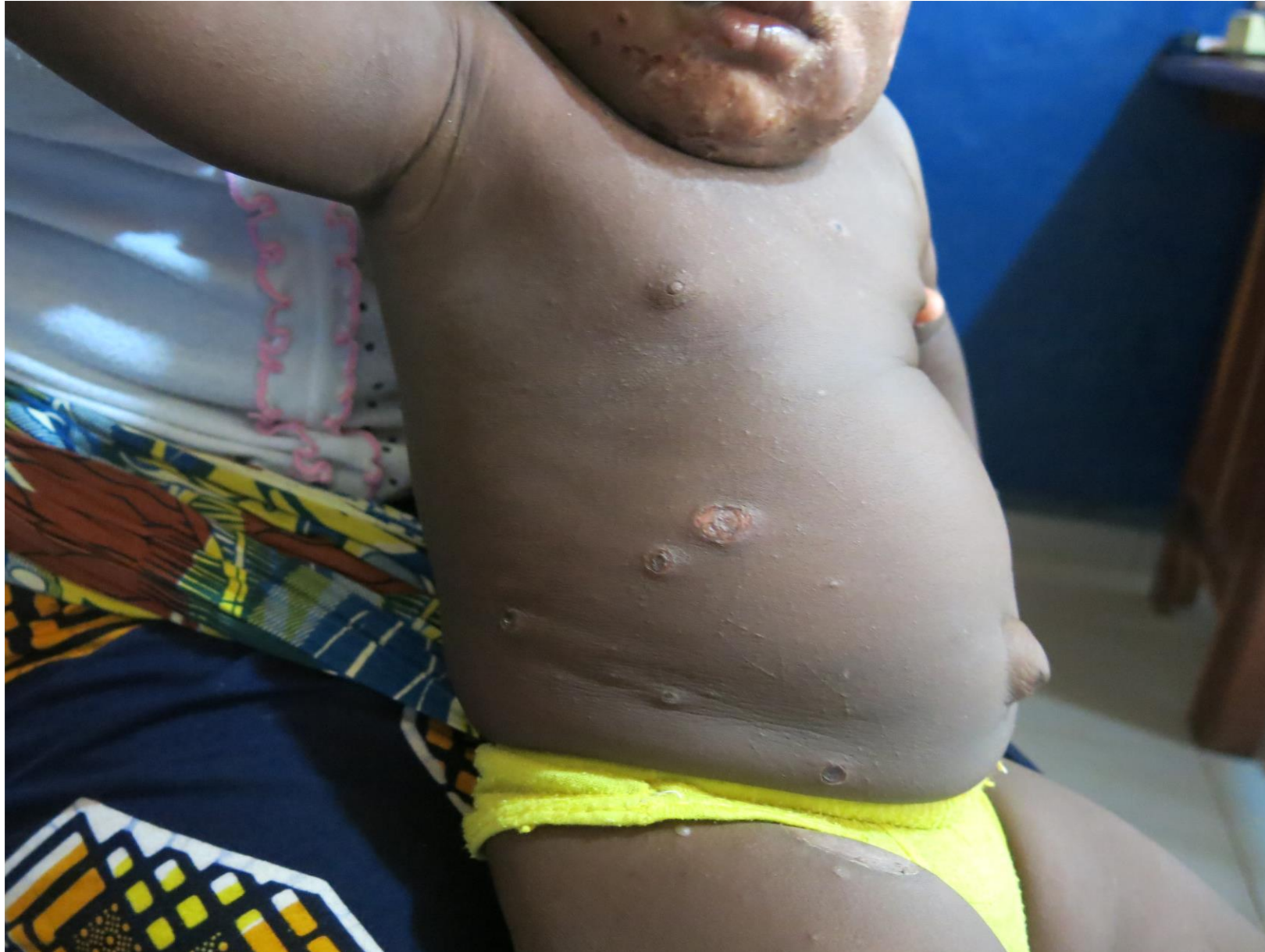

Teigne



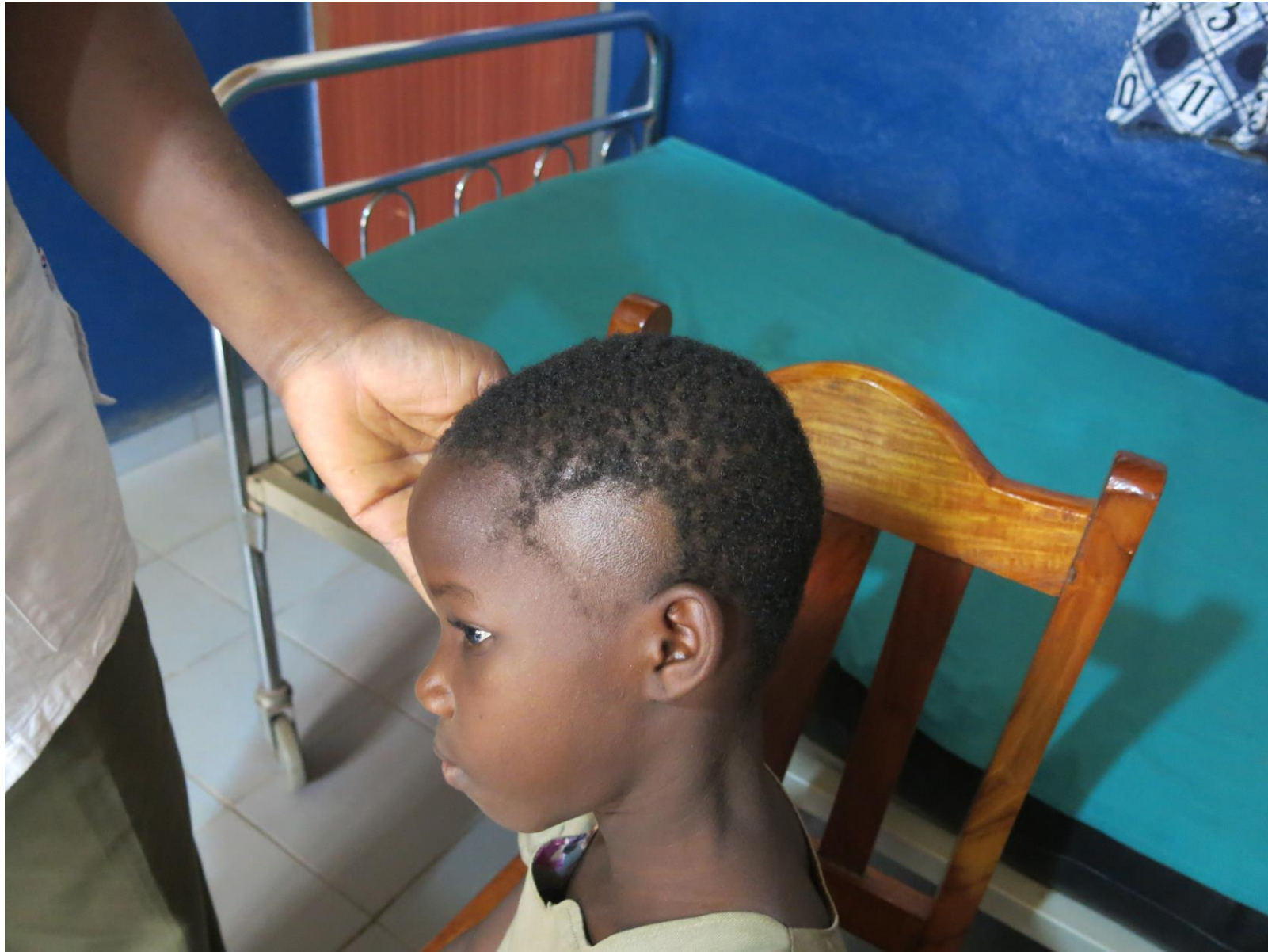

Teigne encore



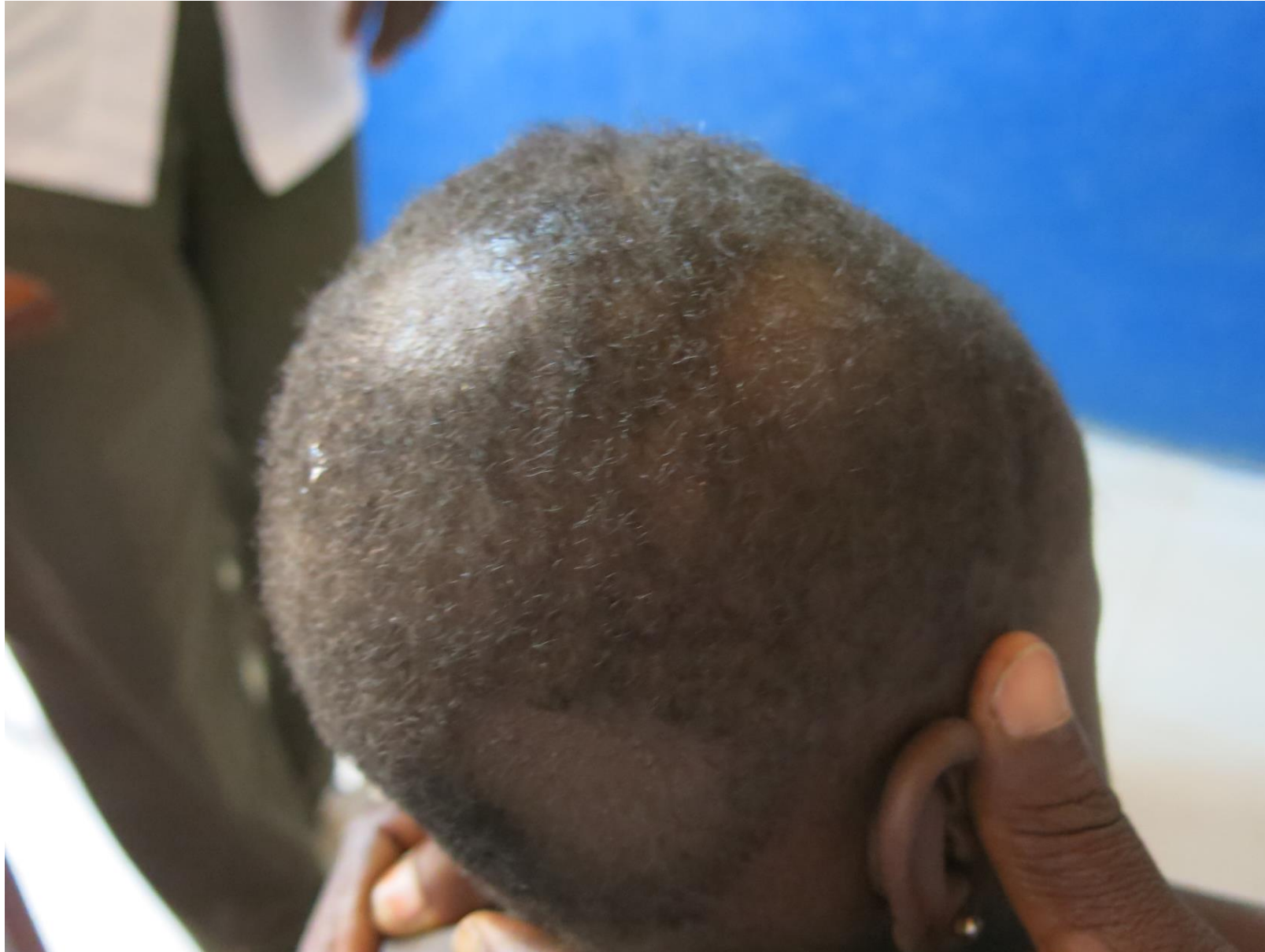

Teigne... Teigne... Teigne...



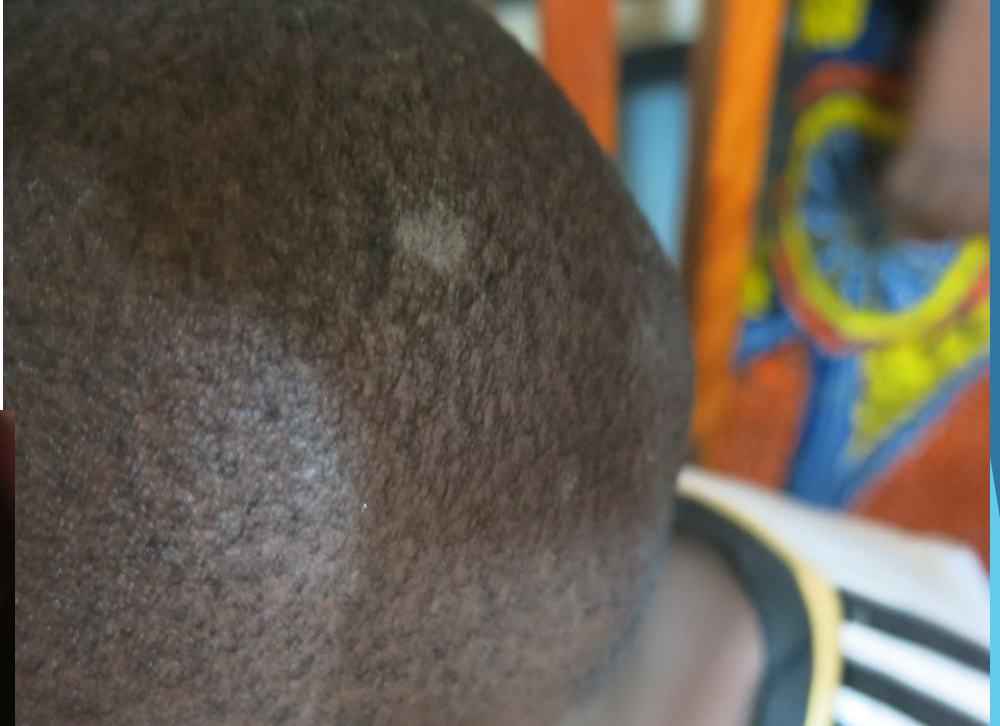

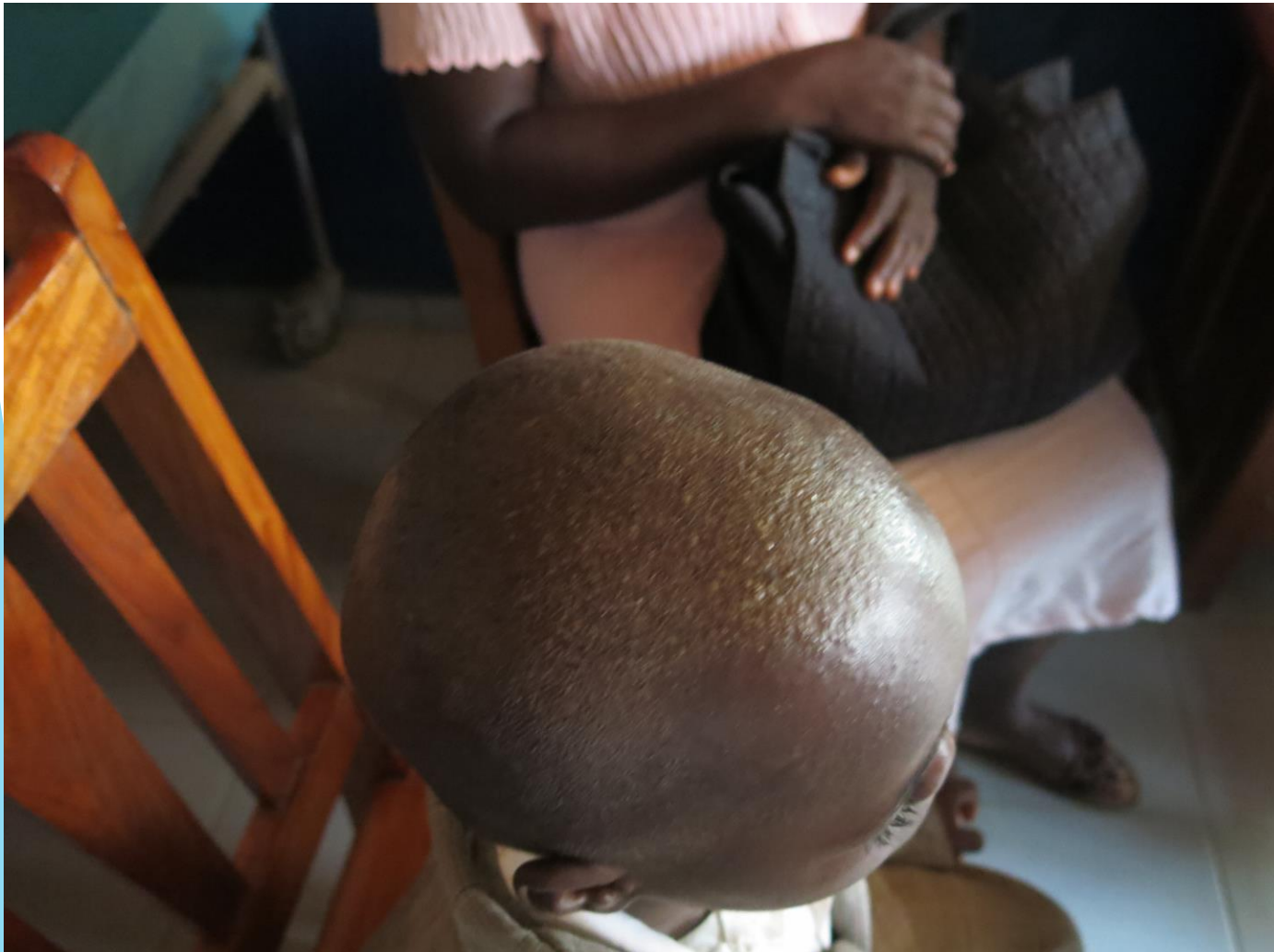

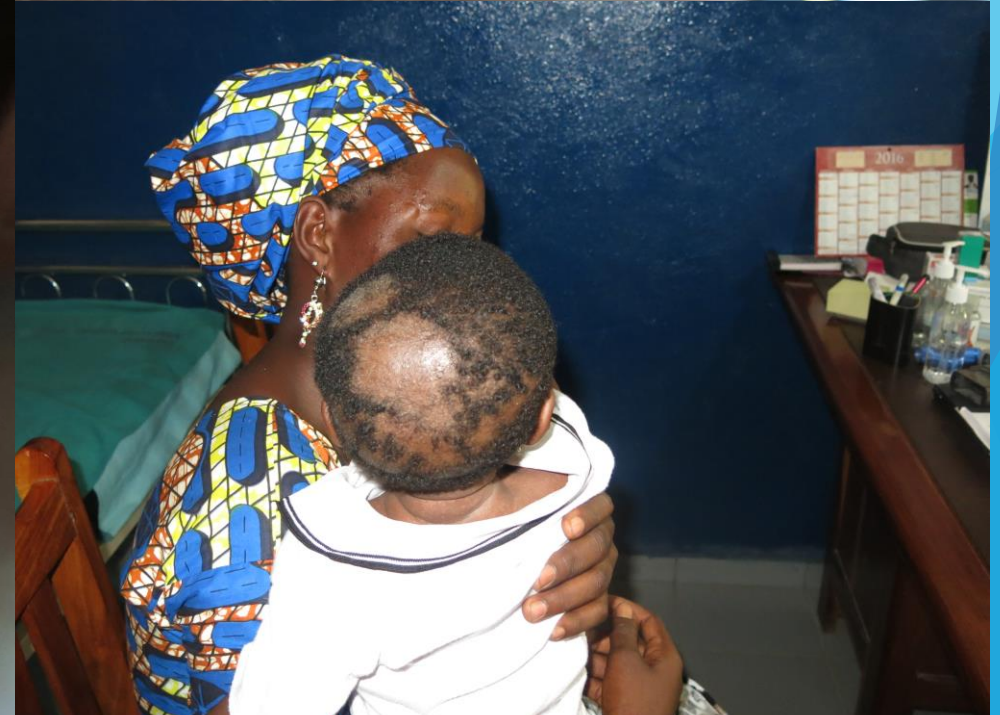

dermatophytie



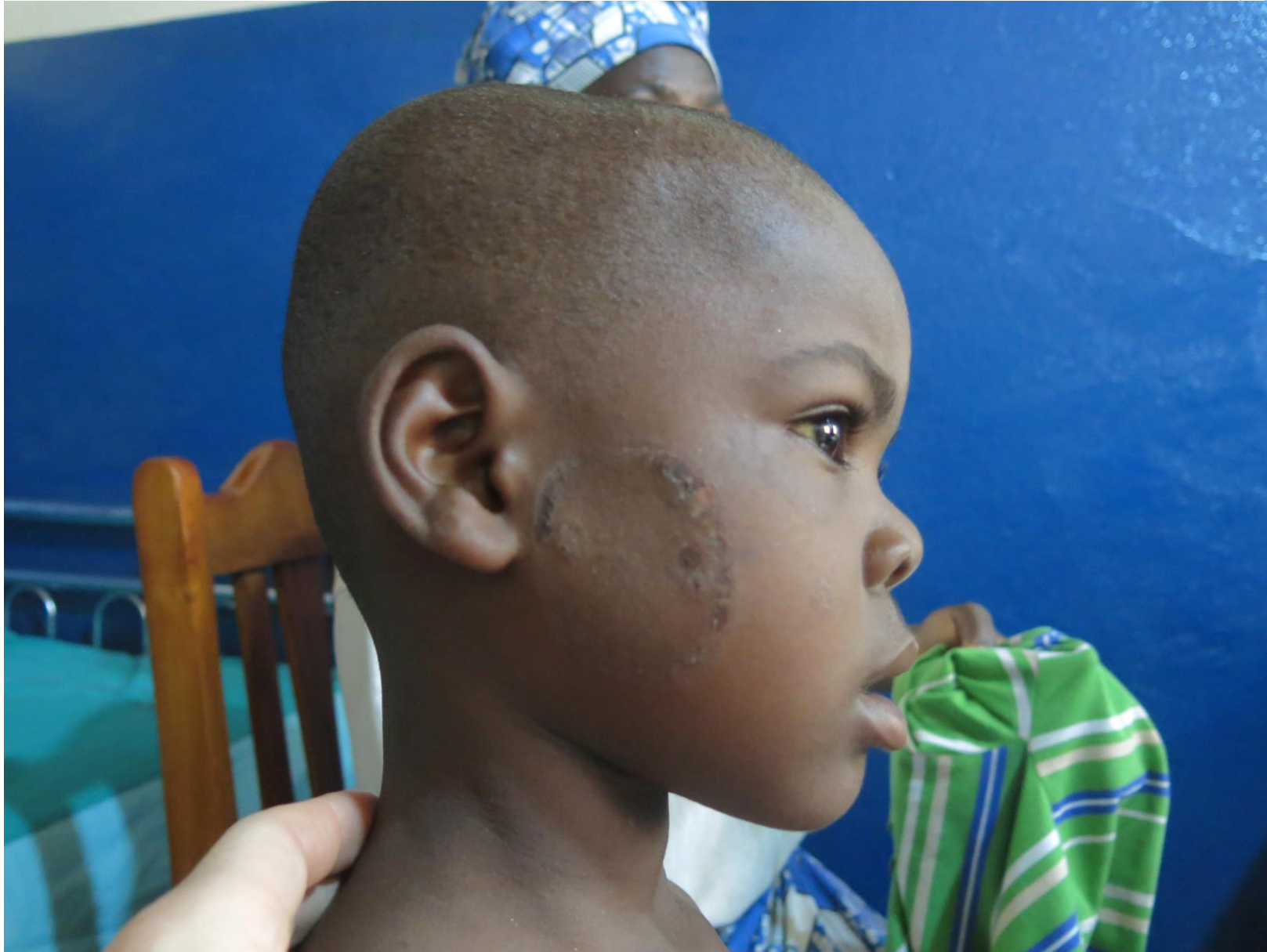

Lésion de grattage impétiginisée



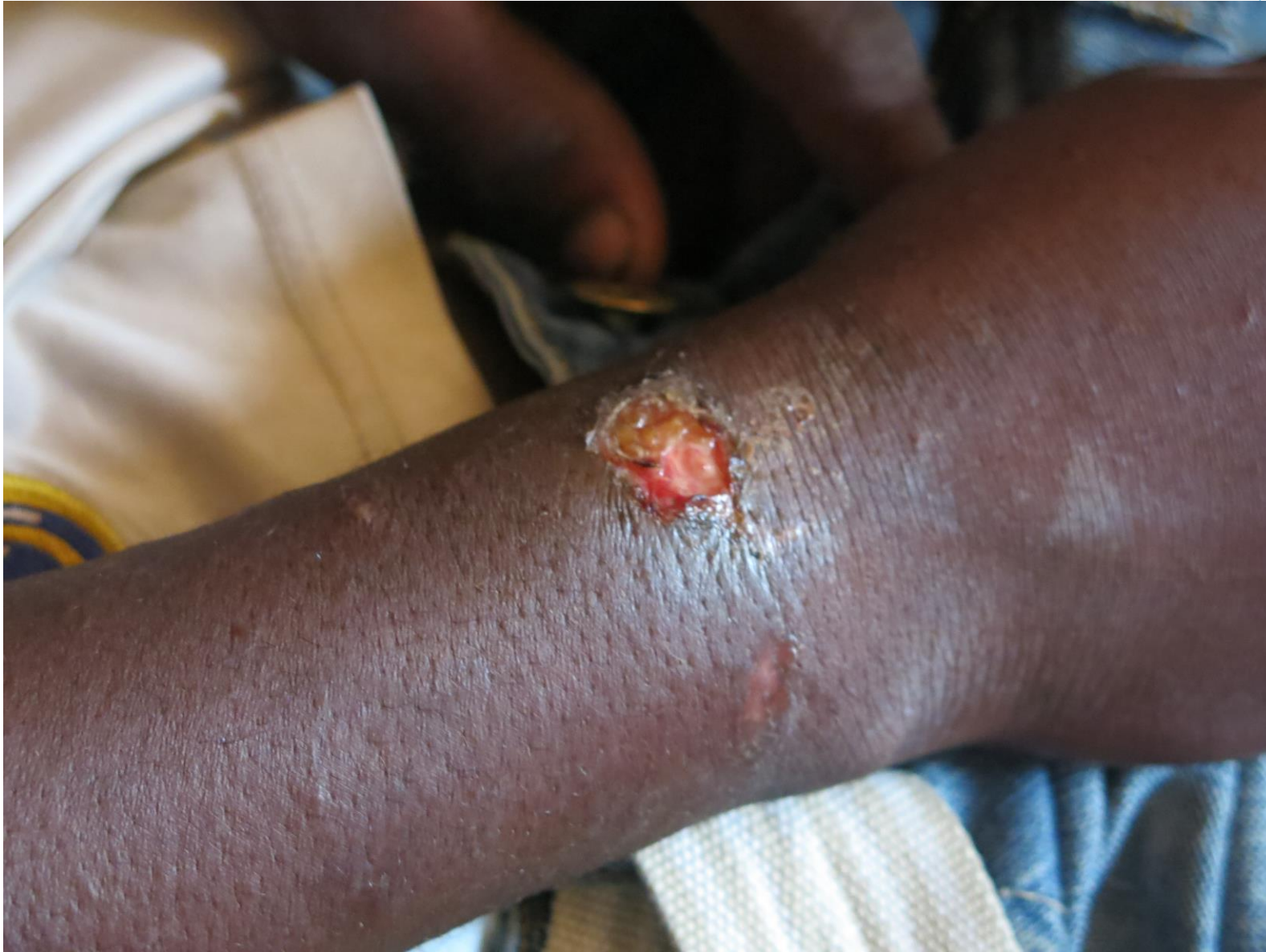

Impétigo



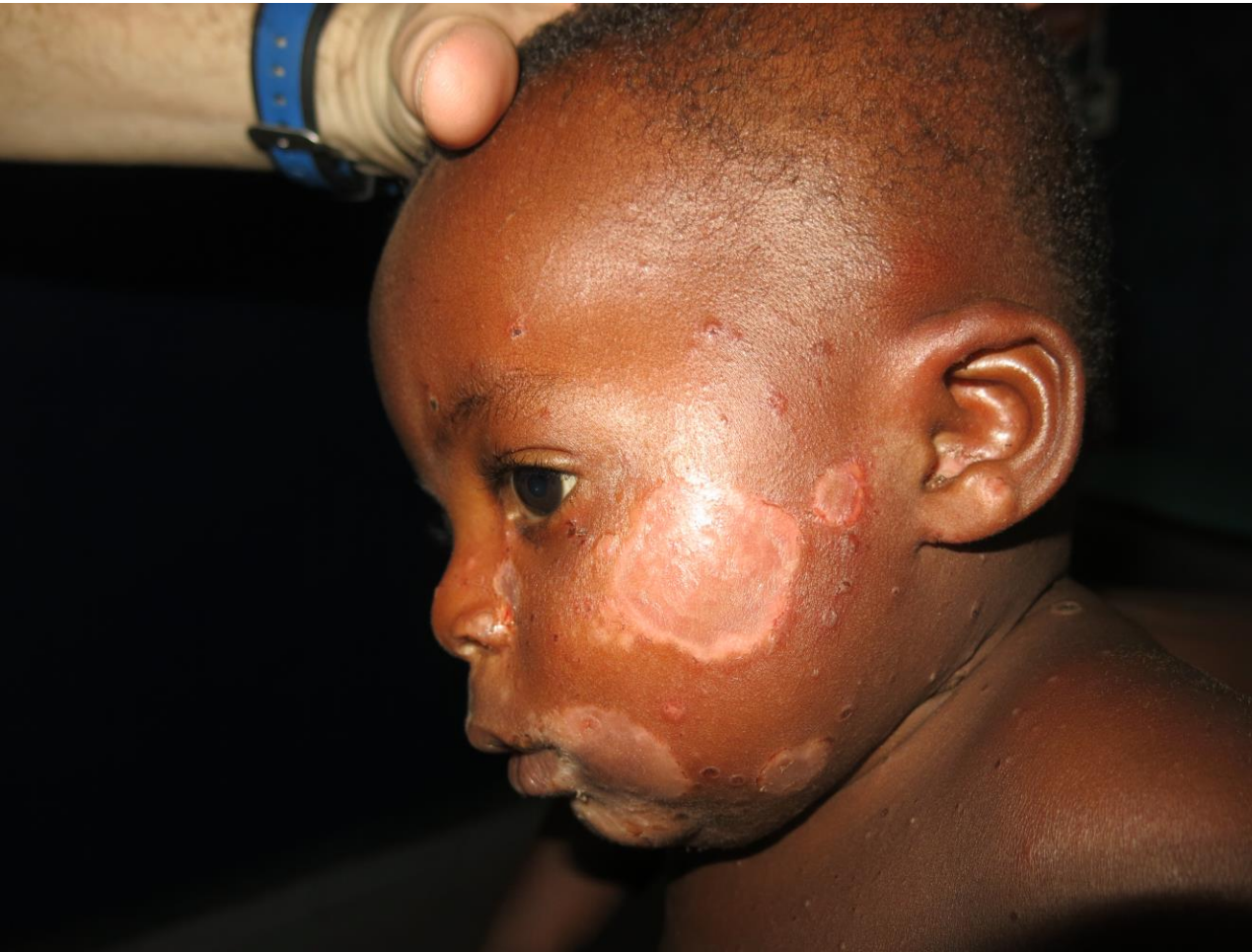

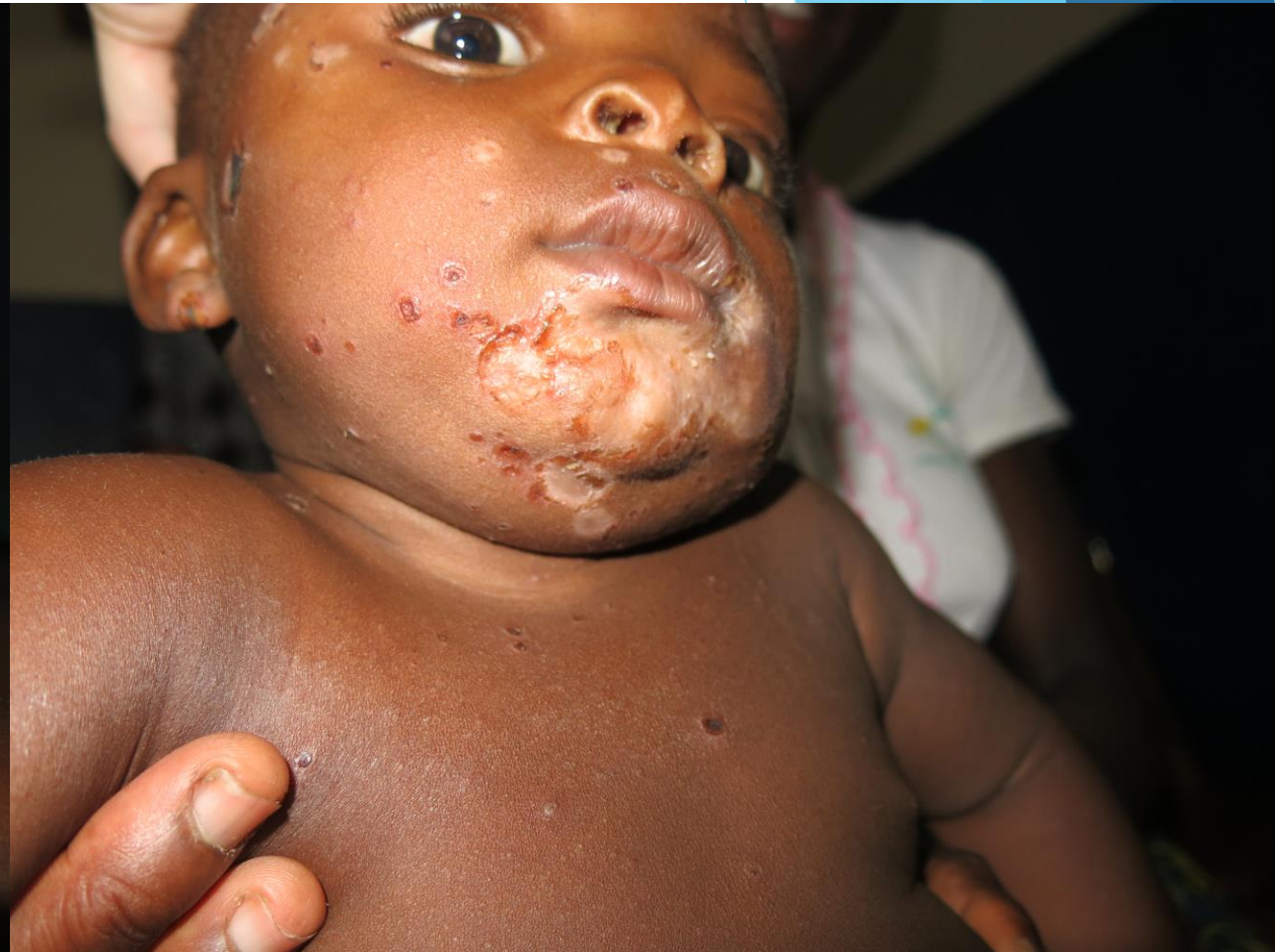

Impétigo



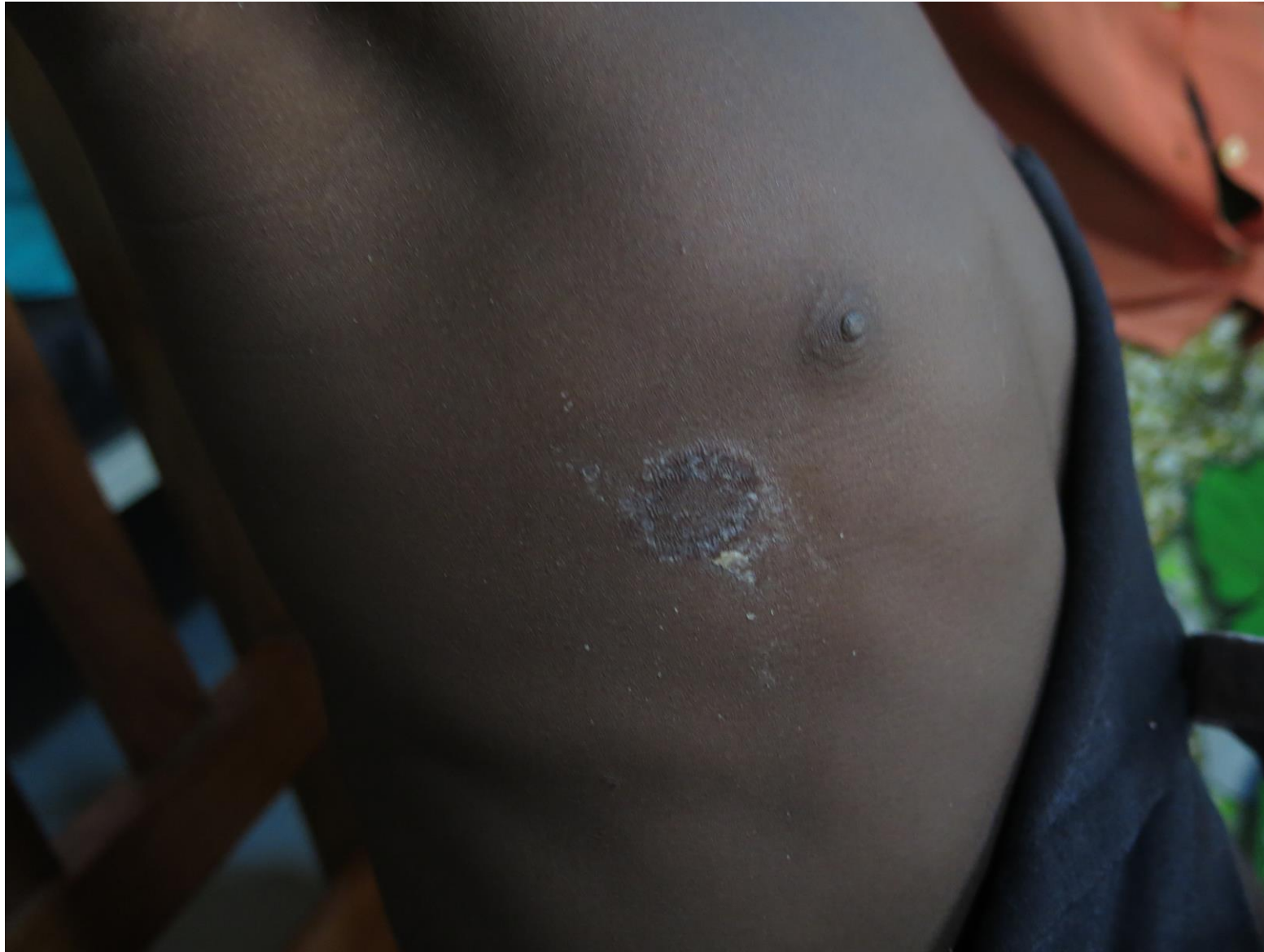

Travail en équipe avec la sœur Marie-Odile pour exérèse de condylomes chez une femme enceinte...



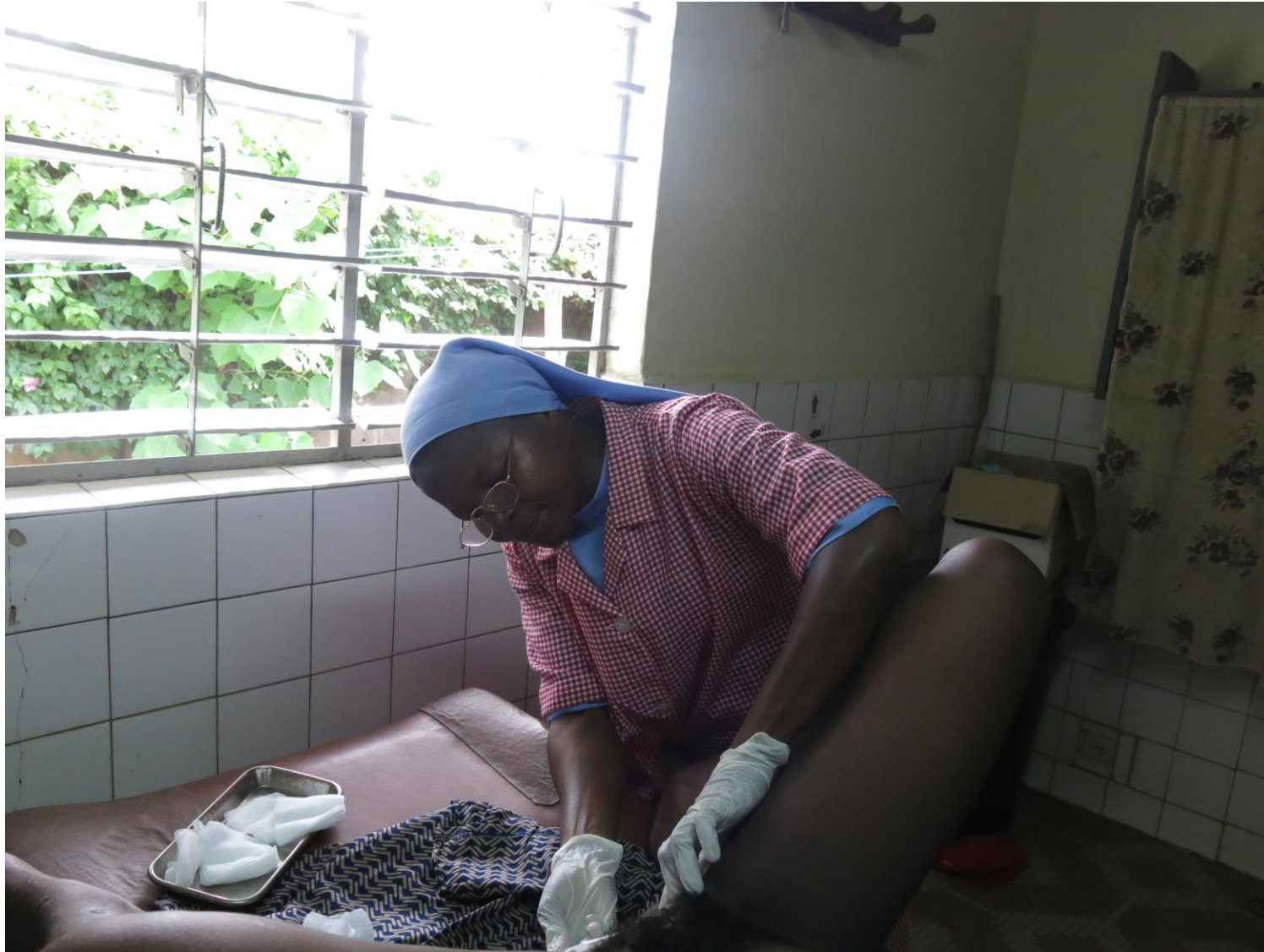

Utilisation du dermojet



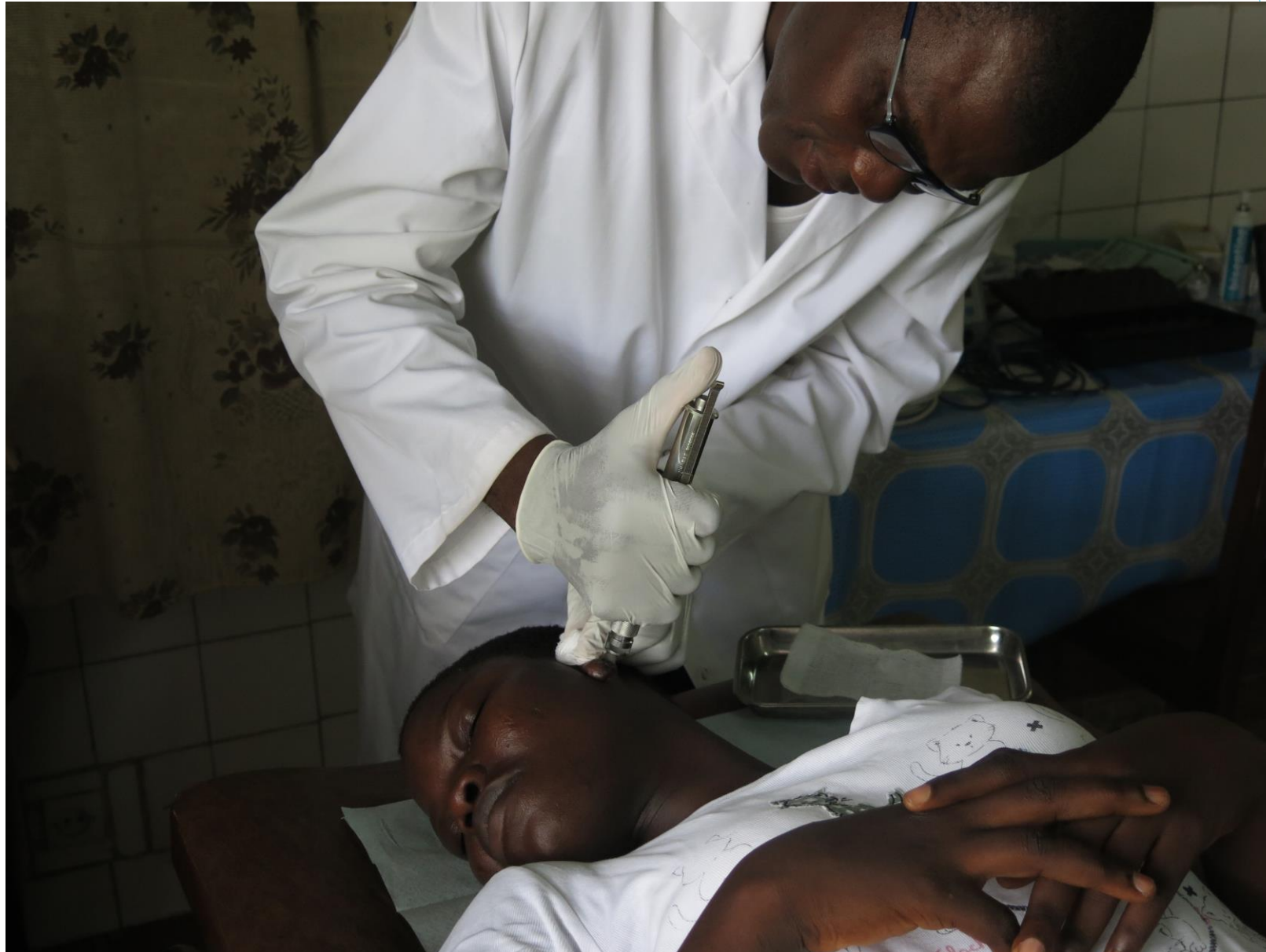

Molluscum contagiosum



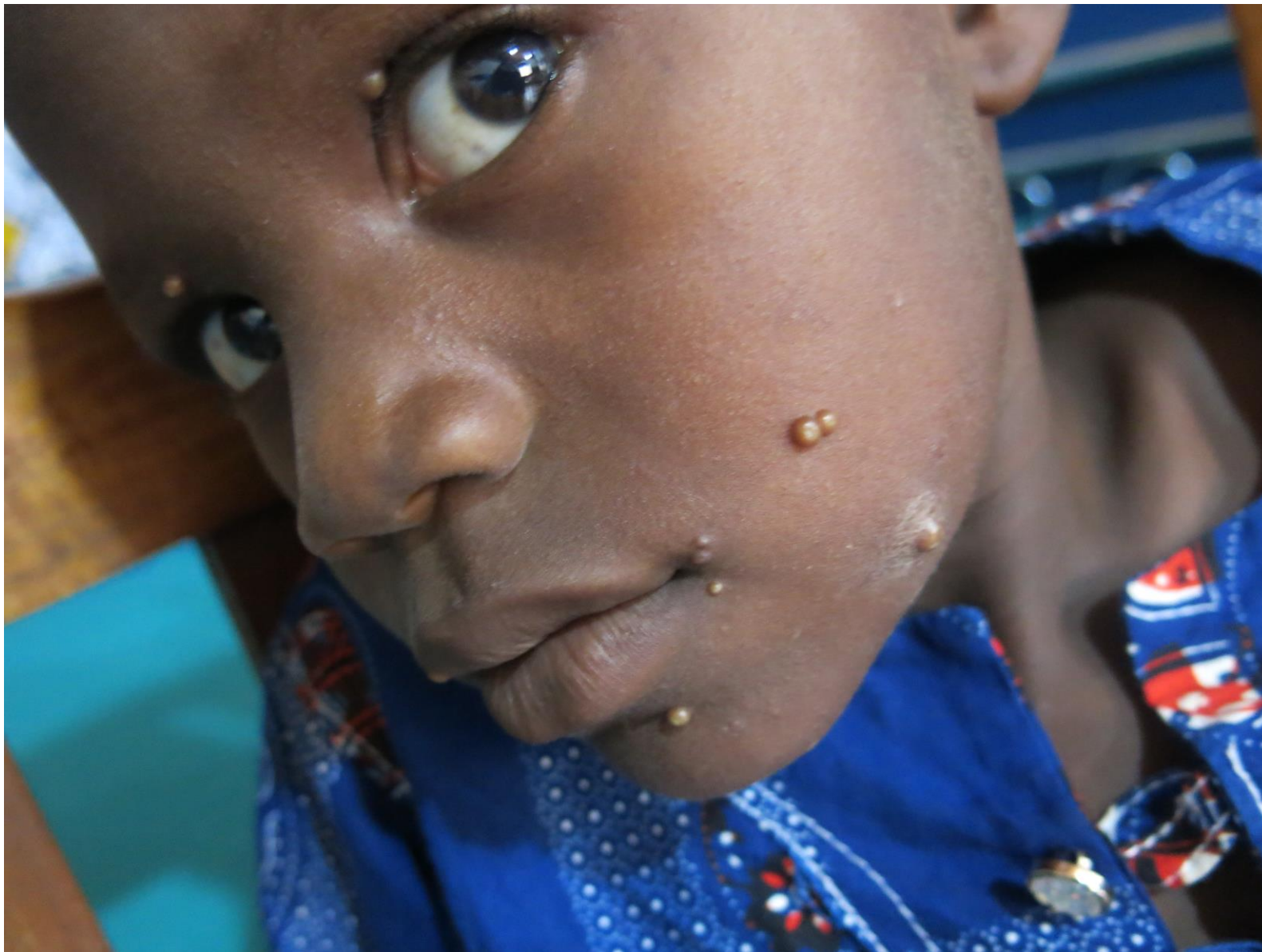

Suivi d'ulcère dans un tableau de lymphoedeme avec une anémie grave inexpliquée



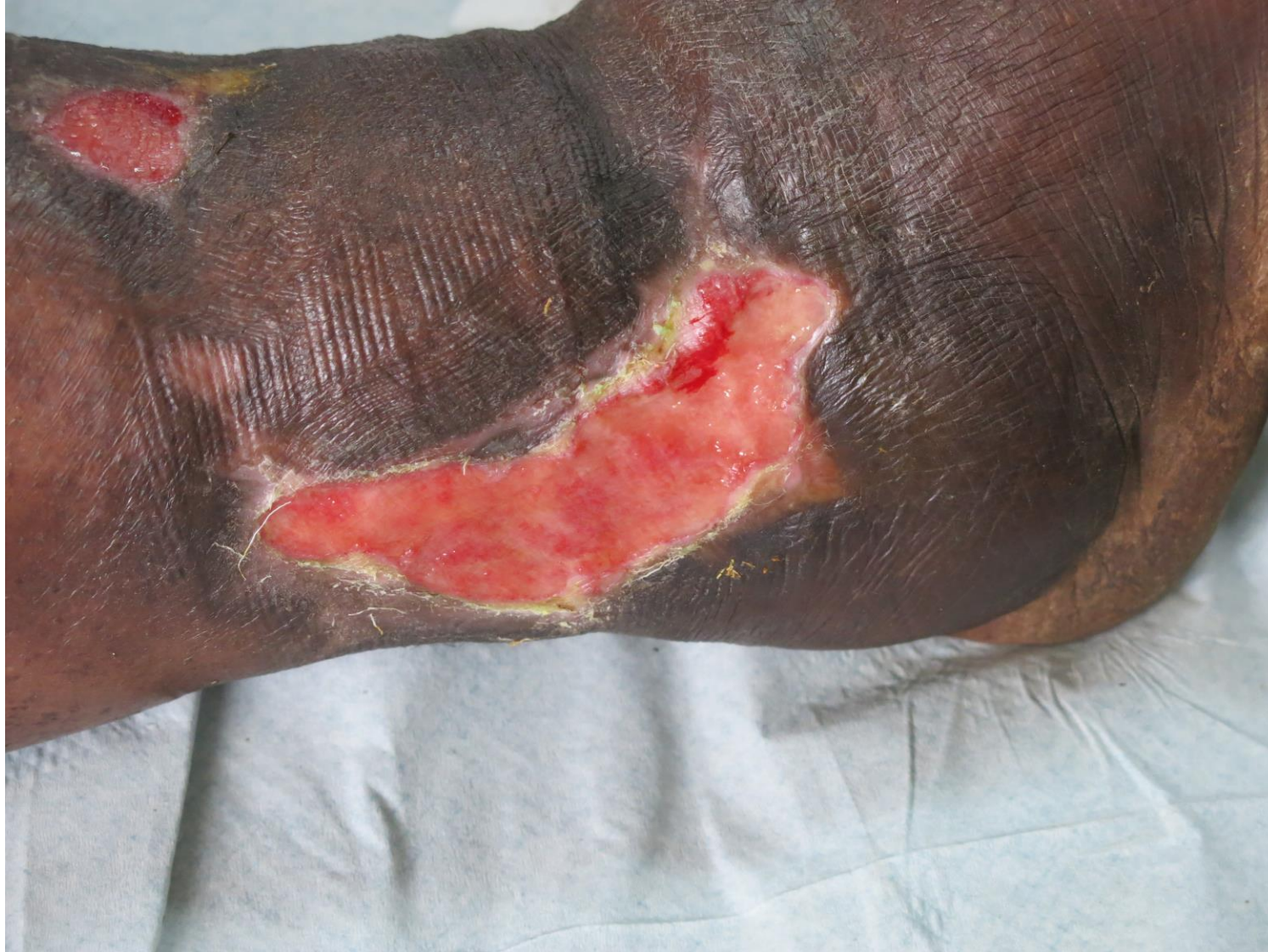

Miliaire sudorale chez un nouveau né (8 jours)



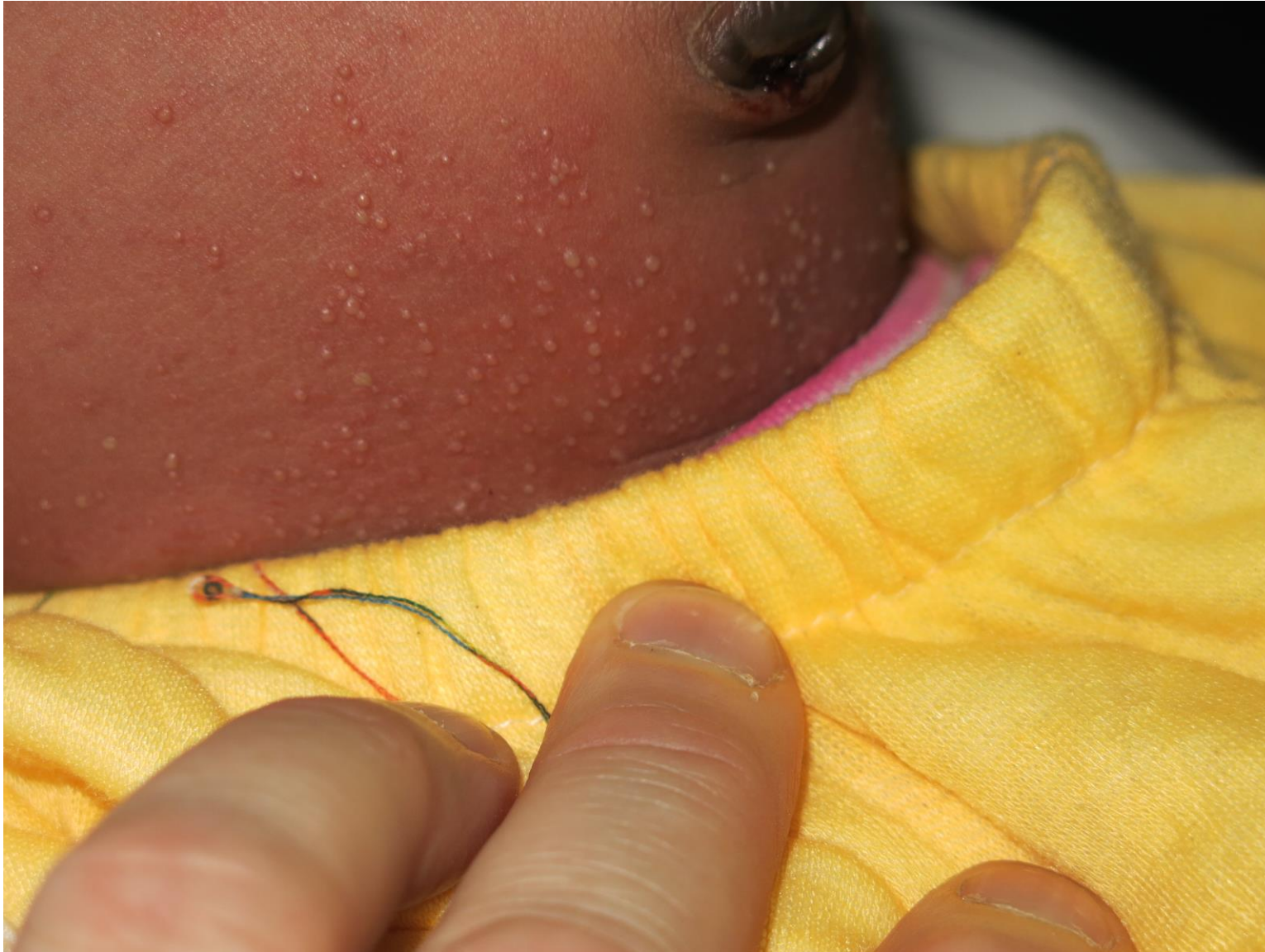

Ictère conjonctival franc (Padudisme sévère)



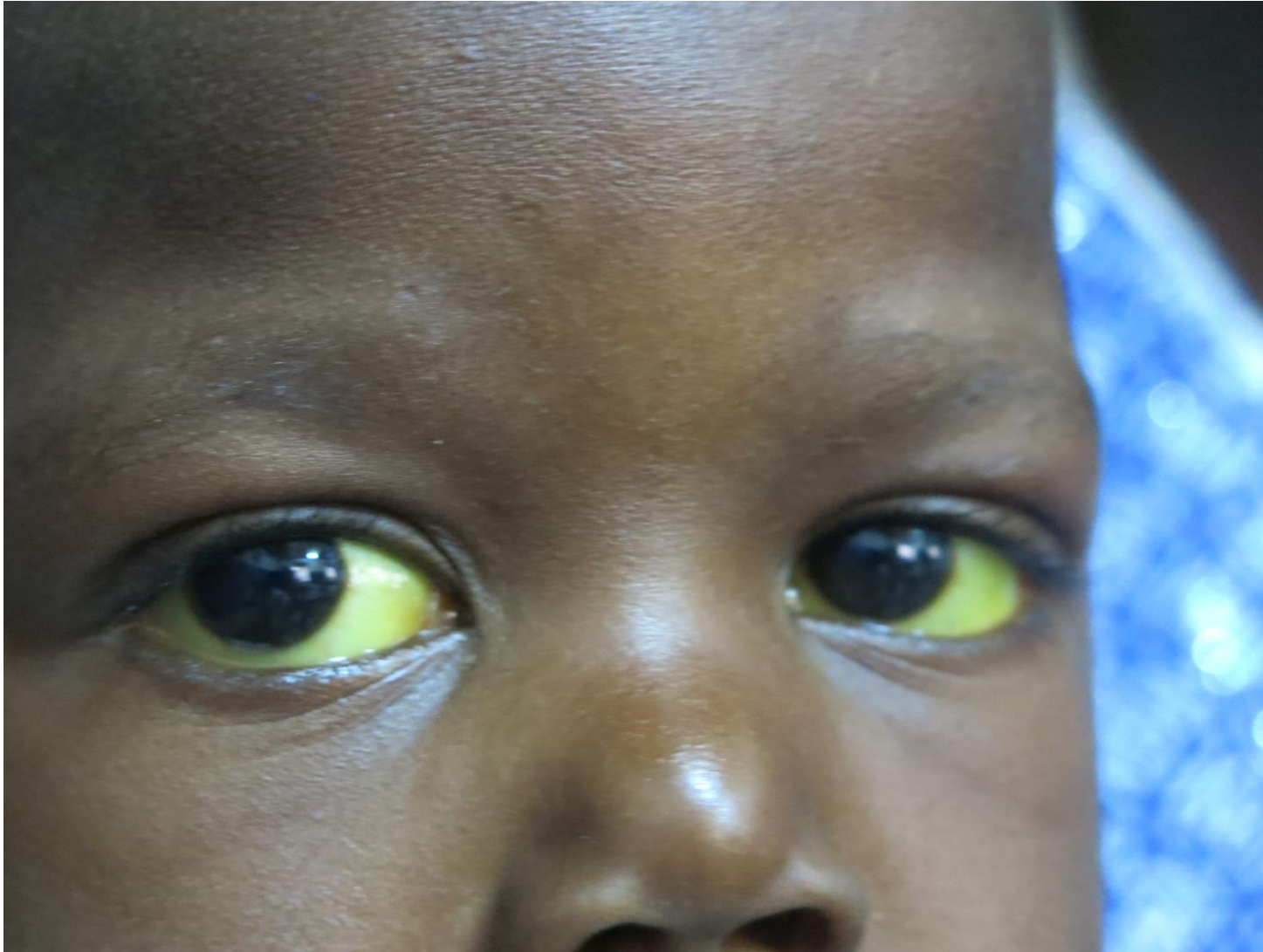

Dermatophytie très profuse



